



**Universidad del sureste
Medicina humana**



**Trabajo:
Cuadro comparativo
Mapa conceptual SCA
EKG**

**Nombre del alumno:
Monjaras Hidalgo Hugo de Jesus**

**Grado y Grupo
7 "A"**

**Materia
Clínicas Médicas Complementarias
Docente:
Dr. Márquez Anzueto Luis Fernando**

Síndrome coronario agudo

Se produce cuando el flujo de las arterias se reduce, lo que produce una disminución de O₂



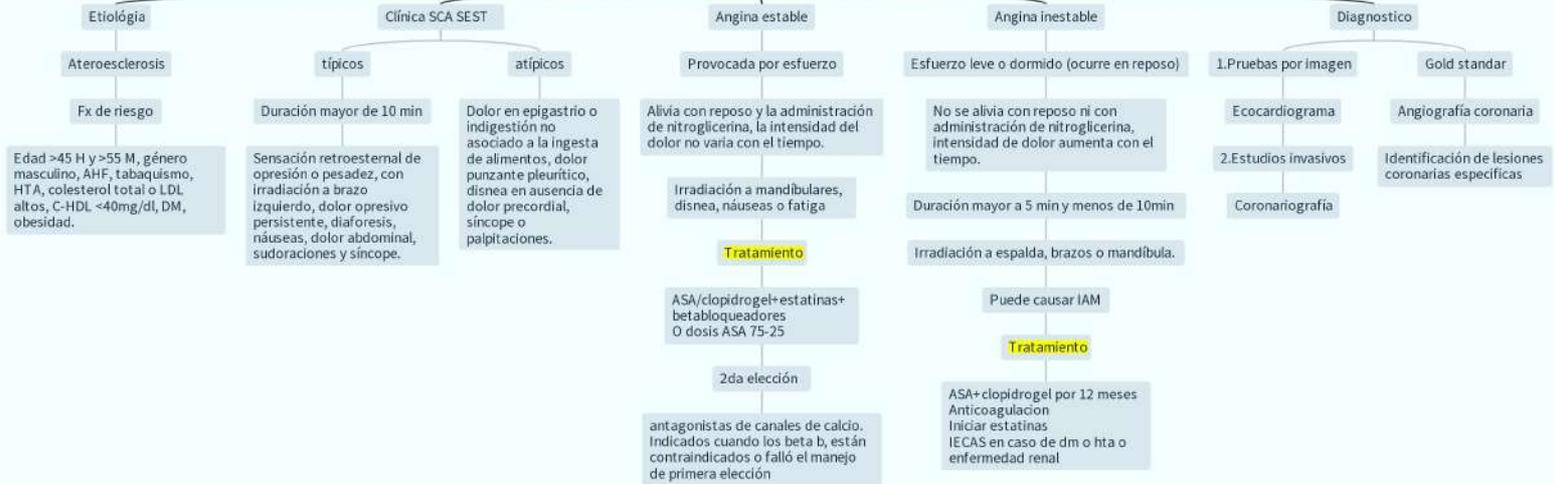

EKG



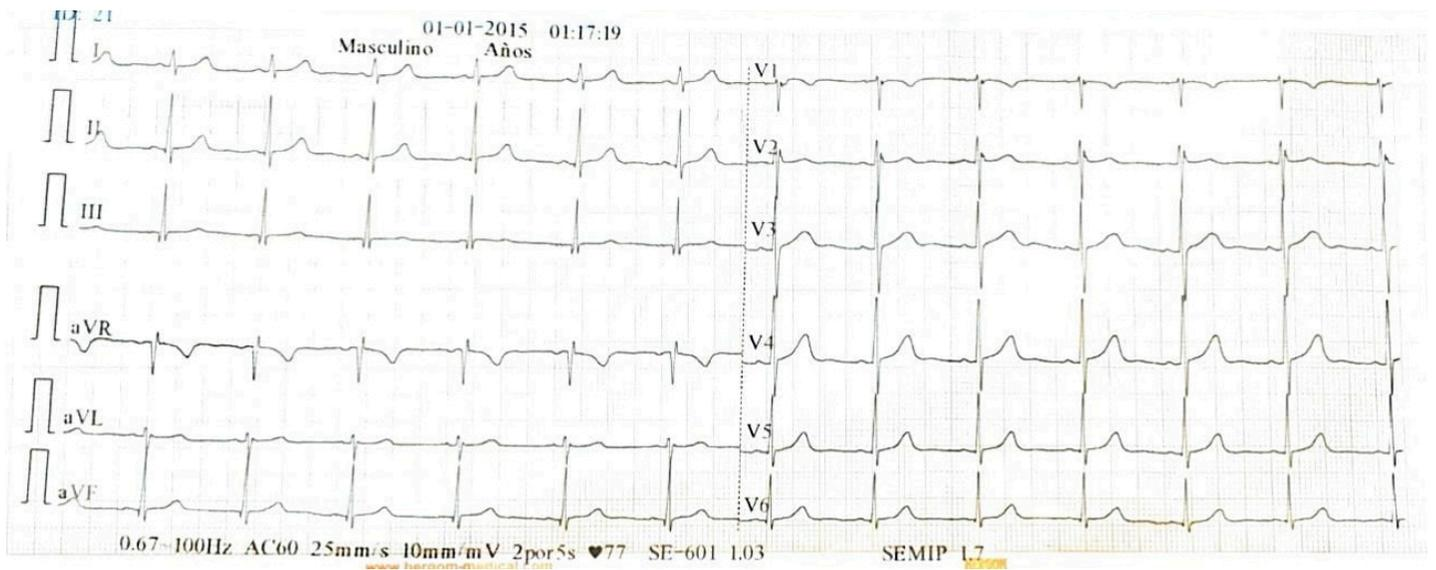

Hugo Hidalgo
21 años
Masculino
Calibre: 25mm/s 10mm/mv
Ritmo: sinusal
Onda P: presente, precede todos los QRS
AVR: Negativo
AVF: Positivo
AVL: Positivo
FC: 83 lpm
Eje eléctrico: Normal