



Mapa conceptual

Alexa Avendaño Trujillo

Síndromes coronarios

7 "A"

Clínica médicas complementarias

Dr. Luis Fernando Márquez Anzueto

Comitán de Domínguez Chiapas

09 de marzo 2025

SÍNDROMES CORONARIOS

IAM con ST elevado



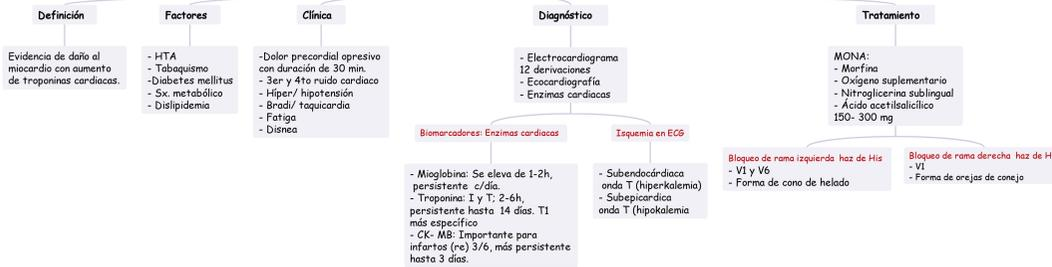

Angina de pecho





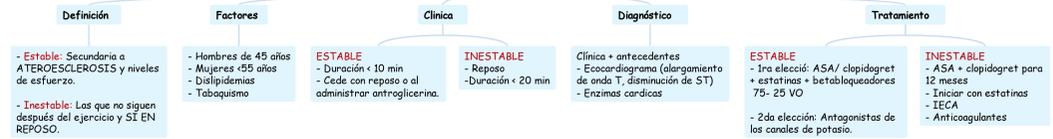

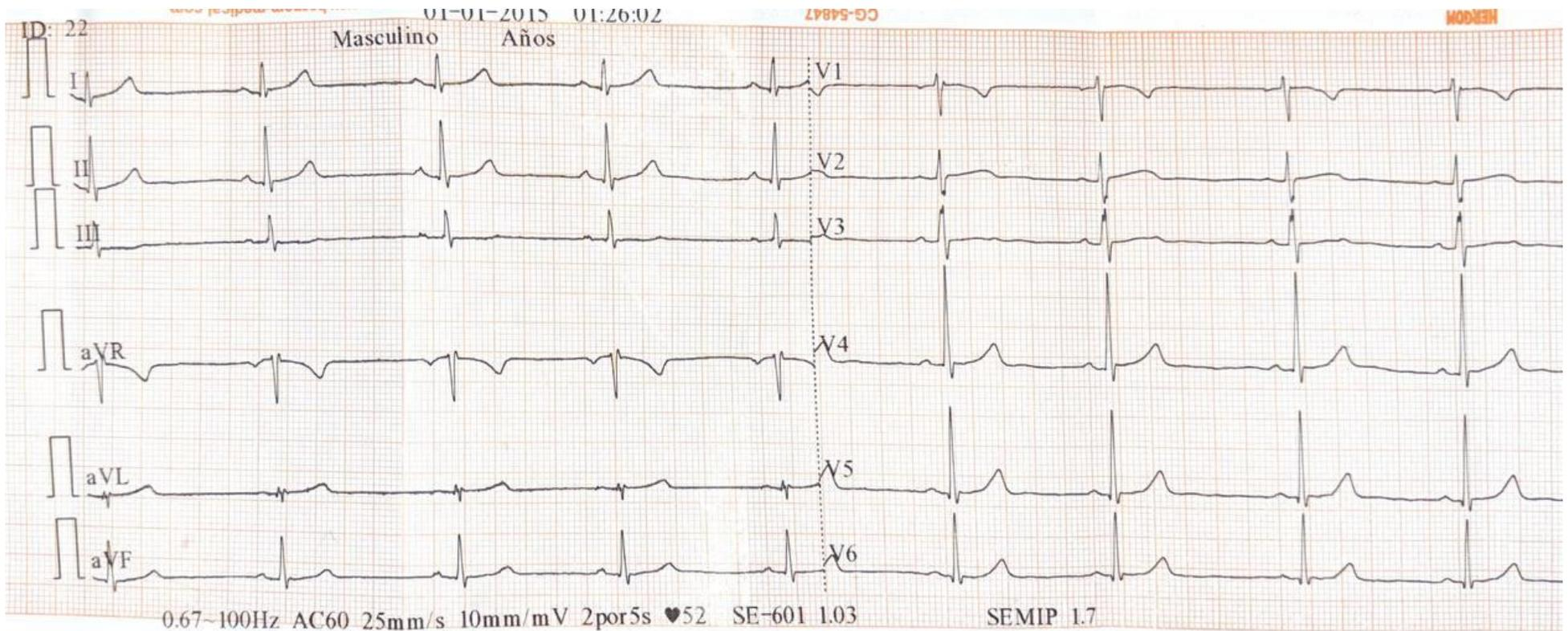

Alexa Avendaño

21 años

Femenino

Calibre: 25 mm/s 10 mm/mV

aVR: Negativo

Ritmo: Sinusual

aVF: Positivo

Onda P: Presente

aVL: Negativo

FC: 50 lpm

Eje: Normal