



Mi Universidad

Nombre del alumno: Karen Lizeth Nájera Carpio

Nombre del profesor: Dr. Karla Sofia Gutierrez

Nombre del trabajo: Caput y cefaloematoma

Materia: Pediatría

Grado: 6°

Grupo: D

Comitán de Domínguez Chiapas a 4 de marzo de 2025

Caput=

Causa

- Por presión de líquido amniótico, por el parto

Apariencia

Hinchazón suave y redonda que puede ser color rosado o azulado.

Duración

Desaparece en pocos días después del nacimiento

- No respeta suturas
- Mal definido
- Piel eritema o equimosis
- Resolución 48-72 hr

CAPUT SUCCEDANEUM



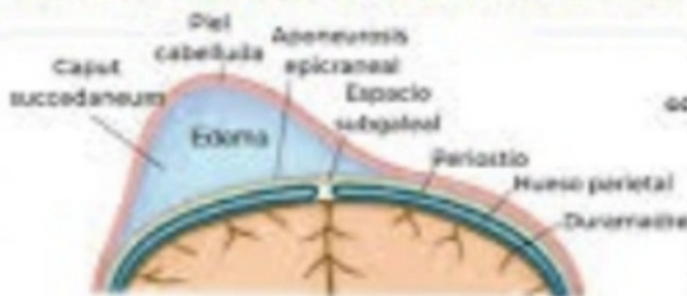

Cefaloematoma

Causa

Por la ruptura de vasos sanguíneos

Apariencia

Hinchazón firme y redondeada de color azul o morado.

Duración

Puede tardar varias semanas en lograr desaparecer.

- Respeta suturas
- Piel sin cambios
- Resolución espontánea

CEFALOHEMATOMA

