

ENFERMEDAD TROFOBlastica GESTACIONAL (EGT)

Ricardo Alonso Guillen Narváez
Ginecología y obstetricia
6to A

Dra. Arely Alejandra Aguilar Velasco

PASIÓN POR EDUCAR

COMITAN DE DOMINGUEZ CHIAPAS A 29 de JUNIO DE 2025

Enfermedad trofoblástica

MOLA HIDATIFORME

ENFERMEDAD TROFOBLÁSTICA GESTACIONAL

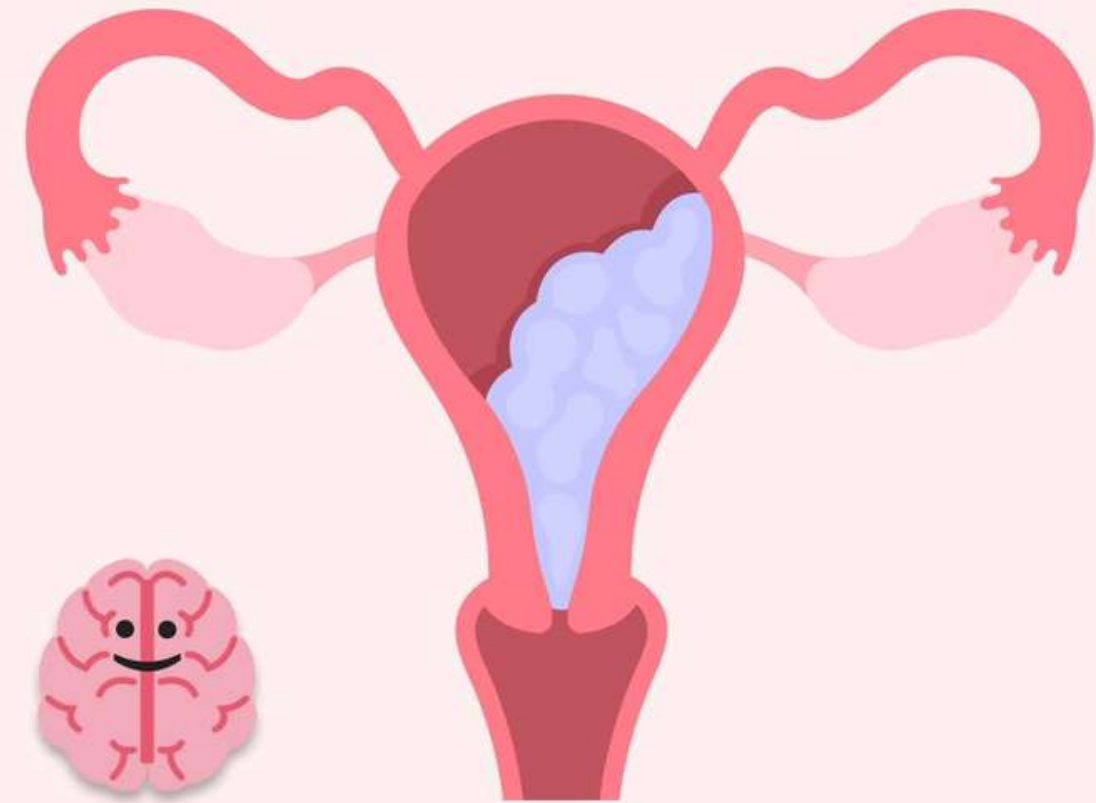

Ricardo Alonso Guillen Narvaez



ÍNDICE

Definición	01
Clasificación	02
Epidemiología	03
Factores de riesgo	04
Fisiopatología	05
Cuadro clínico	06
Diagnóstico	07
Tratamiento	08
Criterios de referencia	09





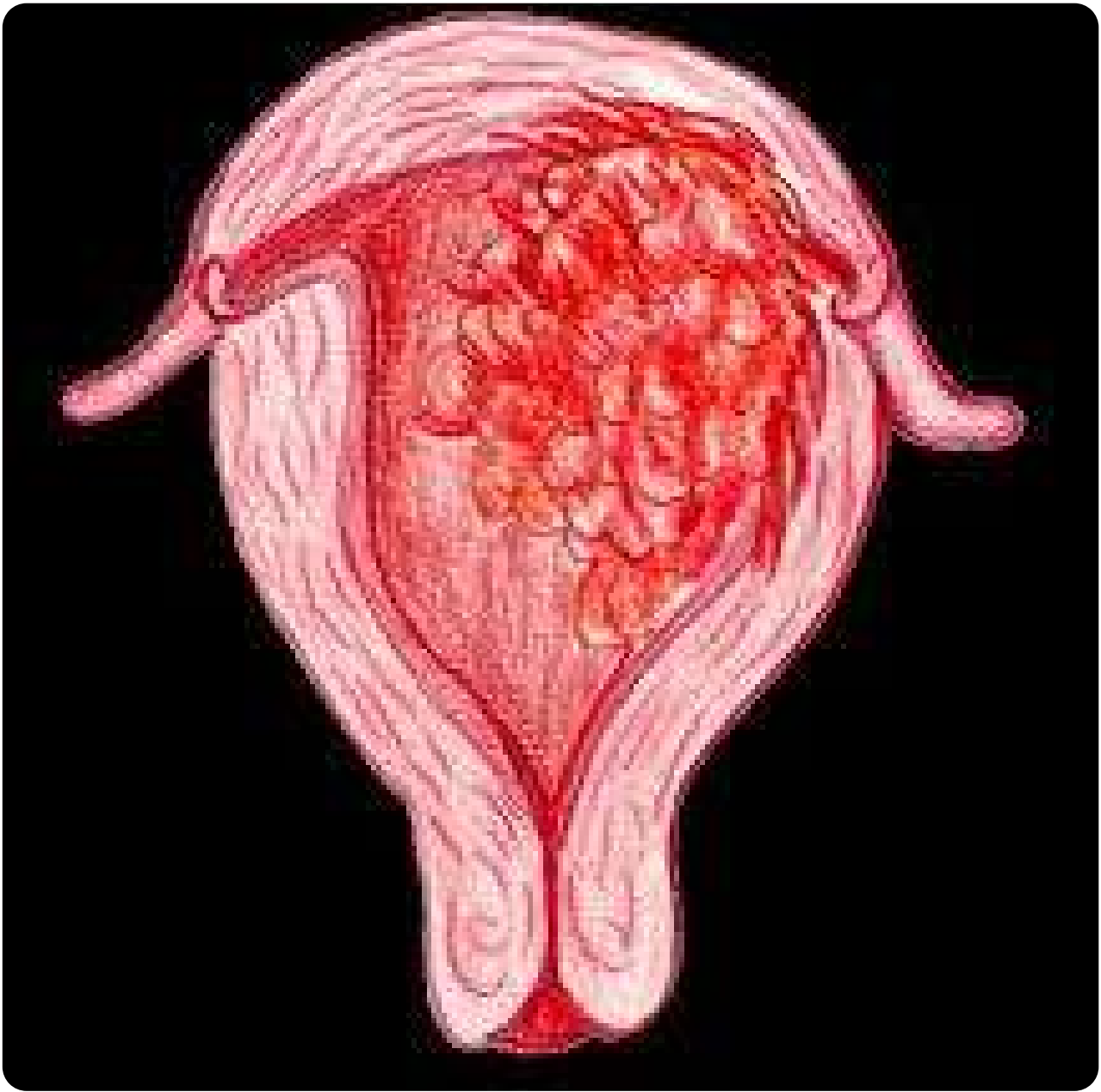

DEFINICIÓN

Coriocarcinoma

Tumor maligno del epitelio trofoblástico. Está compuesto por sincitio y citotrofoblasto anaplásico y células gigantes multinucleadas, que invade y puede dar metástasis a sitios distantes.



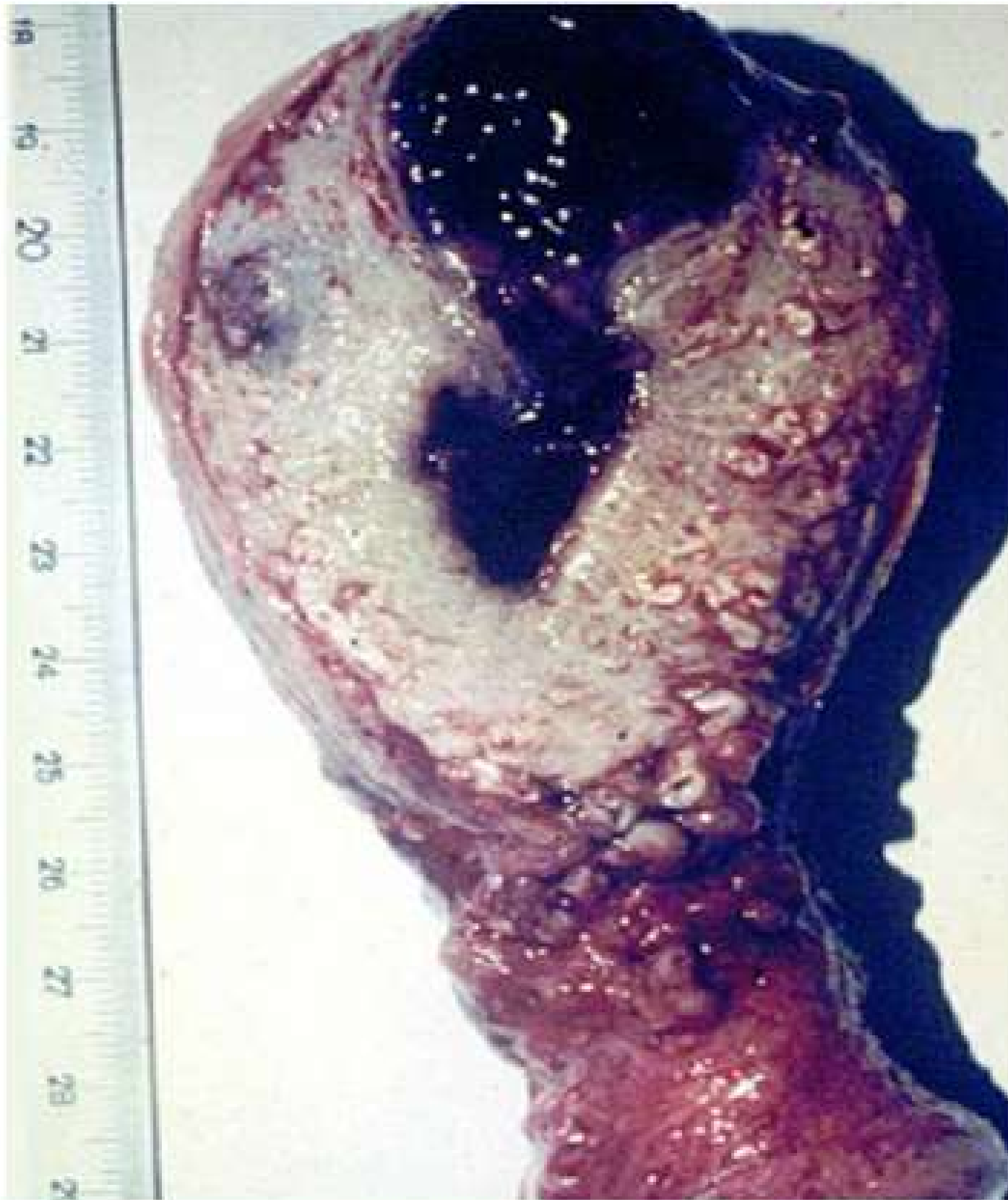

DEFINICIÓN

Mola completa

- Ausencia de tejido embrionario o fetal. Degeneración hidrópica de vellosidades coriales, hiperplasia trofoblástica difusa con atipia difusa y marcada del trofoblasto en el sitio de la implantación molar.



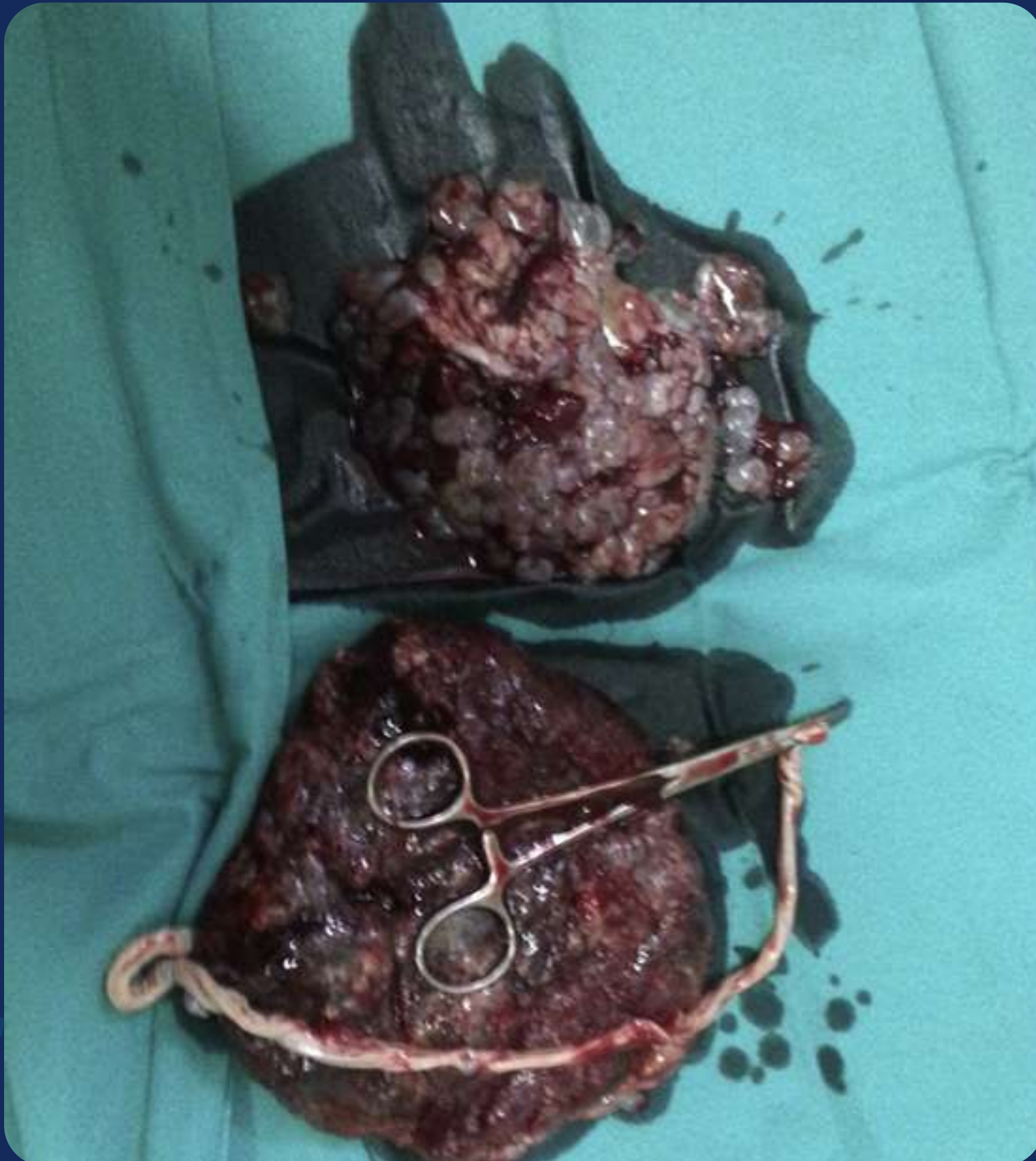

DEFINICIÓN

Mola invasora (corioadenoma destruens)

- Es una lesión localmente invasora, que rara vez da metástasis a distancia, caracterizada por invasión local al miometrio sin involucrar al estroma endometrial.



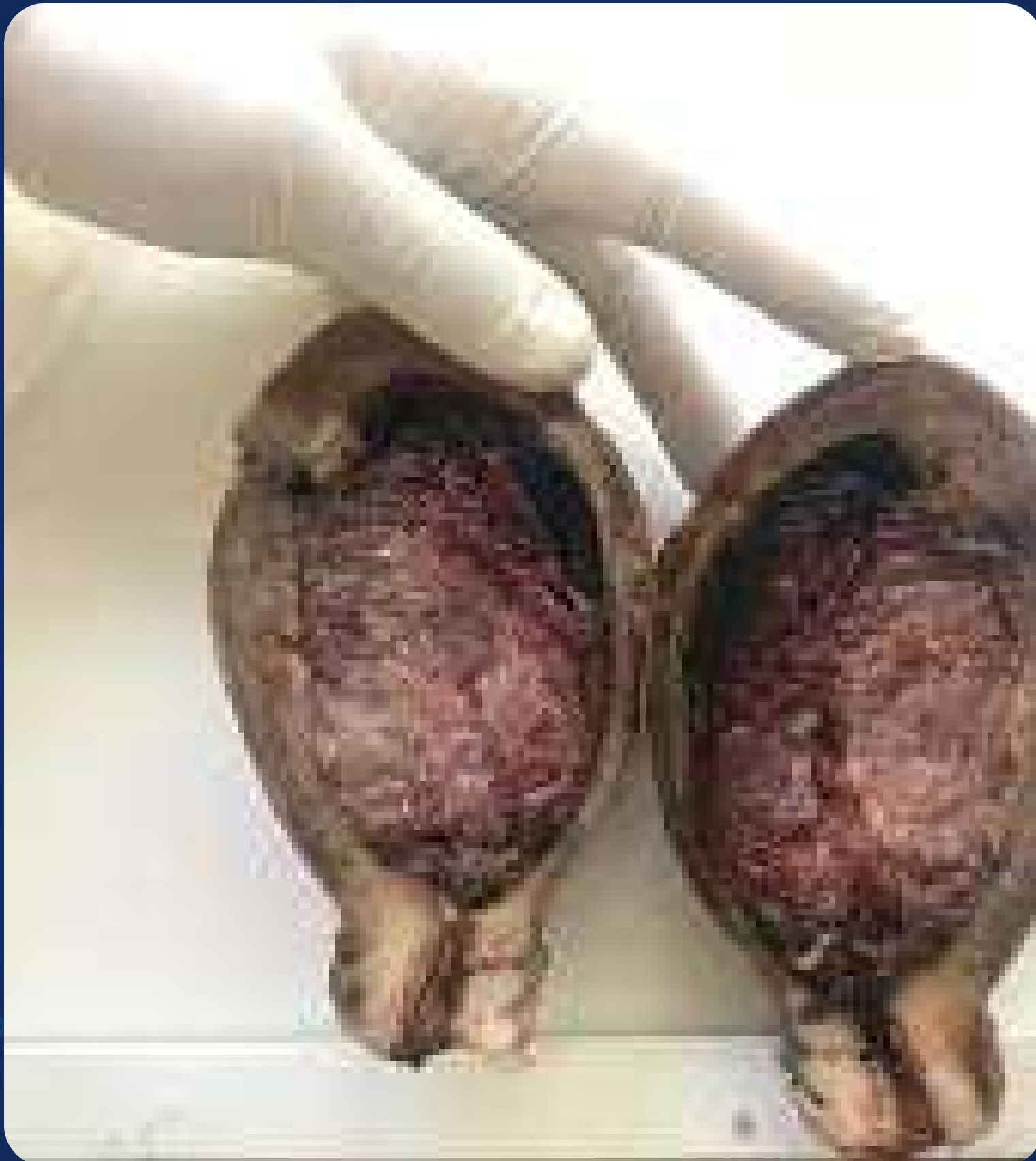

DEFINICIÓN

Mola Parcial

- Presencia de tejido embrionario o fetal. Hiperplasia trofoblástica focal, variabilidad marcada en el tamaño de las vellosidades con importante edema y cavitación, presentando inclusiones prominentes en el estroma trofoblástico de las vellosidades, presentandose ocasionalmente atipia focal y leve del trofoblasto en el sitio de implantación.



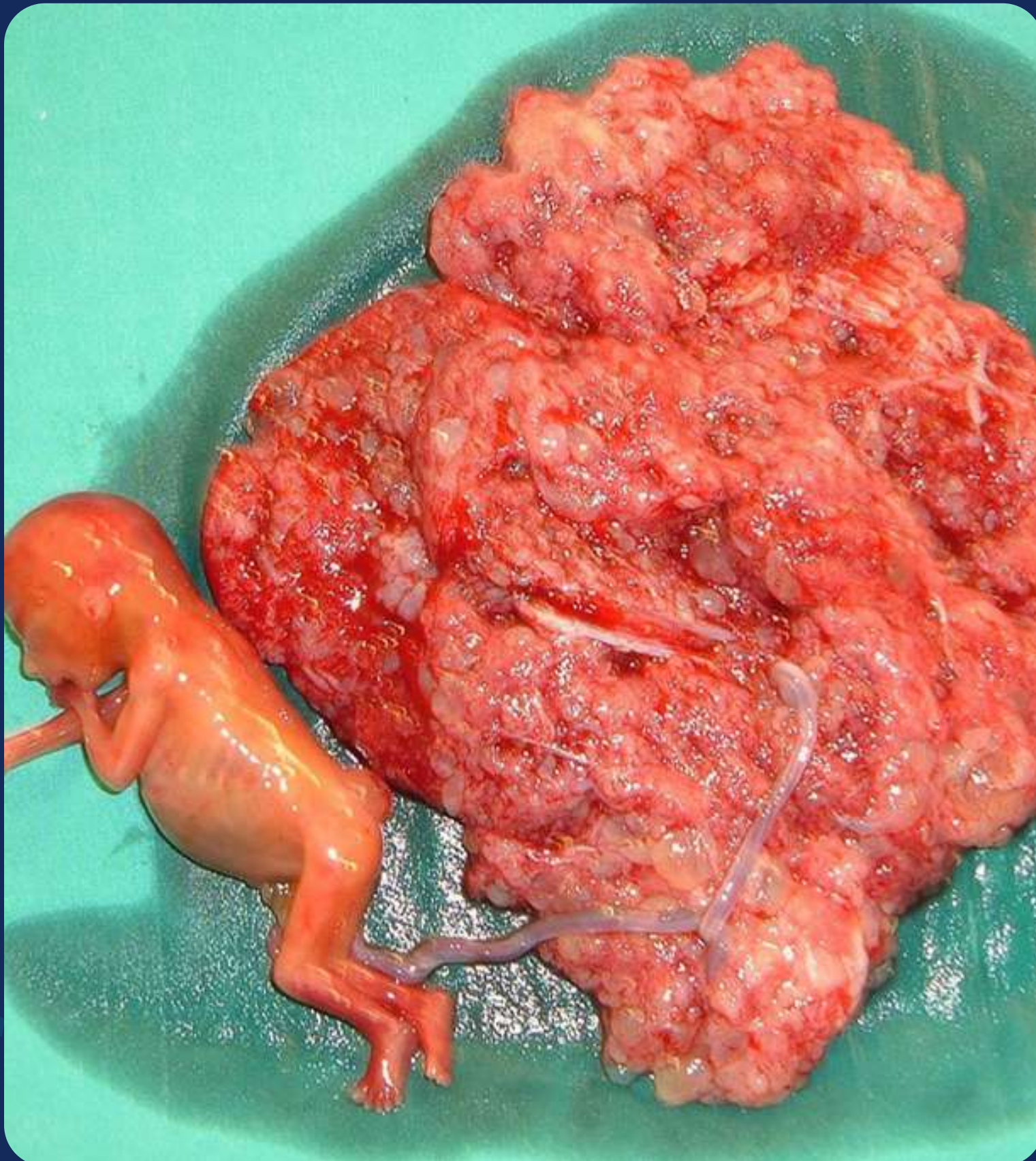

DEFINICIÓN

Tumor del sitio placentario

- Es un tumor extremadamente raro. Se origina en el sitio de implantación de la placenta y deriva de células del trofoblasto intermedio de la placenta, las cuales se identifican por la secreción de lactógeno placentario y pequeñas cantidades de fracción beta de hormona gonadotropina coriónica. No contiene vellosidades coriales.





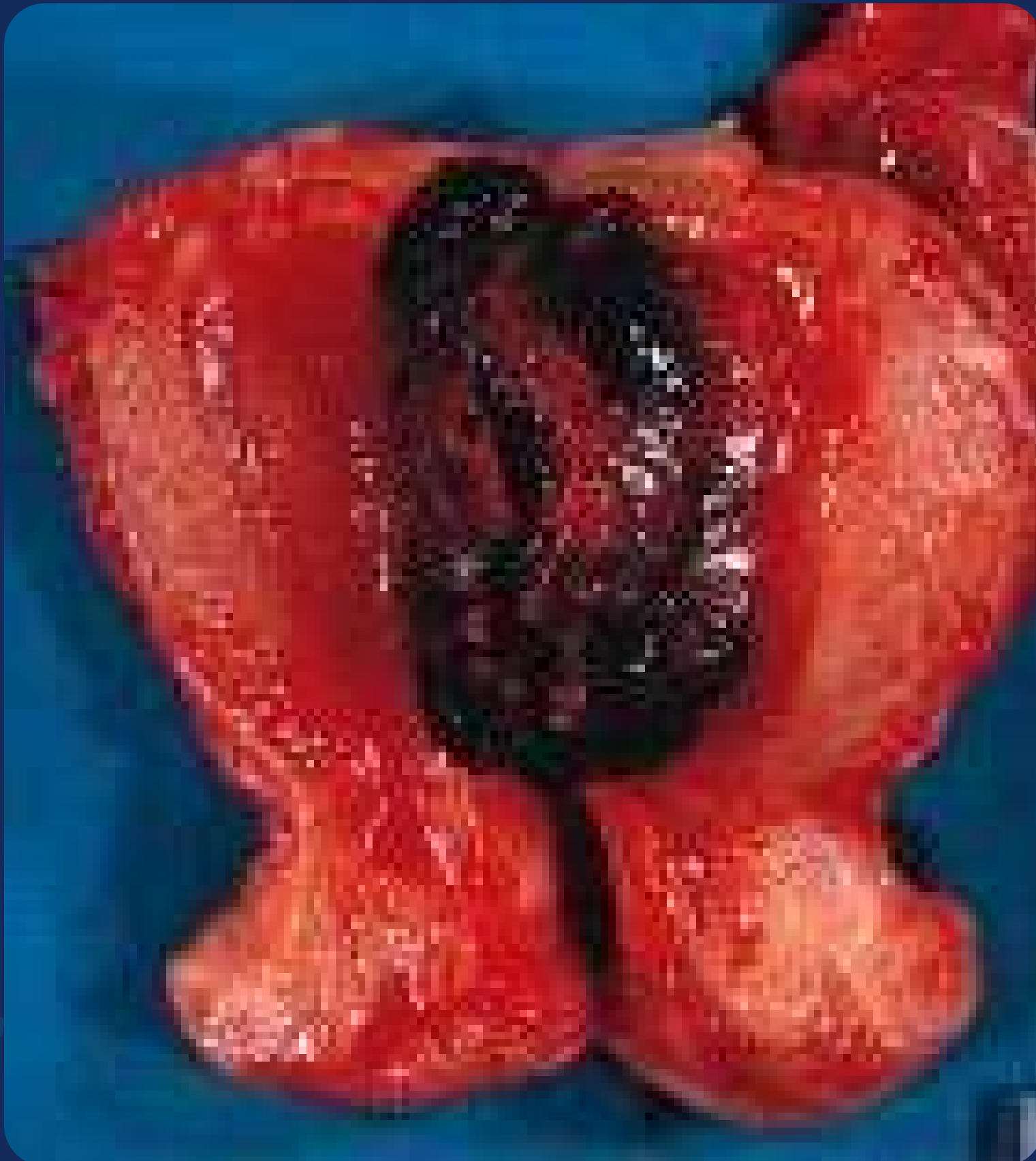

mola hidatiforme	neoplasia trofoblastica hestacional
mola hidatiforme completa	mola invasiva
mola hidatiforme parcial	coriocarcinoma
	tumor del lecho placentario
	tumor trofoblástico epiteliode

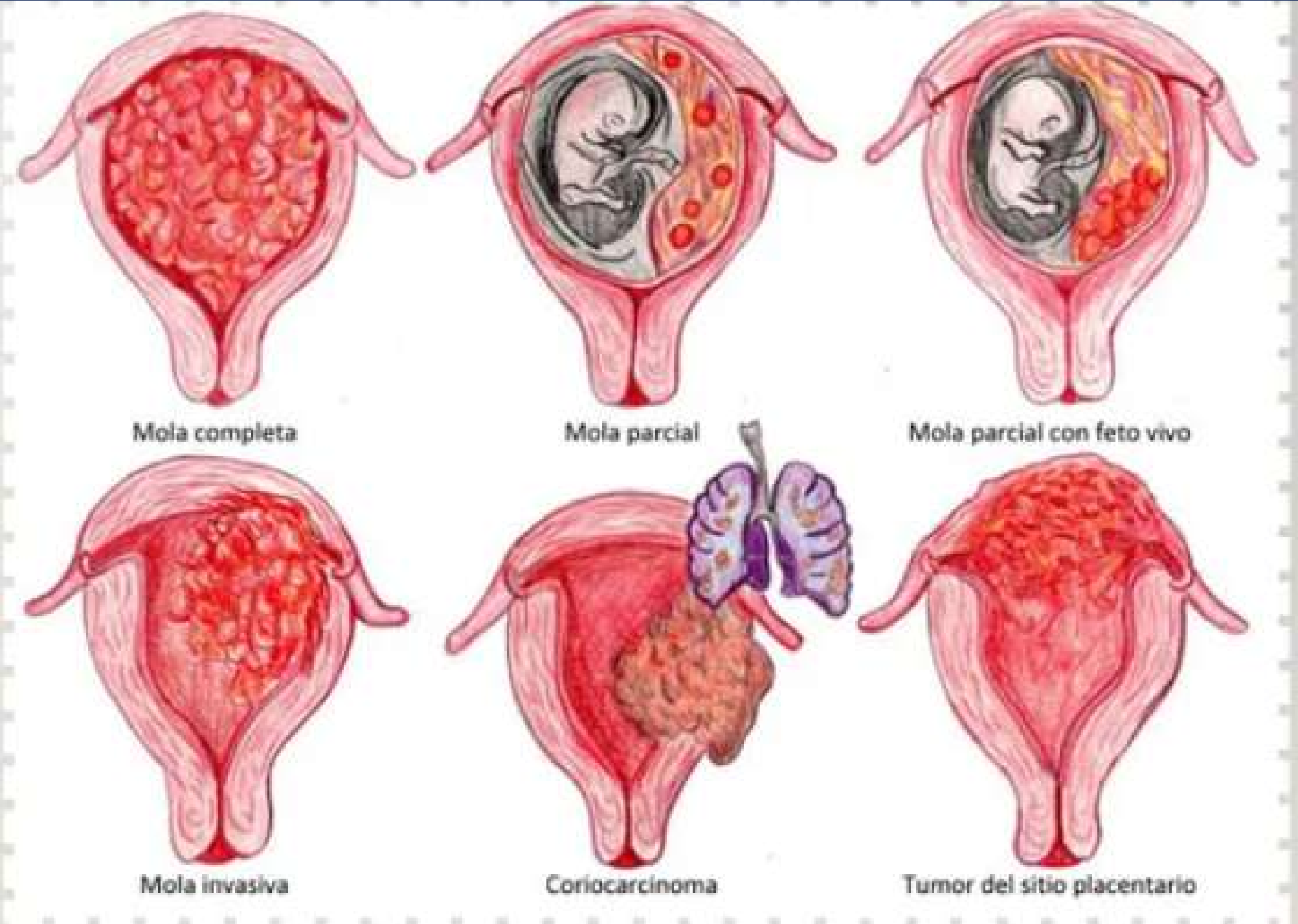

EPIDEMIOLOGIA

**En México es de
2.4 por cada 1000 embarazos.**

**La incidencia de mola invasora ocurre en 1
de cada 40 embarazos molares y en 1 de
cada 150 000 embarazos normales.**

**La ETG se puede presentar posterior a
un embarazo molar, un embarazo normal,
aborto o embarazo ectópico.**



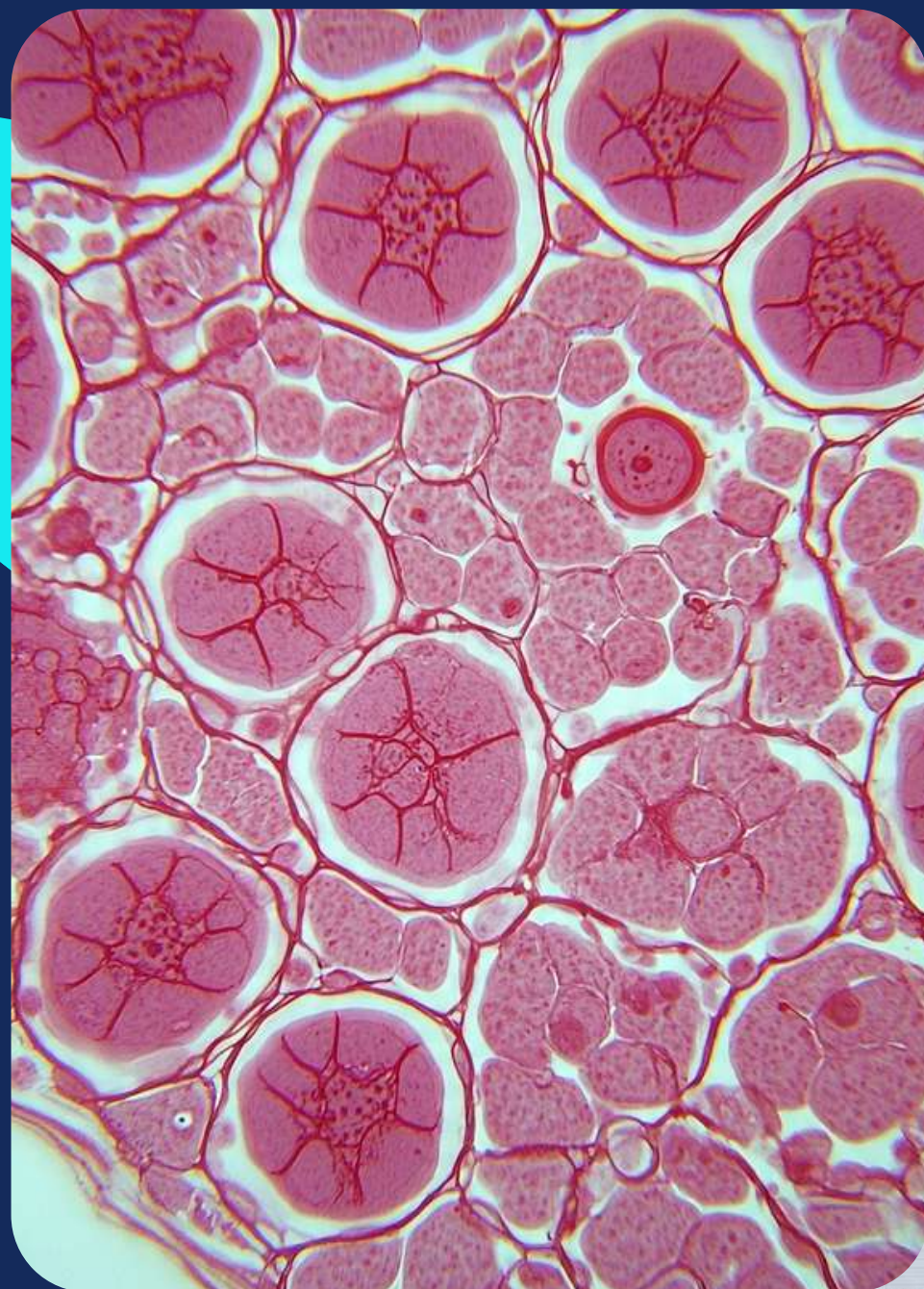

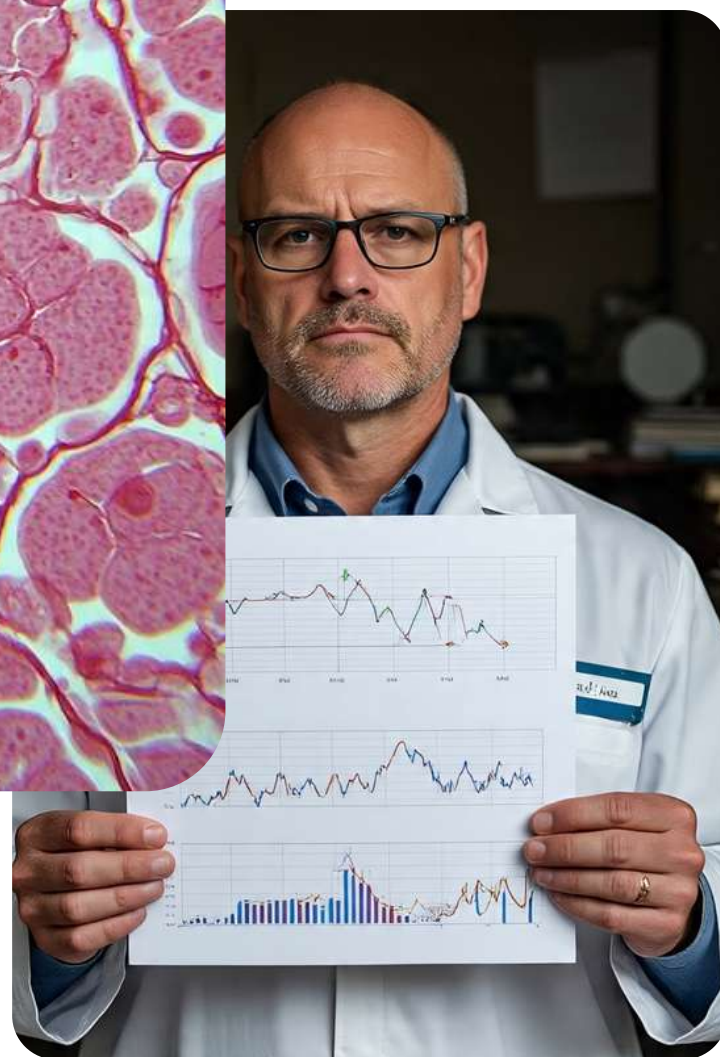

FACTORES DE RIESGO

edad >40 años

Aborto espontaneo previo

**Antecedentes de un embarazo
molar**

Múltiparidad

Factores Genéticos

Uso de anticonceptivos orales

consumo de alcohol y tabaco

**Dieta baja en proteínas y vitaminas
como: Ácido fólico.**



CUADRO CLINICO

- Amenorrea
- Sangrado anormal → Anemia
- ↑ hCG → Hiperemesis gravídica
- Crecimiento anormal del útero
- HTA <20 SDG → Preeclampsia y eclampsia
- no hay FCF – mola completas
- Aborto molar espontáneo – mola parcial
- Hipertiroidismo (Tormenta tiroidea)
- Embolización trofoblástica → Disnea

COMPLICACIONES



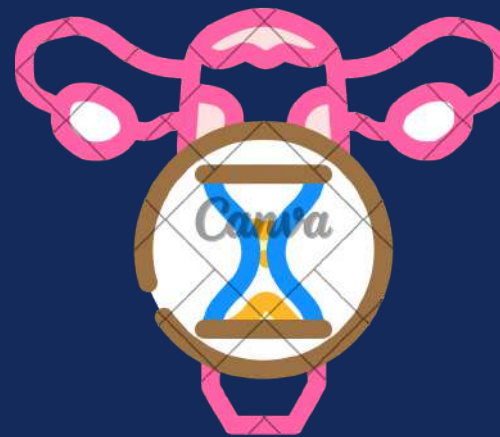

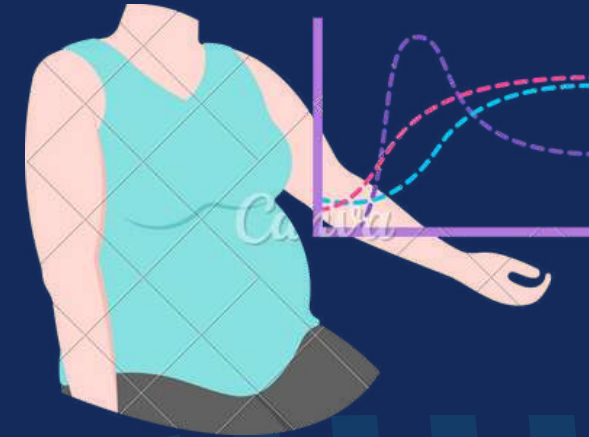

Histología

PROLIFERACION DE TROFOBLASTOS Y
VELLOSIDADES CON EDEMA ESTROMAL

Vellosidades coriónicas



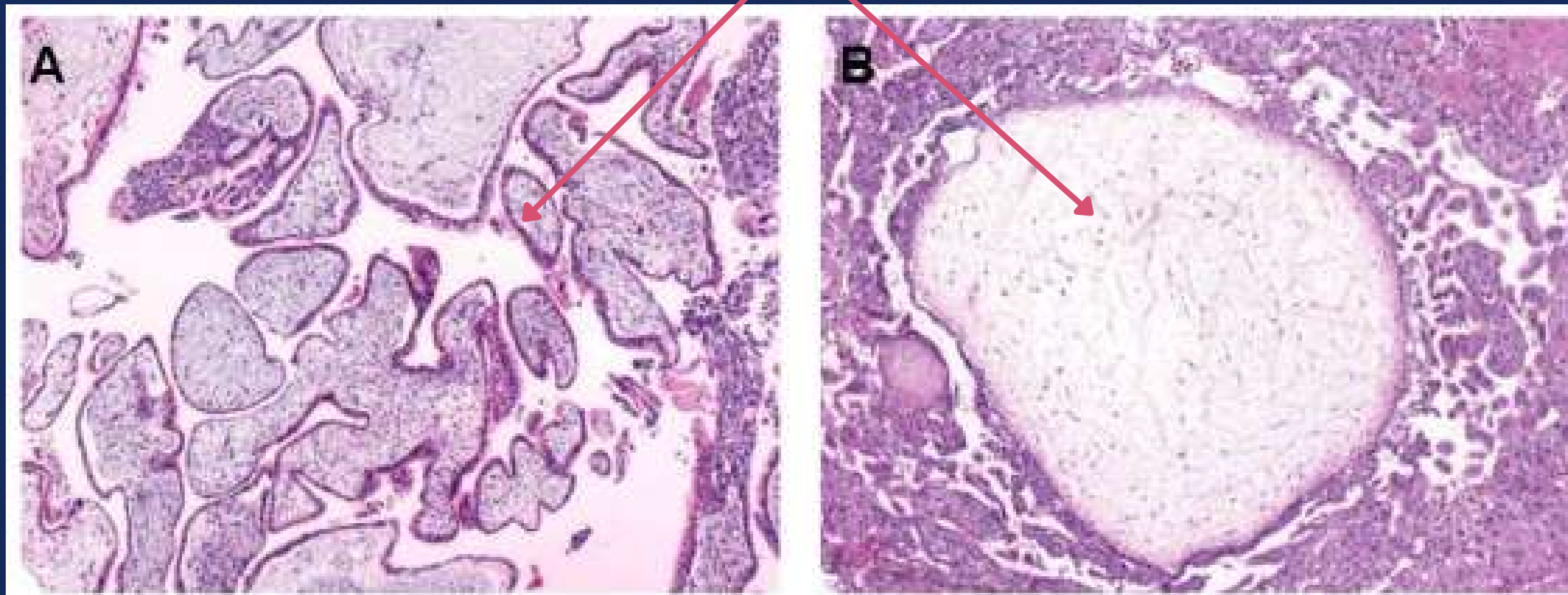

Focal

Difuso

Mola hidatiforme parcial

Mola hidatiforme completa

Mola hidatiforme parcial

FISIOPATOLOGIA



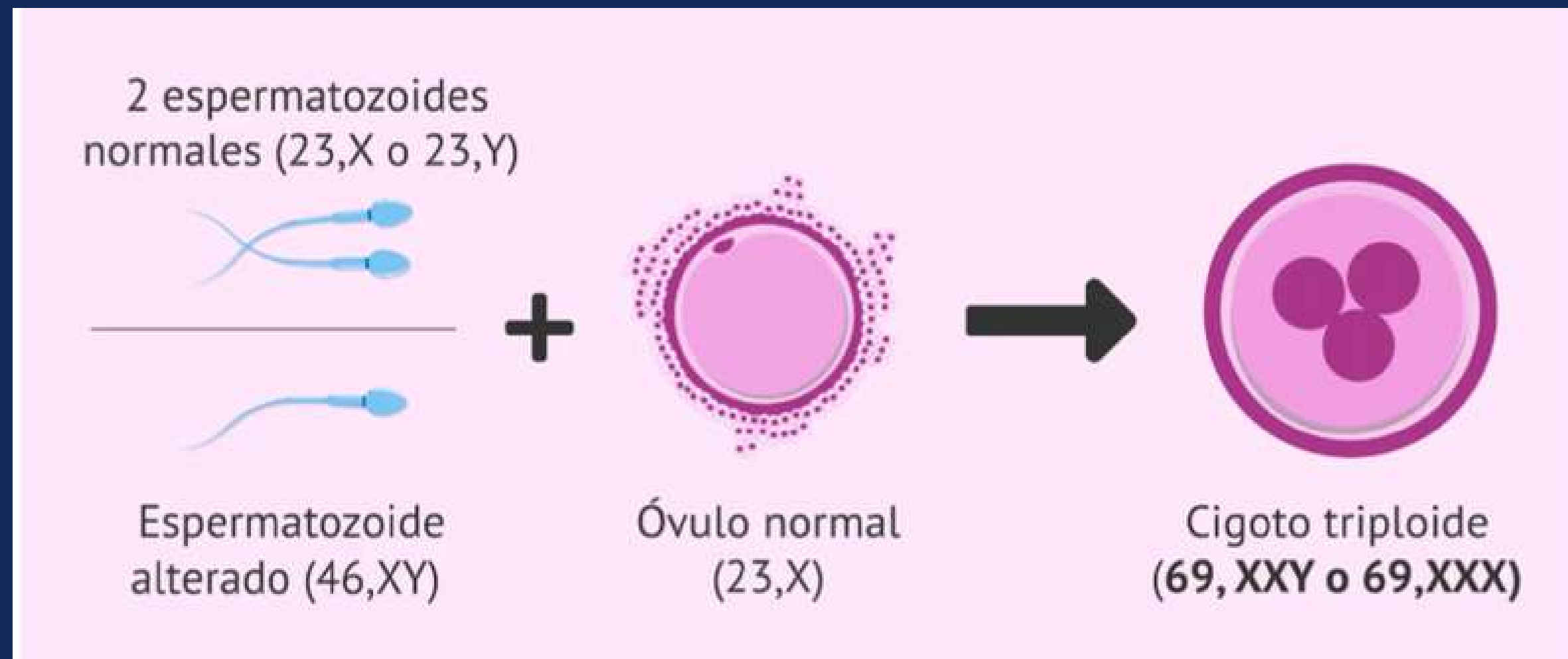

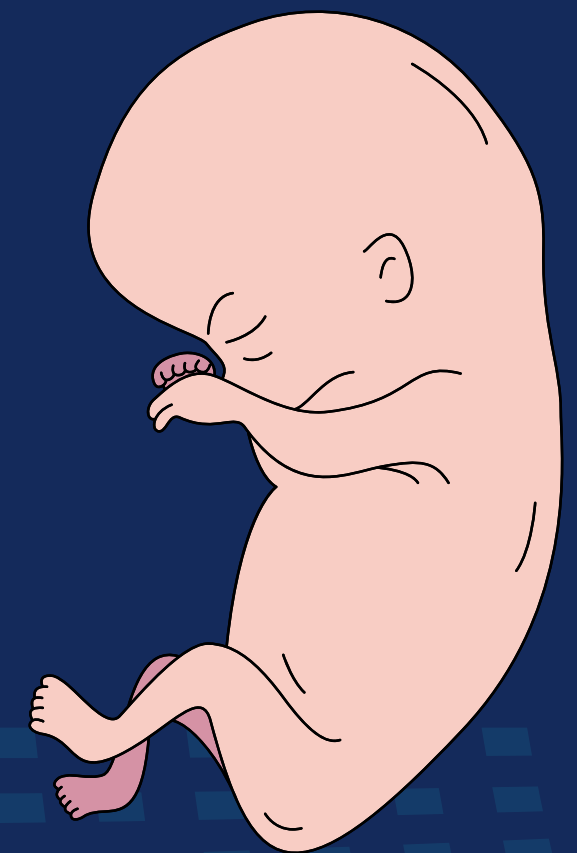

Mola hidatiforme completa

FISIOPATOLOGIA



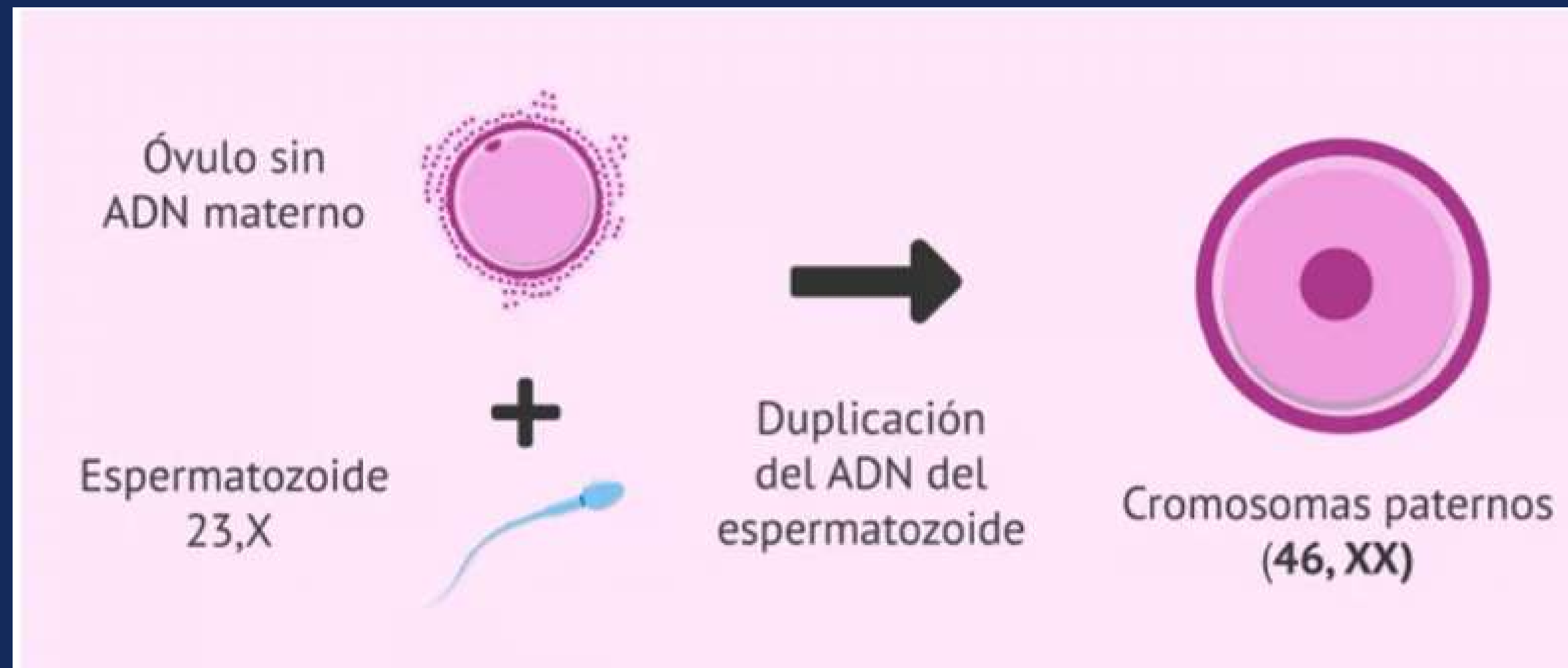

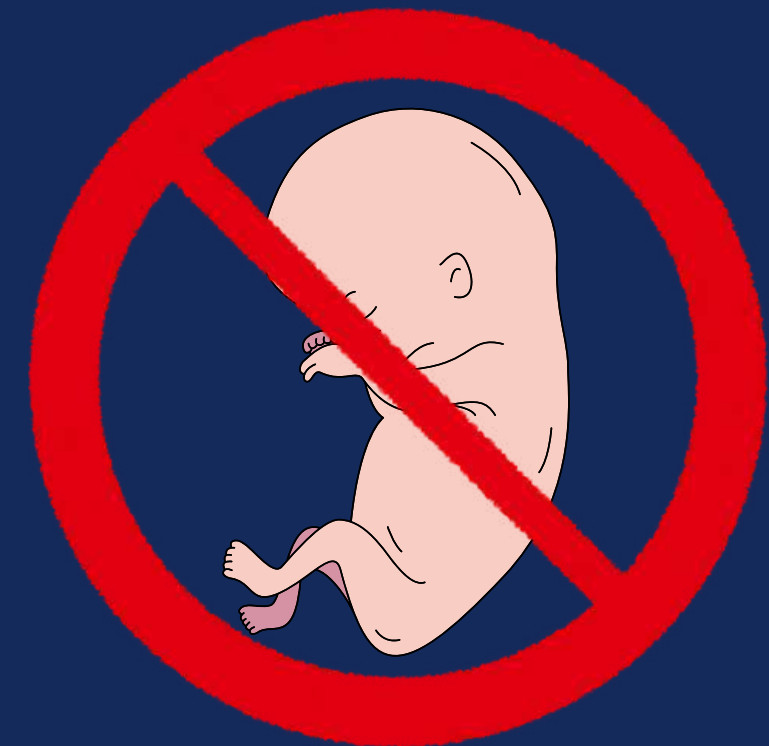

Mola hidatiforme parcial

Óvulo normal + 2 espermatozoides sanos (dispermia) o 1 espermatozoide alterado
Triploide : 69 XXX-XXY , con material genético materno y paterno duplicado.
SI
aborto espontáneo
Elevados
menor o adecuado para la edad gestacional.
Edema e inclusiones focales en el estroma trofoblástico de las vellosidades.



fisiopatología

cariotipo

Feto

aborto

hCG

Tamaño utero

Tipo de edema

Mola hidatiforme Completa

<u>Ovulo sin material genetico</u> + 1 espermatozoide sano
Diploide :46 XX-XY ,Pero todo de origen paterno (óvulo vacío fecundado por uno o dos espermatozoides).
NO
aborto retenido o incompleto
Muy elevados
mayor de lo esperado para la edad gestacional.
Edema difuso de las vellosidades coriales "racimos de uvas"



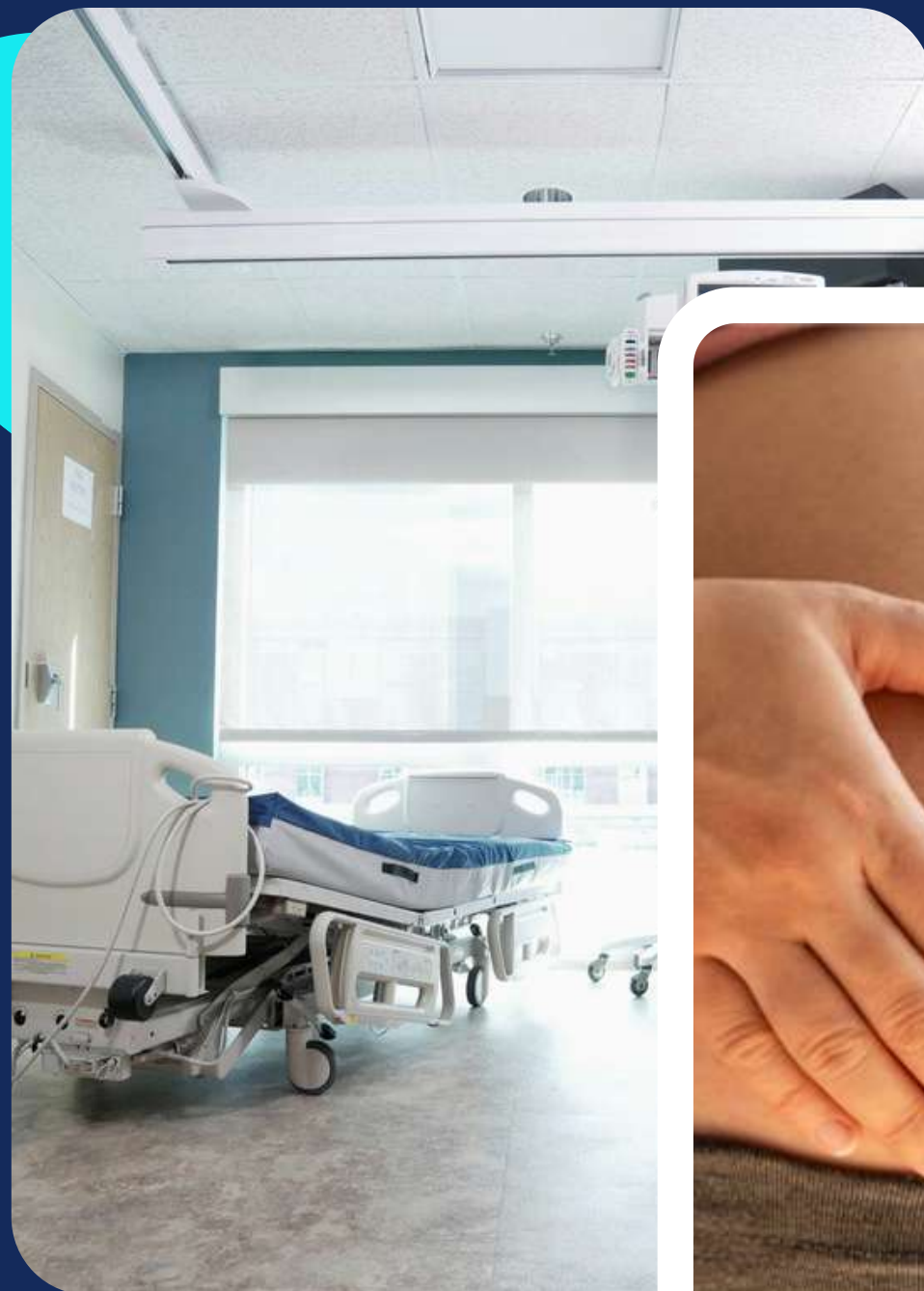

DIAGNOSTICO

Primer trimestre:

- Hemorragia uterina anormal
- Mayor CUT al esperado por edad gestacional
- Ausencia de FCF
- Presencia de quistes tecaluteínicos
- Hiperémesis gravídica
- Hipertensión gstional en las primeras 20 SDG
- Niveles elevados de hormona HGC

DIAGNOSTICO

En pacientes que hayan tenido:

- Aborto
- Embarazo de término, pre término
- Embarazo molar qué presenta sangrado uterino anormal
- Síntomas respiratorios o neurológicos

Sospechar ETG y solicitar nivles de hGC



DIAGNOSTICO

Utilidad de la ultrasonografía



1. Patrón difuso ecogenico mixto
2. Presencia de quistes tecaluteínicos
3. En caso de mola parcial o incompleta: se puede encontrar la presencia de feto
4. Sospecha de invasión de miometrio

USG: valor limitado en embarazos con mola parcial



Cuadro clínico y niveles de BhCG

DIAGNOSTICO

Utilidad de la determinación del cariotipo fetal

Solo se recomienda en aquellos embarazos múltiples qué coexisten con feto vivo con placenta normal en un saco gestacional y otro saco gestacional con mola completa o parcial



Ambos padres deciden continuar con el embarazo y firman el consentimiento informado



DIAGNOSTICO

Dx histopatológico

CRITERIO DEFINITIVO



En pacientes que hayan tenido:

- Aborto
- Embarazo de término, pre término
- Embarazo molar que presenta sangrado uterino anormal
- Síntomas respiratorios o neurológicos



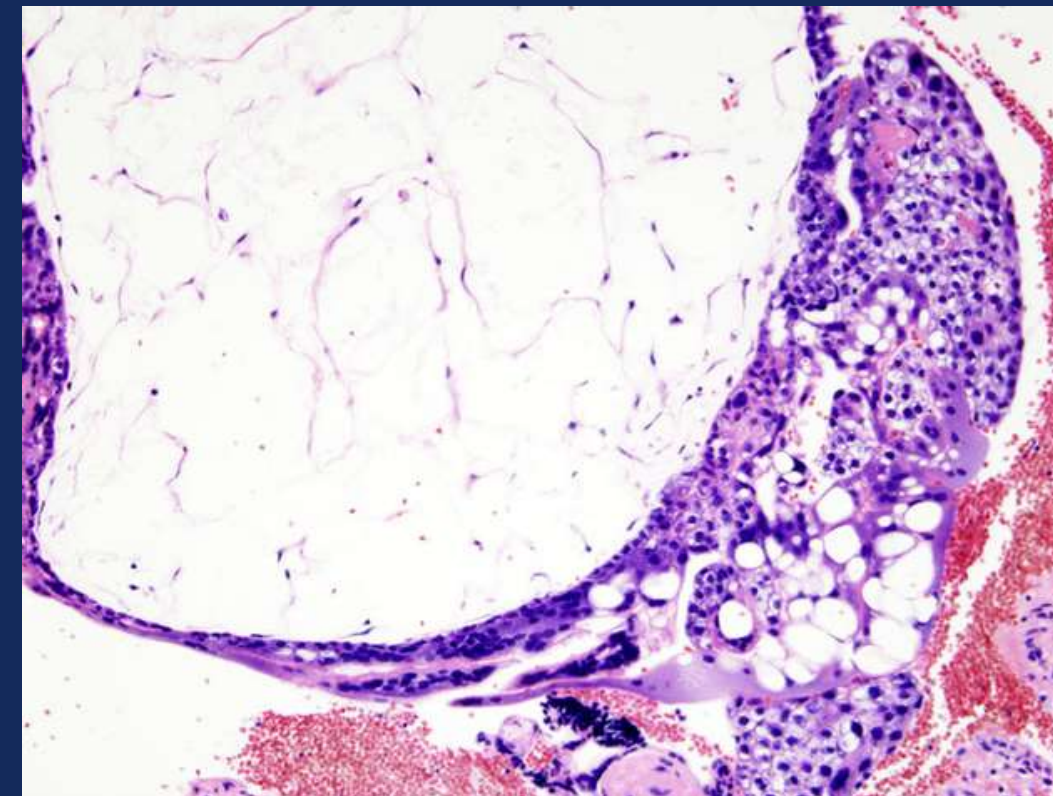

TRATAMIENTO

- Cuatro mediciones de β hGC en los días 1, 7, 14 y 21 pos evacuación que se mantenga en meseta en valores con fluctuaciones de $\pm 10\%$.
 - Tres mediciones de β hGC los días 1, 7 y 14 pos evacuación con incrementos mayores de 10%.
 - Que la β hGC persista detectable después de los 6 meses pos evacuación.
-
- | | |
|---|--|
| • Diagnóstico histológico de coriocarcinoma | • Metástasis en hígado, cerebro y tracto gastrointestinal o pulmonar mayores de 2 cm en tele de tórax. |
|---|--|



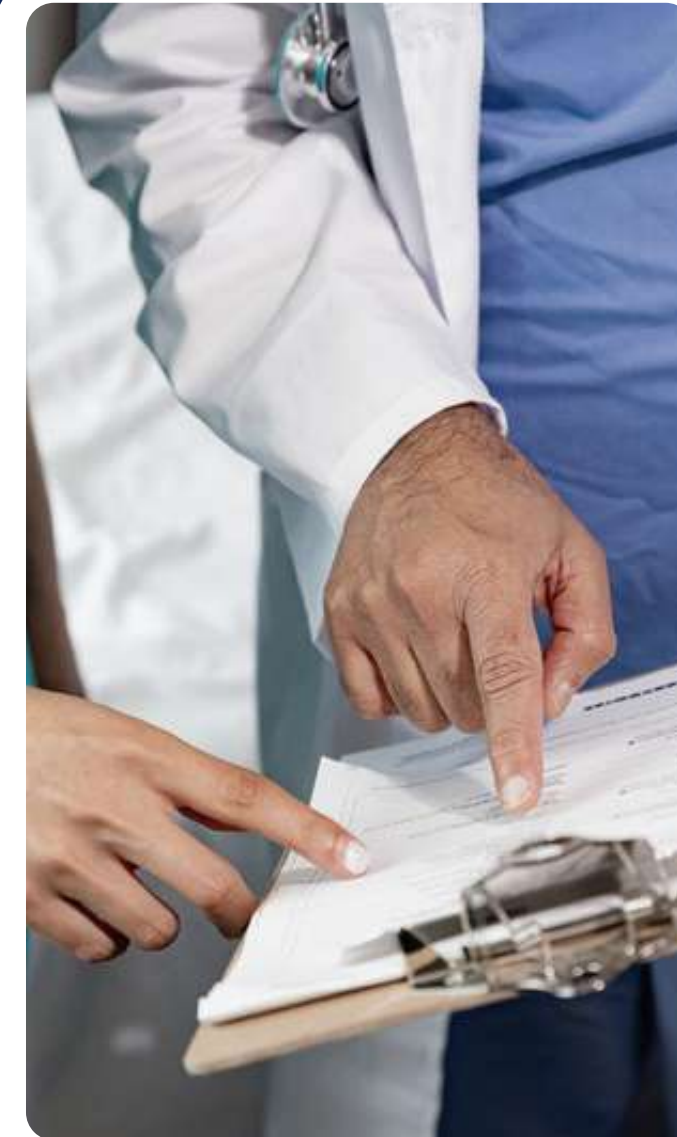

TRATAMIENTO

Cuando se considera remisión

Nivel de hGC menor a 5 UI/L en cada una de tres determinaciones semanales consecutivas



TRATAMIENTO

Falla al tratamiento

- Disminución menor de 10% el nivel basal de hGC en 3 mediciones consecutivas semanales
- Incremento del nivel de hGC mayor de 20% en 2 determinaciones semanales consecutivas
- Aparición de metástasis durante el tratamiento.



TRATAMIENTO

Fármacos

- PX de bajo riesgo:



Actinomicina

- PX de alto riesgo:



1. EMA/CO
2. MAC o EMA-CE
3. CHAMOMA o CHAMOCA



La histerectomía temprana puede reducir los ciclos de quimioterapia y reducir los efectos tóxicos con una rápida remisión



TRATAMIENTO

Indicaciones de histerectomía

- Tumor del sitio placentario
- Hemorragia uterina severa o sepsis
- Persistencia endouterina de la NTG a pesar de quimioterapia
- Pacientes con paridad satisfecha con NTG confinada al útero.
- Antes o después de la quimioterapia en aquellas pacientes consideradas de alto riesgo.



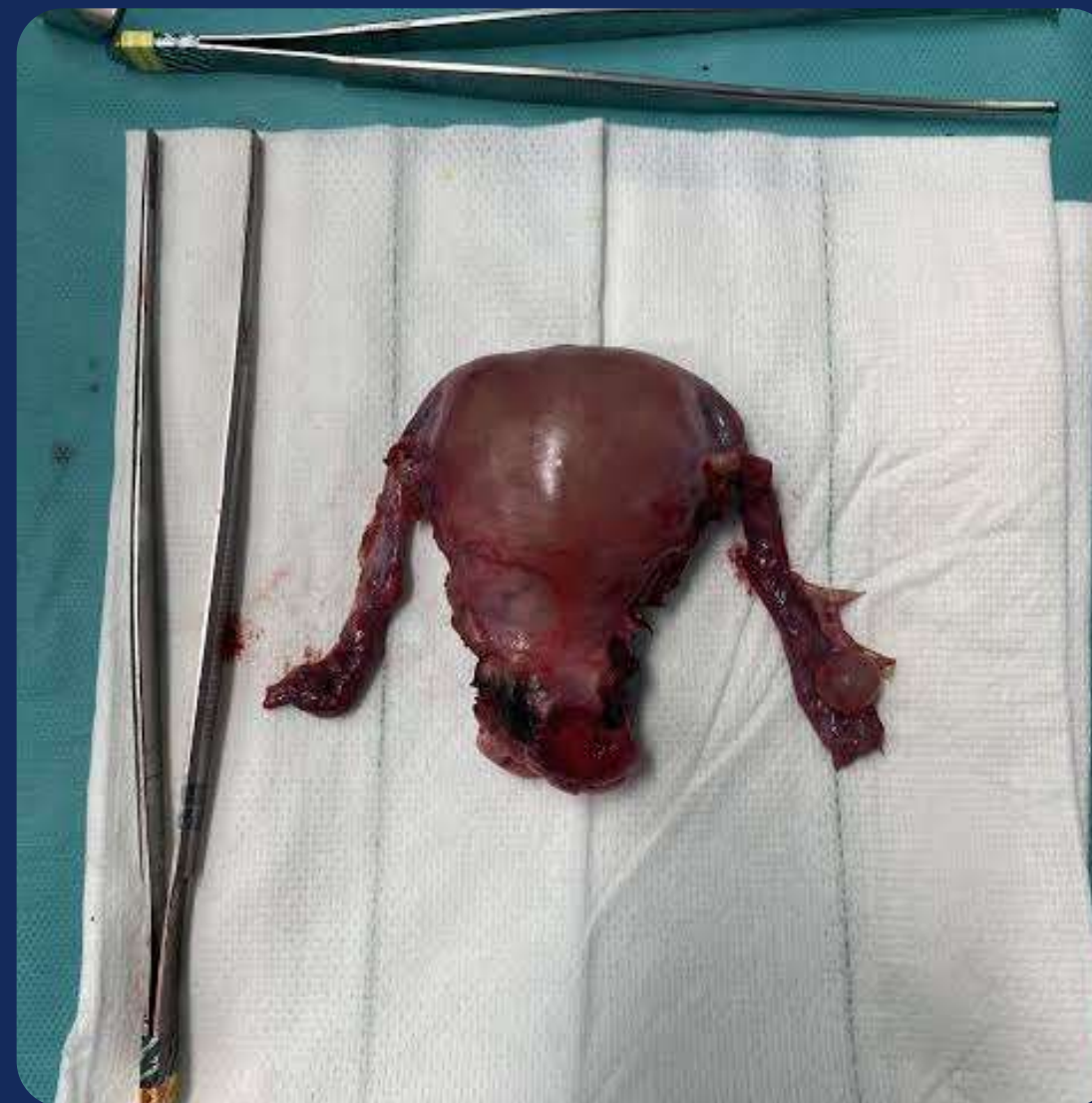

Todas las pacientes en 1er nivel con diagnóstico de mola



Referir a 2do nivel



De 2do a 3er nivel cuando:

- Cuenten con el diagnóstico postevacuación de MH de alto riesgo (candidatas a quimioterapia profiláctica).
- Pacientes con diagnóstico de Mola Invasora, Coriocarcinoma y Tumor del Sitio Placentario).
- c) Pacientes con enfermedad metastásica

CRITERIOS DE REFERENCIA

El manejo de la mola debe ser en unidad hospitalaria con UCIA, bancos de sangre y servicio de anestesiología



Thank
You !!!!!!!!!!!!!

