



Mi Universidad

Hannia Valeria Santis López

Súper nota

Parcial I

Patología y técnicas quirúrgicas en ovinos y caprinos

José Mauricio Padilla

Medicina Veterinaria y Zootecnia

Cuatrimestre 5

PATOLOGÍAS

BOTULISMO EN RUMIANTES

Signos:

Fase temprana:

- ⌘ Depresión y letargo
- ⌘ Pérdida del apetito y disminución de la producción de leche
- ⌘ Debilidad muscular y dificultad para caminar

Fase avanzada:

- ⌘ Parálisis muscular progresiva
- ⌘ Dificultad para tragar y respirar
- ⌘ Parálisis de la lengua
- ⌘ Dilatación pupilar y prolapso de tercer párpado



CARBON SINTOMÁTICO

Signos:

Fase inicial:

- ⌘ Fiebre alta {40-42°C}
- ⌘ Rápido desarrollo de edema en el sitio de la infección generalmente en las extremidades, cabeza y cuello

Fase posterior:

- ⌘ Disminución de la producción de leche
- ⌘ Dificultad para respirar
- ⌘ Depresión
- ⌘ Parálisis muscular
- ⌘ Convulsiones y coma



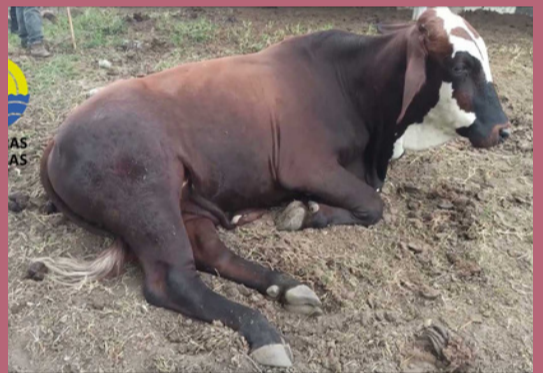

CLAMIDIOSIS

Signos:

- ⌘ Abortos
- ⌘ Rigidez
- ⌘ Cojera
- ⌘ Hiporexia o anorexia
- ⌘ Depresión



TIMPANISMO

Signos:

- ⌘ Distensión abdominal {aumento visible el tamaño del abdomen, especialmente de lado izquierdo}
- ⌘ Inquietud y ansiedad
- ⌘ Dificultad respiratoria
- ⌘ Taquicardia



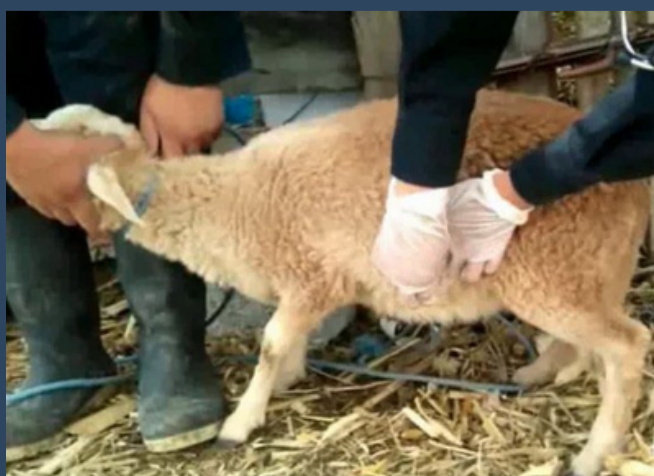

EDEMA MALIGNO



Signos:

- ✘ Fiebre
- ✘ Edema: se observa e en la cabeza, cuello, la garganta y las extremidades
- ✘ Letargia

TÉTANOS

Signos:

- ✘ Rigidez muscular
- ✘ Orejas erguidas
- ✘ Prolapso del tercer párpado
- ✘ Fiebre y sudoración



ENTEROTOXEMIA

Signos:

- ✘ Muerte súbita
- ✘ Inapetencia
- ✘ Depresión
- ✘ Cólico
- ✘ Convulsiones
- ✘ Postración



HEPATITIS

Signos:

- ✘ Inicio súbito
- ✘ Depresión y anorexia
- ✘ Signos neurológicos { Tambaleos presión de la cabeza contra objetos y convulsiones en etapas avanzadas)
- ✘ Ictericia



LENTIVIRUS

Signos:

- ✘ Disnea progresiva
- ✘ Pérdida de peso
- ✘ Artritis crónica
- ✘ nflamación artículo
- ✘ Ataxia
- ✘ Cambio de comportamiento
- ✘ Tos seca
- ✘ Cojera
- ✘ Parálisis progresiva



Signos:

LINFADENITIS

Forma externa:

- ✘ Accesos visibles y palpables en ganglios linfático superficiales
- ✘ Localizaciones comunes: región submandibular, preescapular y prefemoral
- ✘ Abscesos firmes al tacto que pueden romperse y drenar un pus espeso

Forma interna:

- ✘ Pérdida de peso y condición corporal
- ✘ Posible dificultar respiratoria si hay afectación pulmonar
- ✘ En casos avanzados, debilidad general y anemia

Universidad Del Sureste. S/F. Antología de patología y técnicas quirúrgicas en ovinos y caprinos. PDF.

<https://plataformaeducativauds.com.mx/assets/docs/libro/LMV/60fb35d3d6fb4fcd3e61cccb334553cd-LC-LMV505%20PATOLOGIA%20Y%20TECNICAS%20QUIRURGICAS%20DE%20OVINOS%20Y%20CAPRINOS..pdf>