



Mi Universidad

Nombre del Alumno

JULETZY SALAS GABRIEL

Nombre del tema

ARTERIAS Y NERVIOS DE LAS VISCERAS

Parcial

I-A

Nombre de la Materia

MORFOLOGIA

Nombre del profesor

MIGUEL BASILIO ROBLEDO

Nombre de la Licenciatura

MEDICINA HUMANA







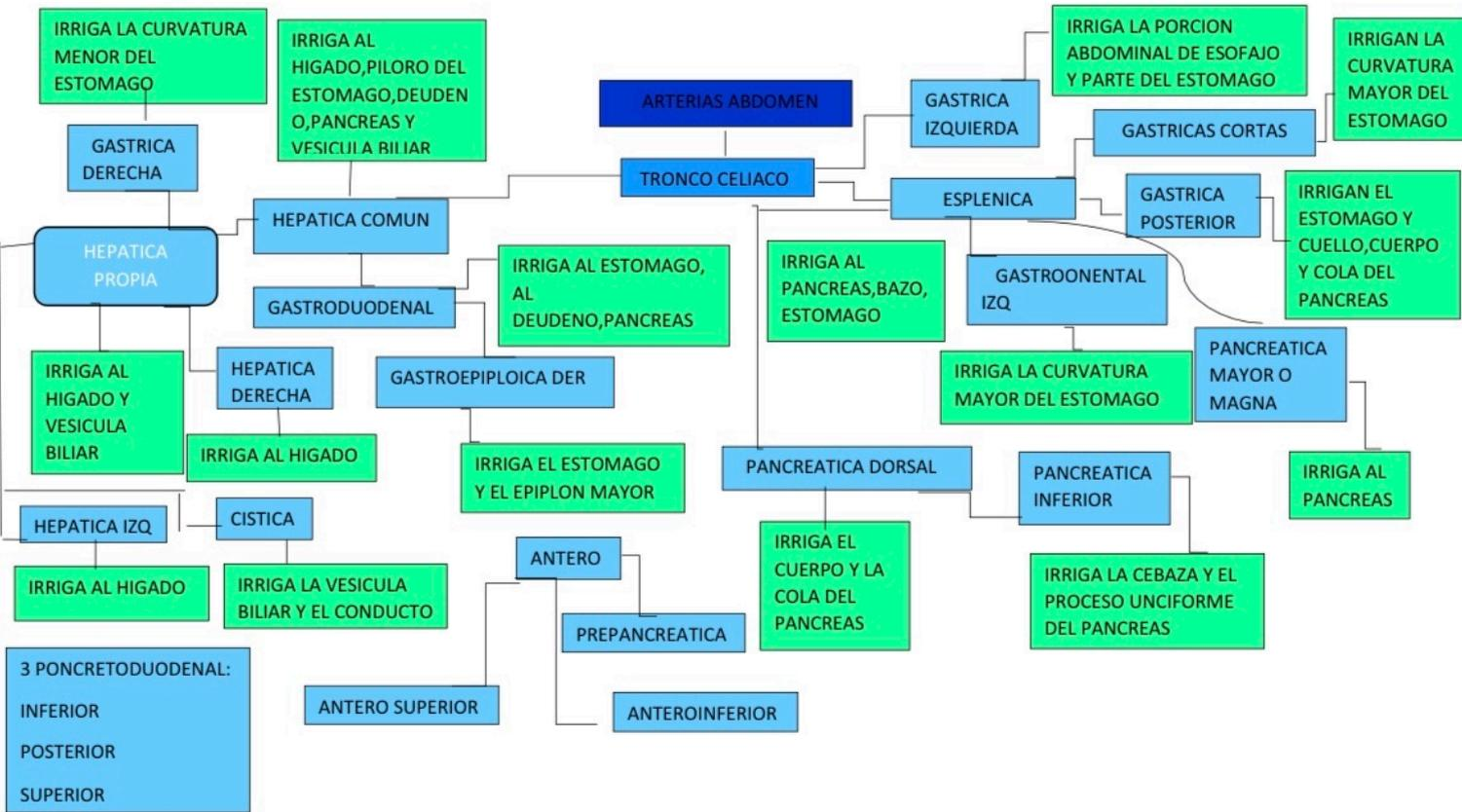

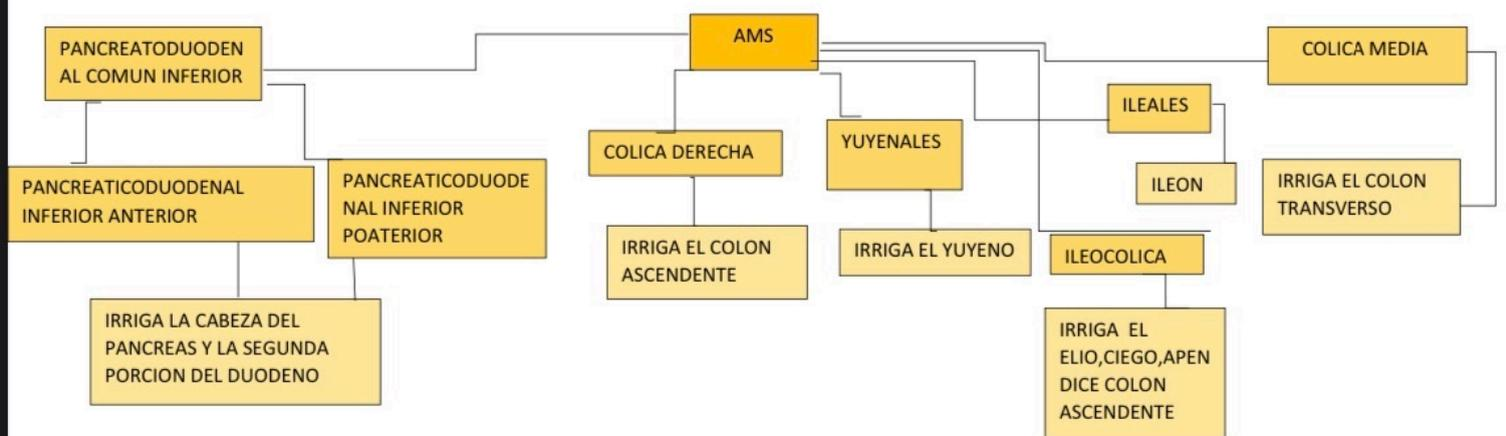

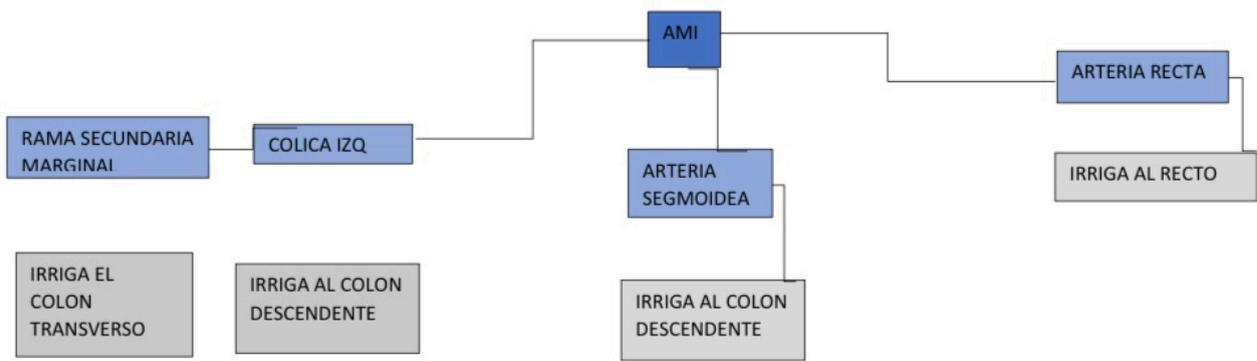

NERVIOS DEL ABDOMEN

SIMPATICO

NERVIO ESPLÉNICO
L1- L3

PARASINPATICO

Nervio esplénico
Torácico inferior

NERVIO ESPLÉNICO
IMO

tronco simpático
abdominal

Pasa por la T12

NERVIO ESPLÉNICO
MAYOR

Pasa por T5 y T9

NERVIO
ESPLÉNICO MENOR

Pasa por T10-T11

ganglio
aorticorrenal y
termina en el
ganglio
suprarrenal

ganglios
mesentéricos
superiores e
inferiores, y plexos
hipogástricos/
intermesentéricos

TRONCOS
VAGALES

NERVIO P

SACRO

ganglio celiaco y
termina en el
ganglio mesentérico
superior

ganglio aorticorrenal y
termina en el ganglio
mesentérico superior

salen por la
cara anterior y
posterior del
estomago y
esófago

Plexo aórtico
plexo pariarterial
plexo velpico

llevan ramos
al hígado,
vesícula y el
páncreas

da ramos simpática al
colon transverso y al
intestino delgado

Bibliografía

