



Mi Universidad

SUPERNOTA

Nombre del Alumno: Roberta Jocelyn Aguilar García

Nombre del tema: SISTEMA DIGESTIVO

UNIDAD II

Nombre de la Materia: Morfología General

Nombre del profesor: Felipe Antonio Morales Hernández

Nombre de la Licenciatura: Licenciatura en Nutrición

Cuatrimestre I

Comitán de Domínguez Chiapas a 10 de octubre de 2024



SISTEMA DIGESTIVO



Contiene un tubo de 11 metros que conecta de la boca al ano



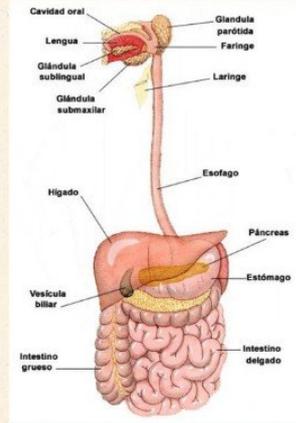

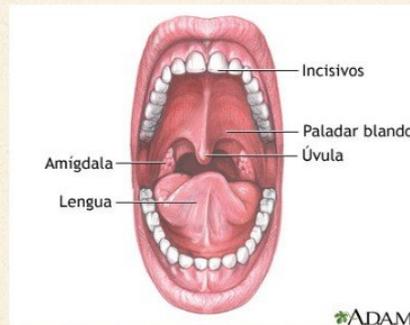

BOCA

DIENTES

Son 32 piezas dentales formadas por calcio, magnesio y fósforo



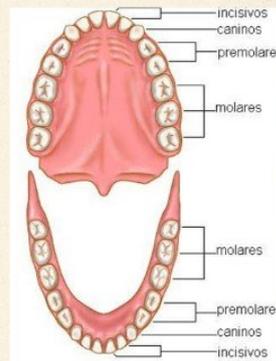

CLASIFICACIÓN DE LOS DIENTES

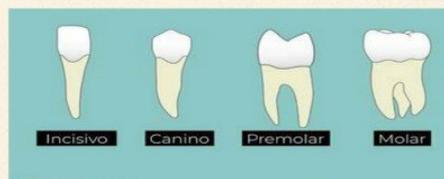

SISTEMA DIGESTIVO



PARTES DEL DIENTE



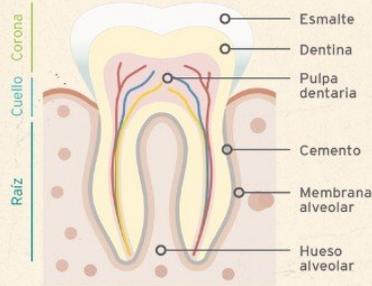

LENGUA

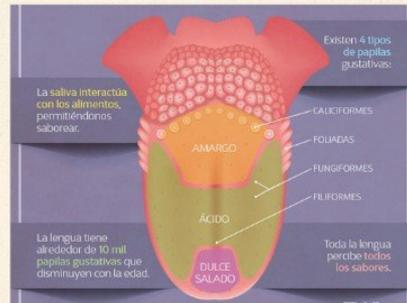

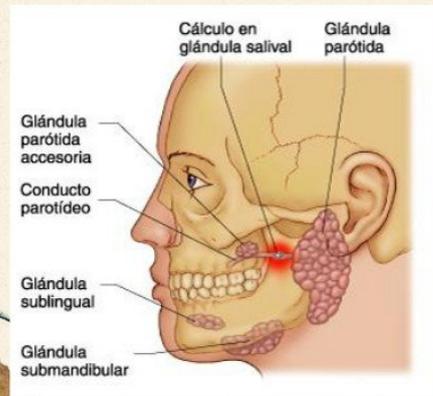

GLÁNDULAS SALIVALES



SISTEMA DIGESTIVO

BOLO ALIMENTICIO



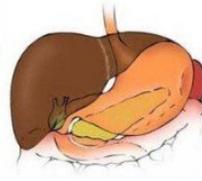

El **bolo alimenticio** es lo que se forma al ser triturado el alimento por los molares mediante el proceso de masticación.

ESÓFAGO

Tubo muscular de 10 pulgadas (25cm) de largo. Formado por tejido conectivo laxo.



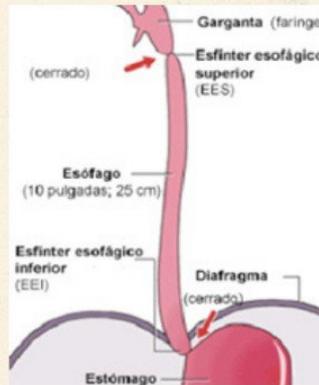

MÚSCULOS DEL ESÓFAGO



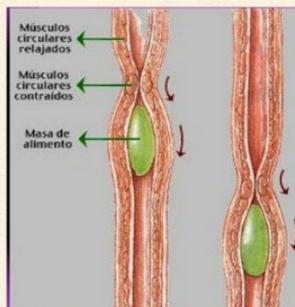

CAPAS DEL ESÓFAGO





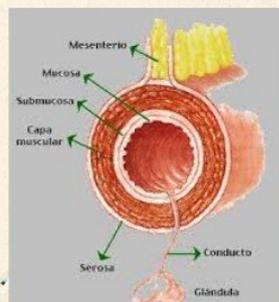

SISTEMA DIGESTIVO

EL BOLO A TRAVÉS DEL ESÓFAGO



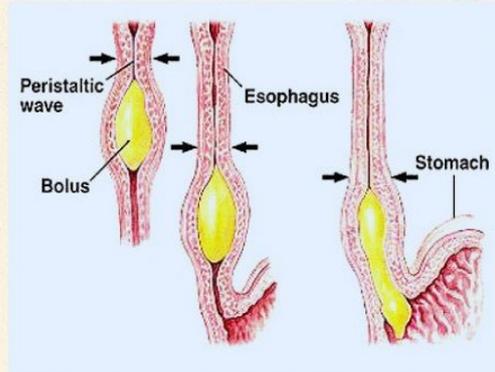

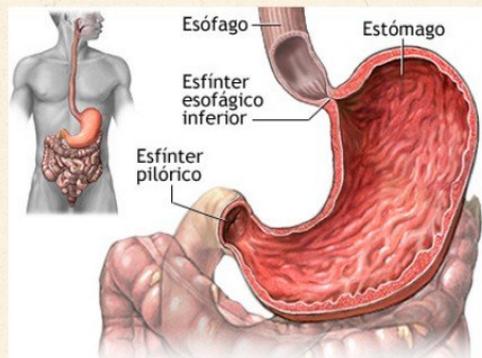

ESTÓMAGO

PARTES DEL ESTOMAGO



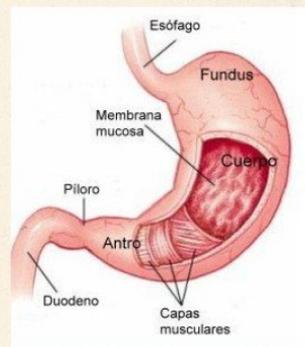

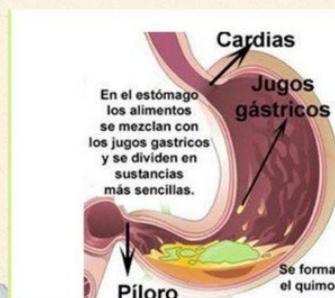

QUIMO



SISTEMA DIGESTIVO

HISTOLOGÍA DEL ESTÓMAGO



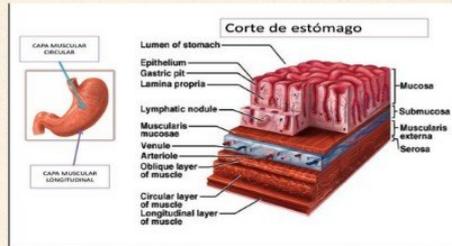

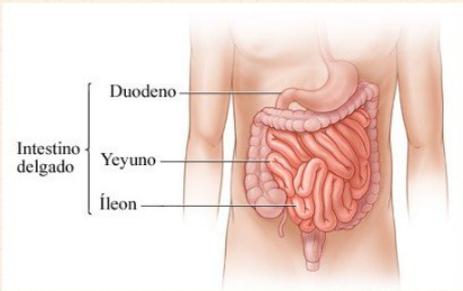

PARTES DEL INTESTINO DELGADO

PARTES DEL DUODENO



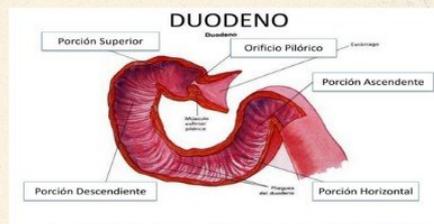

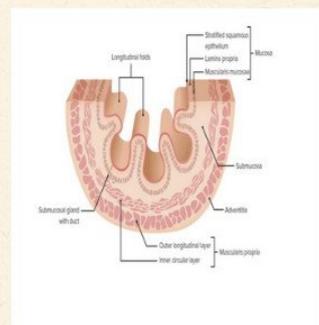

HISTOLOGÍA DEL DUODENO

SISTEMA DIGESTIVO

YEYUNO

Realiza la absorción de las sustancias del quimo.
Mide de 25 a 30 cm de longitud



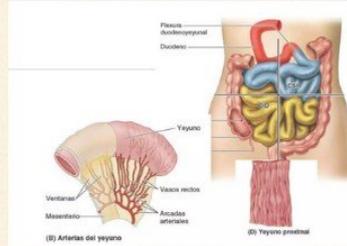

VELLOS INTESTINALES



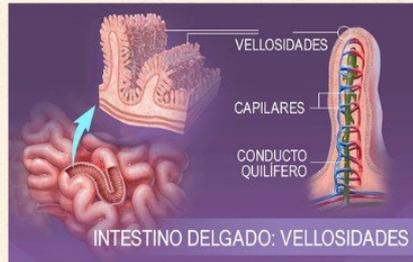

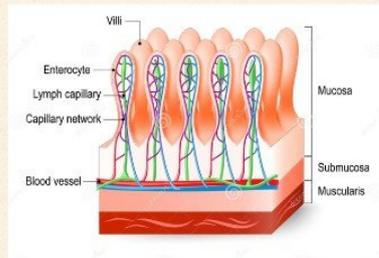

PARTES DE LOS VELLOS INTESTINALES

ÍLEON

Forma cerca de 3/5 del total de la longitud del intestino delgado (2,5 a 3,5 metros).



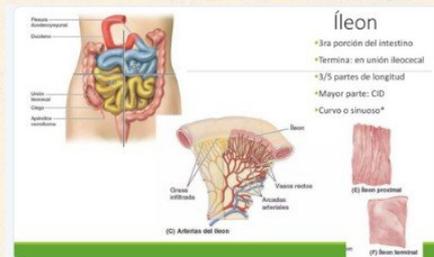

SISTEMA DIGESTIVO



INTESTINO GRUESO

Mide 1,5 metros

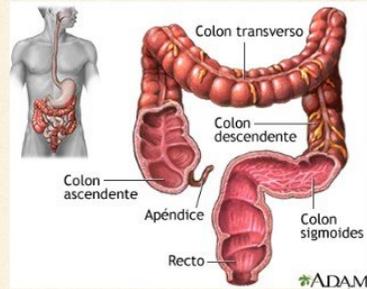

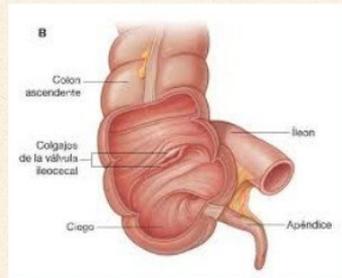

CIEGO

HISTOLOGÍA DEL INTESTINO GRUESO

Se compone de cuatro capas o tunicas

- Túnica serosa
- Túnica muscular
- Túnica submucosa
- Túnica mucosa

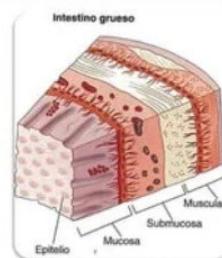

SISTEMA DIGESTIVO



RECTO



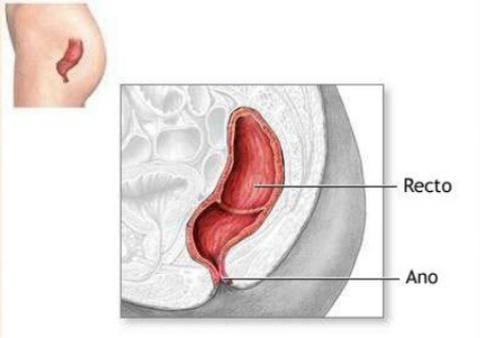

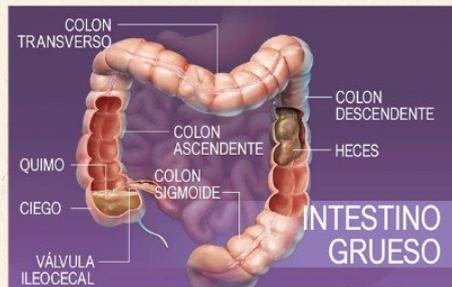

TIPOS DE HECES

