



Mi Universidad

Super nota

Nombre del Alumno: Miguel Angel molina gonzalez

Nombre del tema : super nota

Parcial : 4

Nombre de la Materia : historia de la medicina veterinaria

Nombre del profesor: Gonzalo Rodriguez Rodriguez

Nombre de la Licenciatura : MEDICINA VETERINARIA Y ZOOCTENIA

Cuatrimestre: I

Fisiología y anatomía del aparato reproductor del macho

El sistema reproductor masculino está formado por el pene, el escroto, los testículos, el epidídimo, el conducto deferente, la próstata y las vesículas seminales

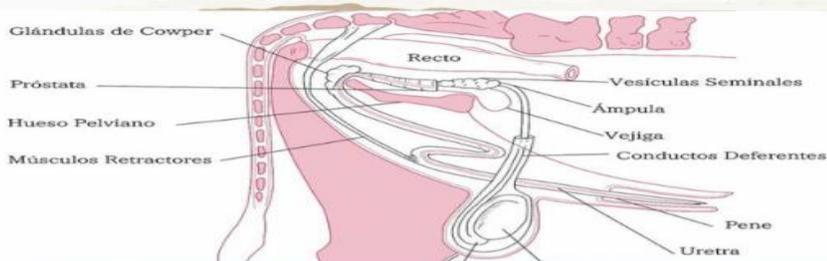

La reproducción

proceso biológico que permite la creación de nuevos individuos de la misma especie. La formación de células sexuales, o gametos, masculinos y femeninos. La unión de los gametos, o fecundación, que puede ocurrir dentro o fuera del cuerpo de la hembra.

La creación de un nuevo ser con características genéticas únicas.

Tipos de pene



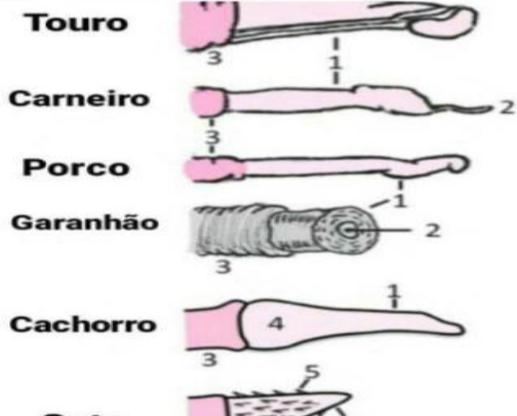

Corte sagital do pênis



Anatomía y estructura del aparato reproductor de la hembra

El sistema reproductor femenino de los mamíferos está compuesto por los ovarios, el tubo uterino u oviducto, el útero, la cervix, la vagina, el vestíbulo y la vulva. El tracto reproductivo en los mamíferos es muy similar, solo varía en tamaños. Aparato Reproductor de la Vaca

