



Super nota

Nombre del Alumno : Rosalinda Gómez Pérez

Nombre del tema : Introducción a La Anatomía

Parcial : Modulo I

Nombre de la Materia : Anatomía y Fisiología

Nombre del profesor : DR Jorge Luis Enrique Quevedo Rosales

Nombre de la Licenciatura : Enfermería

Cuatrimestre : IRO

Lugar y Fecha de elaboración

ESTUDIO DE LA ANATOMIA

LA ANATOMIA ES EL CONTEXTO (ESTRUCTURA) EN QUE OCURRE LOS FENOMENOS (FUNCIONES) VITALES. LA PRESENTE OBRA SE OCUPA PRINCIPALMENTE DE LA ANATOMIA MICROSCOPICA HUMANA: QUE ES EL EXAMEN DE LA ESTRUCTURA HUMANA QUE PUEDE OBSERBARSE SIN LA AYUDA DE MICROSCOPIO. LOS TRES METOSDOS PRINSIPALES PARA EL ESTUDIO SON LA ANATOMIA REGIONAL.



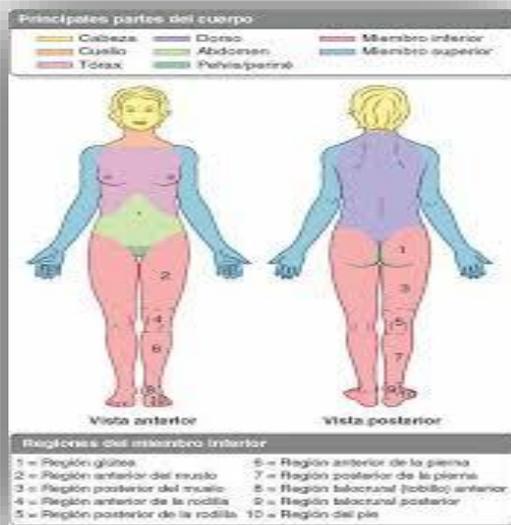

ANATOMIA REGIONAL

LA ANATOMIA REGIONAL (ANATOMIA TOPOGRAFICA) CONSIDERA LA ORGANIZACIÓN DEL CUERPO HUMANO EN FUNCION DE SUS PARTES O SEGUIMIENTOS PRINSIPALES UN CUERPO PRINSIPAL QUE SE COMPONE LA CABEZA, EL CUELLO Y EL TRONCO (SUBDIVIDIDO EN TORAX ABDOMEN, DORSO Y PELVIS/ PERINE) Y LAS PAREJAS DEL MIEMBRO SUPERIOR E INFERIOR.

ANATONIA SISTEMATICA

LA ANATOMIA SITEMATICA ES EL ESTUDIO DE LOS DISTINTOS SISTEMAS ORGANICOS QUE FUNCIONAN CONJUNTAMENTE

- . EL SISTEMA TERGUMENTARIO
- . EL SISTEMA ESQUELETICO
- . EL SISTEMA ARTICULAR
- . EL SISTEMA MUSCULAR
- . EL SISTEMA NERVIOSO

LA ANATOMIA DE SUPERFICIE ES UNA PARTE ESEENCIAL DEL ESTUDIO DE LA ANATOMIA REGIONAL. EN ESTA OBRA SE CONSIDERA ESPECIFICAMENTE EN <<APARTADOS DE ANATOMIA DE SUPERFICIE >> QUE APORTAN CONOCIMIENTO A SERCA DE LO QUE SE HALLA BAJO LA PIEL DE CUALES SOB LA ESTRUCTURAS PERCEPTIBLES AL TACTO (PALPABLES) EN REPOSO Y ACCINES EN EL SUJETO VIVO.

TERMINOLOGIA ANATOMICA Y MEDICA

ESTRUCTURA DE LOS TERMINOS. LA ANATOMIA ES UNA CIENCIA DESCRIPTIVA Y REQUIERE NOMBRE PARA LAS DIVERSAS ESTRUCTURAS Y LOS DETALLES DEL ORGANISMO. DEBIDO A QUE LA MAYORIA DE LOS TERMINOS DERIVAN EL LATIN Y EL GRIEGO EL PRINCIPIO DE EL LENGUAJE MEDICO PUEDE PARECER DIFICIL.

PLANOS ANATOMICOS

- . LOS PLANOS MEDIOS SAGITAL ES UN PLANO VERTICAL SAGITAL QUE ATRAVIESA LA LONGITUD.
- . LOS PLANOS SAGITALES SON PLANOS VERTICALES QUE ATRAVIESAN EL CUERPO PARALELAMENTE AL PLANO MEDIO.

POSICION ANATOMICA

- TODAS LAS DISCRIPSIONES ANATOMICAS SE EXPRESAN EN RELACION CON UNA POSICION CONSTANTE.
- . LA CABEZA, LA MIRADA (OJOS) Y LOS DEDOS DEL PIES DIRIJIDOS HACIA DELANTE.
 - . LOS BRASOS ADOSADOS A LADOS DEL CUERPO EN LA PALMAS HACIA DELANTE.
 - . LOS MIEMBROS INFERIORES JUNTOS, CON LOS PIES PARALELOS.



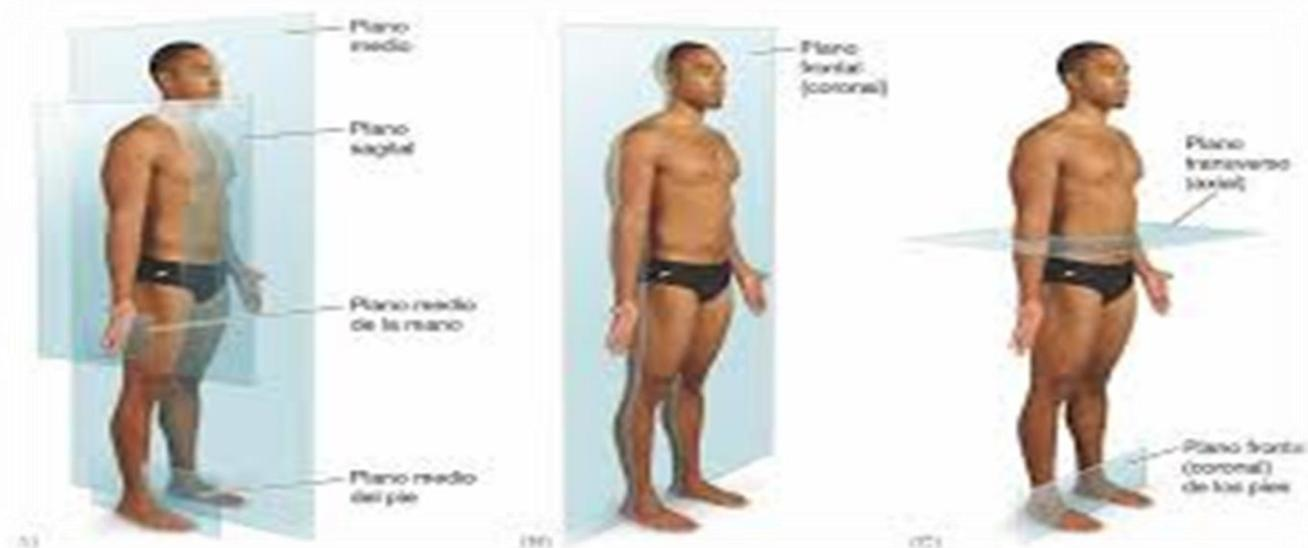

TERMINOS Y RELACION Y COMPARACION

VARIOS ADJETIVOS DISPUESTOS COMO PAREJAS DE BOCABLOS OPUESTOS, DESCRIBEN LAS RELACIONES ENTRE LAS PARTES DEL CUERPO O COMPARAN LA POSICION DE DOS ESTRUCTURAS, UNA CON RESPECTO A LA OTRA ALGUNOS DE ESOS TERMINOS SON ESPECIFICOS PARA LAS COMPARACIONES EFECTUADAS EN LAS POSICIONES ANATOMICAS.

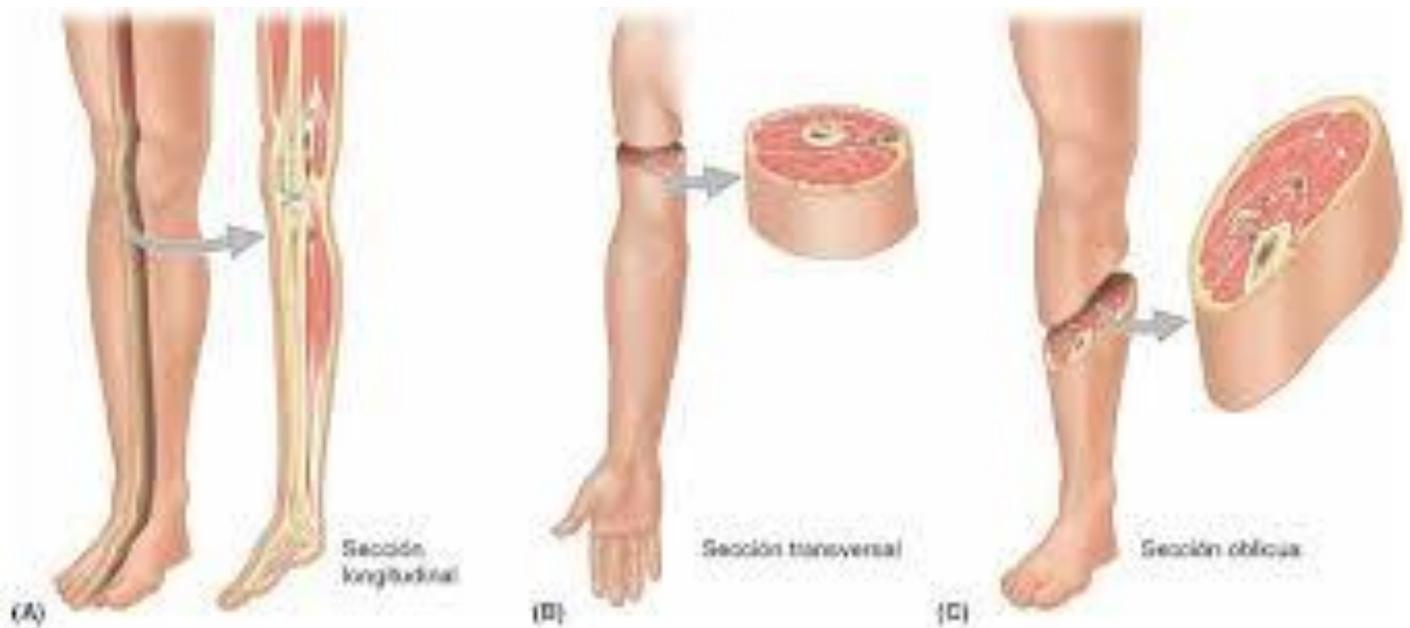

OTROS TERMINOS DE RELACIONES Y COMPARACIONES SON INDEPENDIENTE DE LA POSICION O DE LOS PLANOS ANATOMICOS Y ESTAN RELACIONADOS PRINSIPALMENTE CON LAS SUPERFICIE CORPORAL O SU NUCLEO CENTRAL:

SUPERFICIAL, INTERMEDIO Y PROFUNDO SE REFIEREN A LA POSICIKON DE ESTRUCTURA CON RESPECTO A LA SUPERFICIE DEL CUERPO. O POR LA RELACION DE UNA ESTRUCTURA CON OTRA SUBYACENTE O SUPRAYACENTE.

SISTEMA TEGUMENTARIO

DEVIDO A QUE LA PIEL ES FACILMENTE ACCESIBLE Y CONSTITUYE UNO DE LOS MEJORES INDICADORES DEL ESTADO GENERAL DE LA SALUD SU OBSERVACION CUIDADOSA ES IMPORTANTE EN LA EXPLORACION FISICA. LA PIEL SE TOMA EN CONSIDERACION EN EL DIAGNOSTICO DIFERENCIAL DE CASI TODAS LAS ENFERMEDADES.



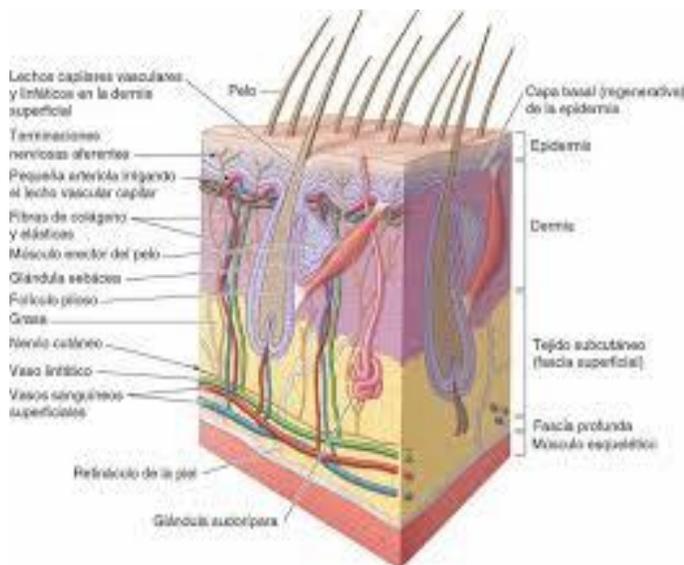

LA LINEA DE LA TENSION (TAMBIEN DENOMINADO LINEA DE LANGER) TIENDE A DISCUTIR EN ESPIRALES LONGITUDINAL EN LOS MIEMBROS Y TRANSVERSALMENTE EL CUELLO Y EL TRONCO.

LOS RETINACULOS DE LA PIEL SON PEQUEÑAS BANDA FIBROSA QUE EN GRAN NUMERO SE EXTIENDEN A TRAVES DEL TEJIDO SUBCUTANEO Y UNEN LA CARA PROFUNDA DE LA DERMIS CON LA FASCIA PROFUNDA SUBYACENTE. COMO LA LONGITUD Y LA DENSIDAD.

SISTEMA ESQUELETICO

EL SISTEMA ESQUELETICO PUEDE DIVIDIRSE EN DOS PARTE FUNCIONALES

- . EL ESQUELETO AXIAL ESTA COMPUESTO POR HUESOS DE CABEZA (CRANEO) EL HUESO Y EL TRONCO
- . EL ESQUELETO APENDICULAR SE COMPONE DE LOS HUESOS DE LOS MIEMBROS, INCLUIDOS LOS CONSTITUYENTE LA CINTURA ESCAPULAR (PECTORAL) Y PELVICA.



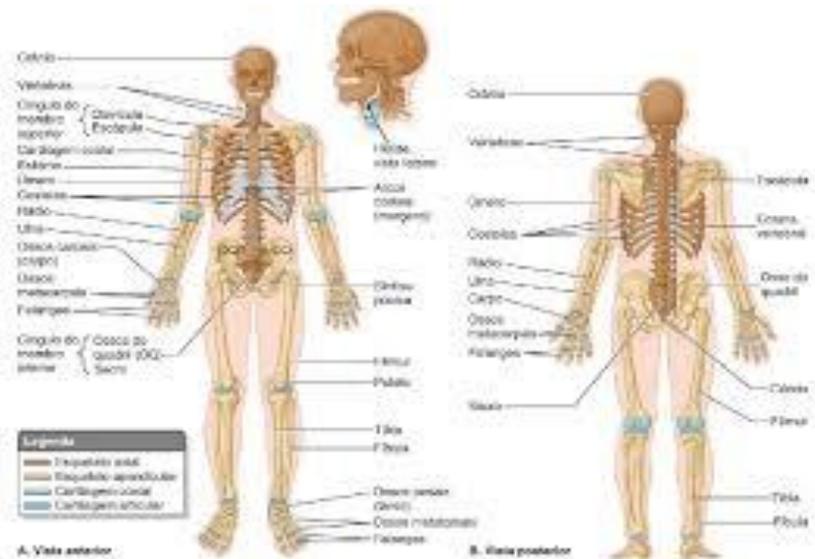

EL ESQUELETO SE COMPONE DE CARTILAGOS Y HUESOS. EL CARTILAGO ES UN TIPO DE TEJIDO CONECTIVO SEMIRREGIDO QUE FORMA LAS PARTE DEL ESQUELETO DE DONDE SE REQUIERE MAS FEJIBILIDAD

- . Soporte para el cuerpo y sus cavidades vitales es el principal tejido
 - . protección para la estructura vitales
 - . base mecánica para el movimiento
 - . almacenamiento de sales
 - . aporte continuo de nuevas células

BIBLIOGRAFIA

. MOORE