Alumna:Valles Morales Olga Isabel
Asignatura:Morfología
Universidad Del Sureste
Primer Semestre De Medicina Humana
Unidad Dos
Cavidad Orbitaria Y Globo Ocular



Cavidad Orbitaria



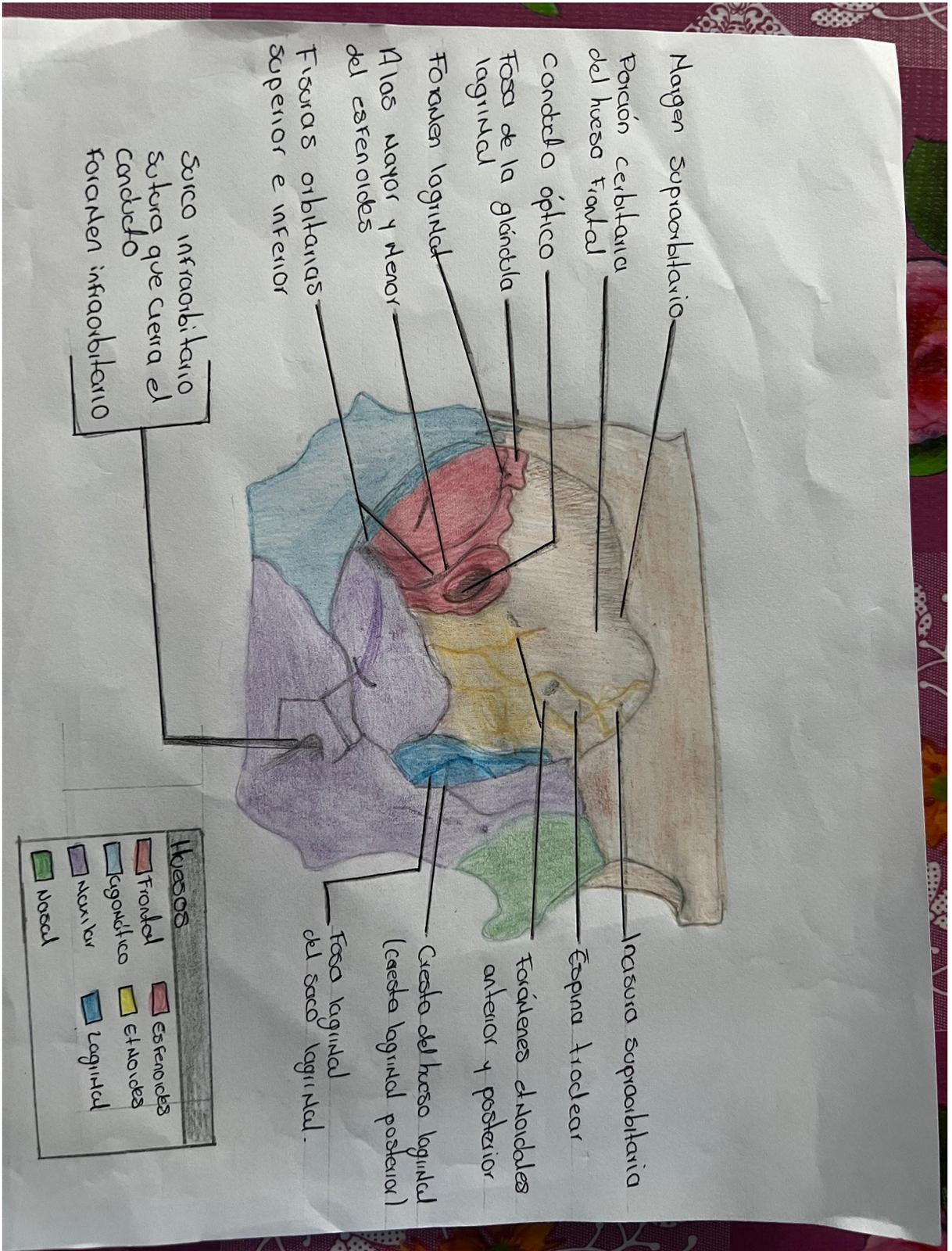

Globo Ocular



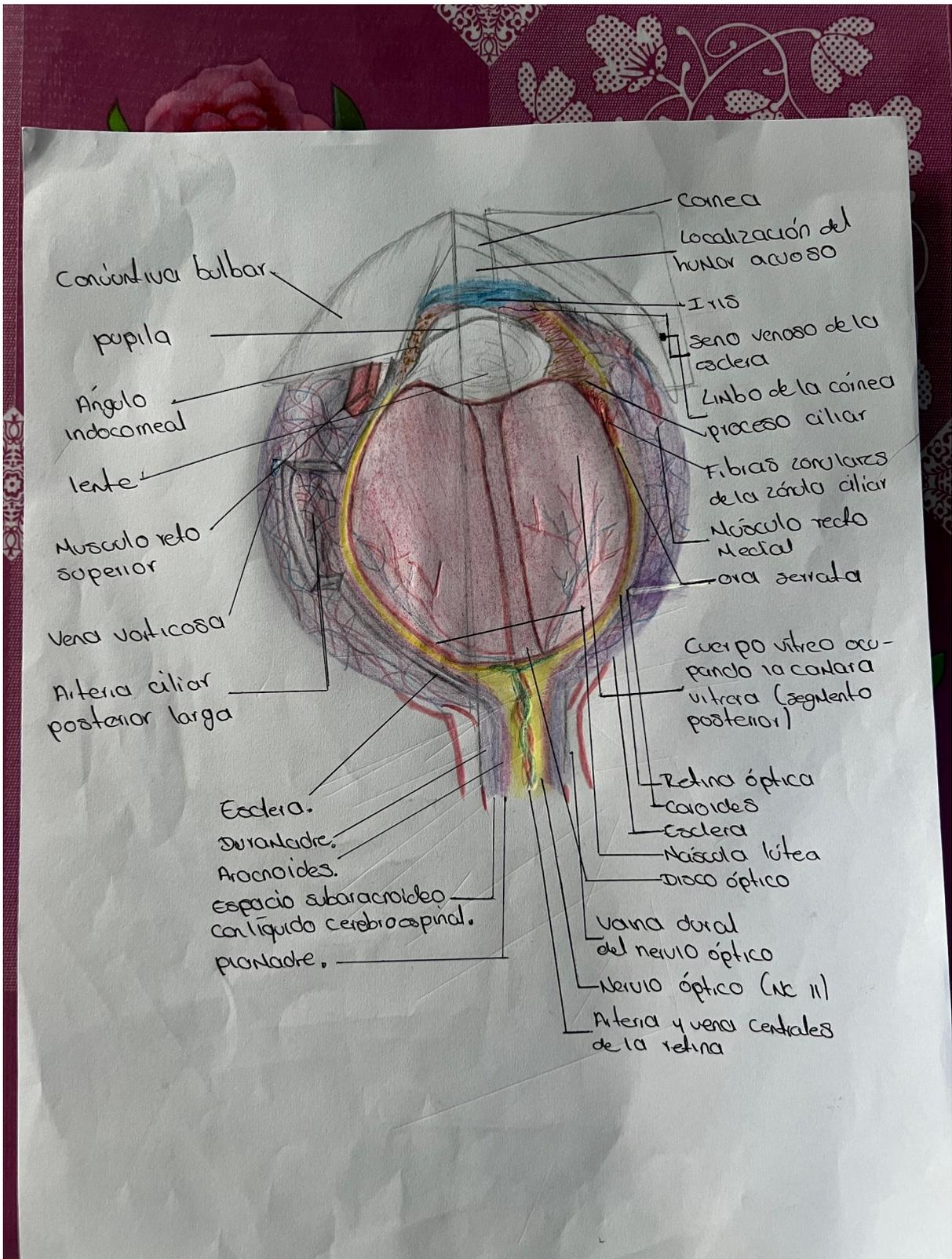

Concha —————
 plexo linfatico —————
 cámara anterior (localización
 del humor acuoso) —————
 seno venoso de la esclera = —————
 Iris —————
 Esfínter de la pupila —————
 pupila —————
 dilatador de la pupila —————
 cámara posterior —————
 lente —————
 músculo ciliar —————
 capsula de la lente —————
 proceso ciliar —————
 fibras zonulares de la
 lánula ciliar —————
 cuerpo vitreo (que
 contiene el humor vítreo). —————



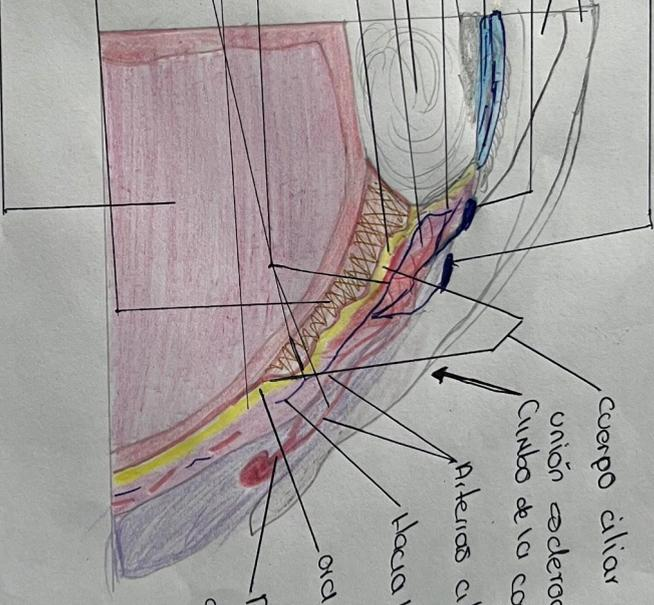

* Hacia las venas conjuntivales
 y ciliares anteriores

cuerpo ciliar
 unión esclerocorneal
 Cúmulo de la corneal
 Arterias ciliares anteriores
 Hacia las venas vorticosas
 oíd sericada
 Ranas musculares
 de la arteria oftálmica.

Bibliografía

Libro de anatomía con orientación clínica; Moore 7a edición