



PEDIATRIA

DIAGRAMAS

DR. MIGUEL DE JESUS GARCIA CASTILLO

CRISTEL JAQUELINE ALCALA OCHOA
7B

Encefalopatía hipóxico isquémica

Lesión a nivel del encefalo causado por uno o varios eventos de asfixia ocurridos en el Rn >35 SDG, antes, durante o después del parto



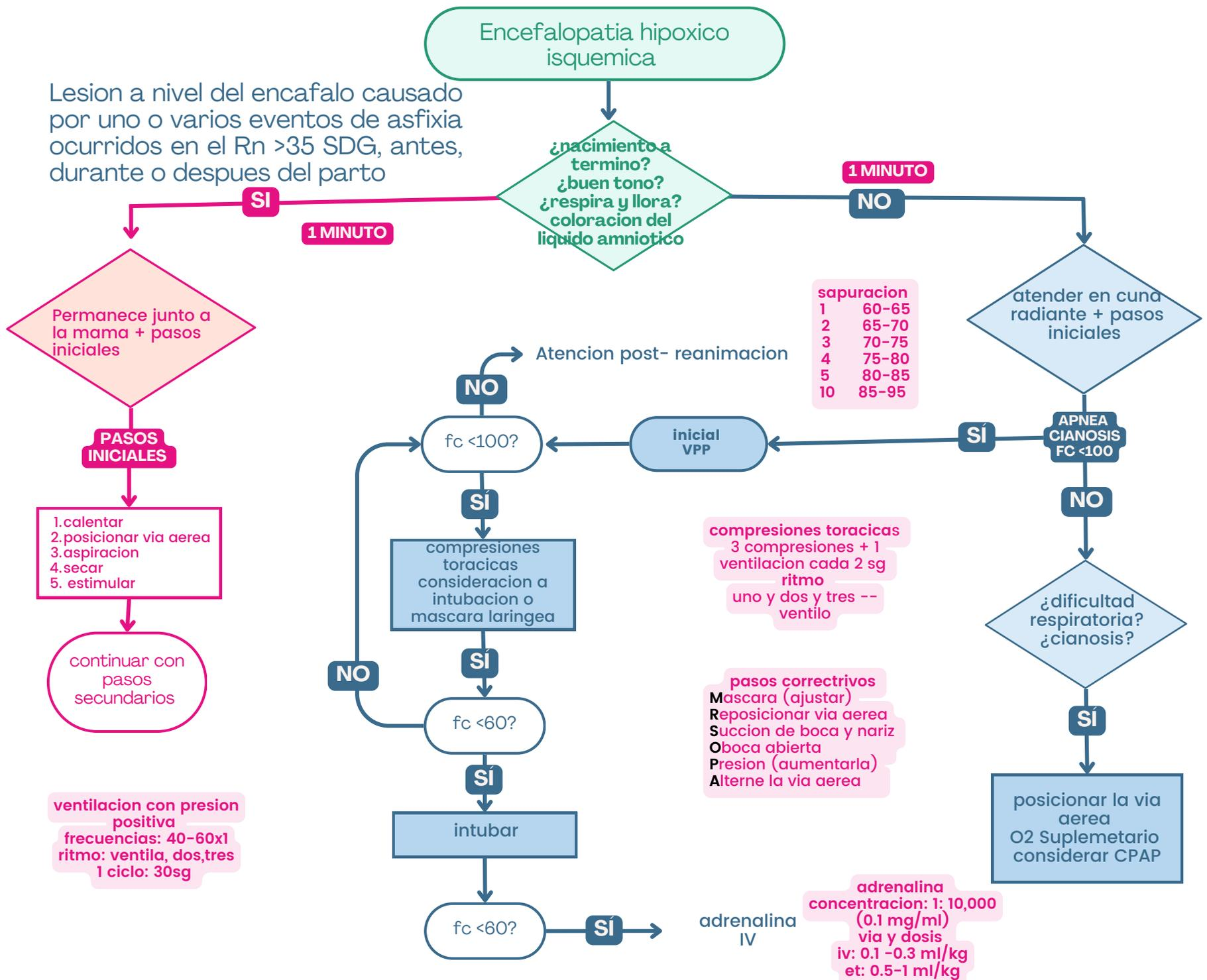

Proceso inflamatorio que causa necrosis coagulopatia por isquemia a nivel intestinal con riesgo de perforacion

enterocolitis necrosante



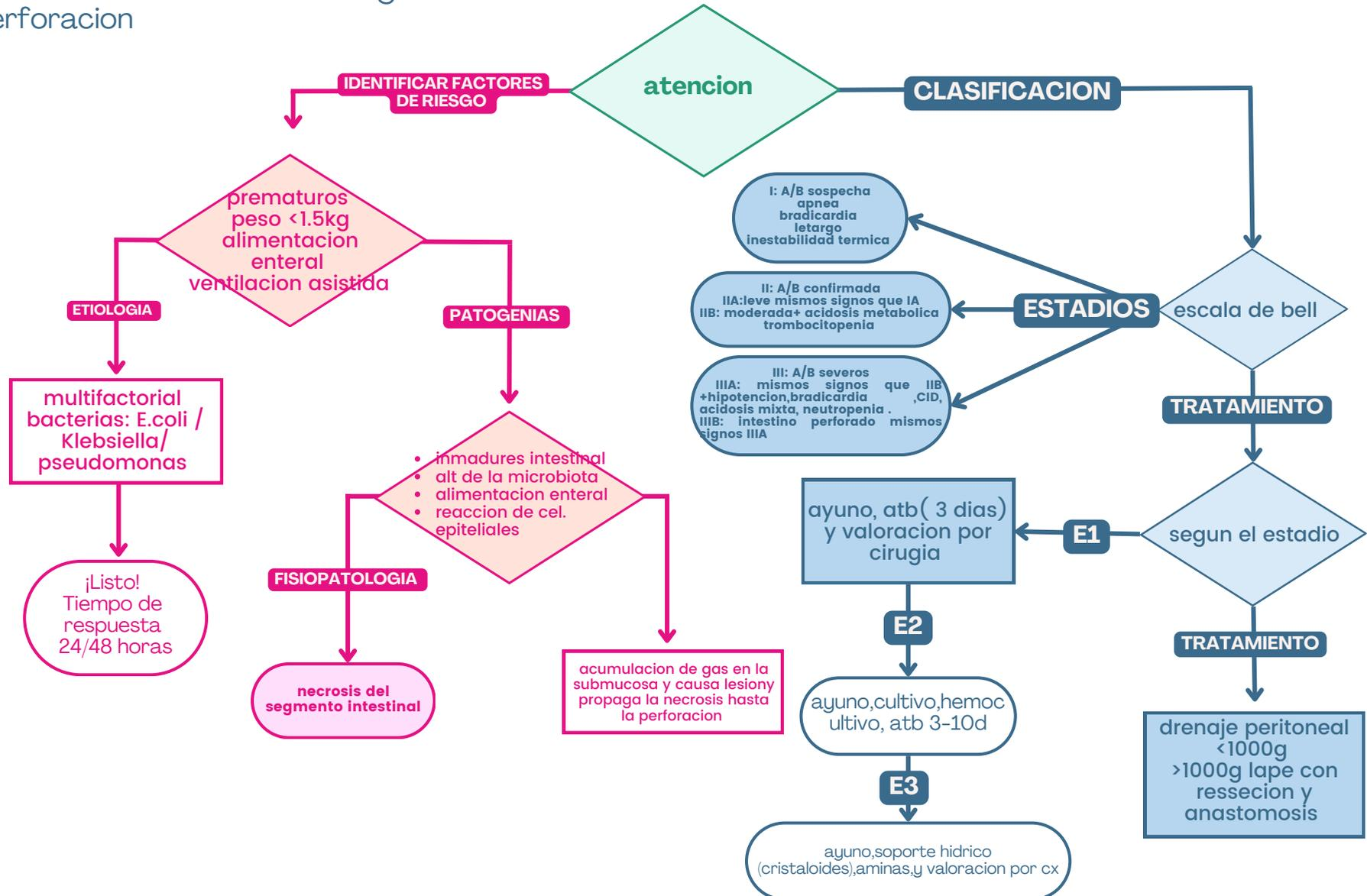

sepsis neonatal

síndrome clínico en el RN de 28d caracterizada por signos sistémicos de infección y aislamiento de un patógeno bacteriano



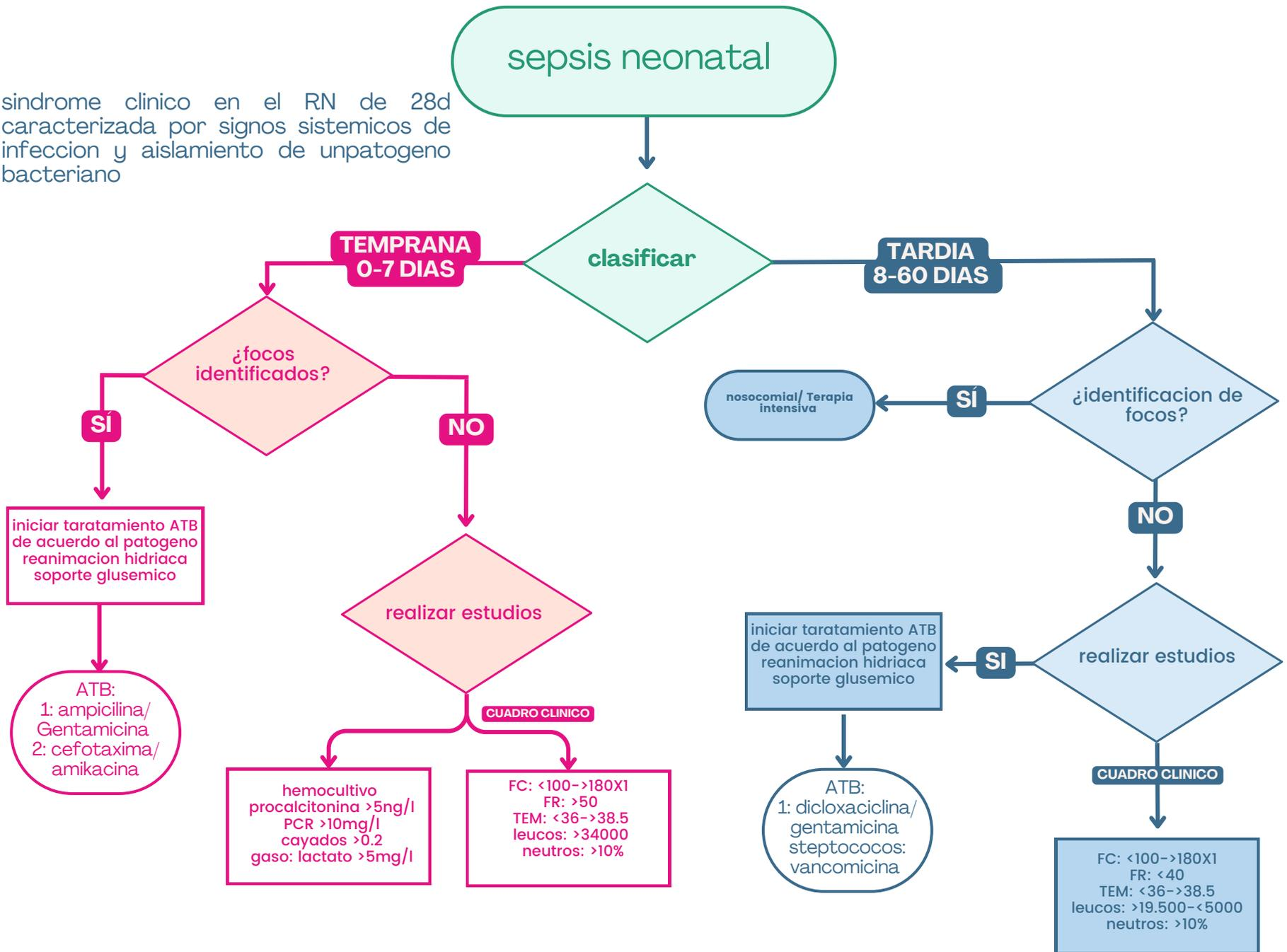

REFERENCIAS

- Manual del cto de pediatría 11a edición
- Instituto Nacional de Estadística e Informática. Encuesta Demográfica y de Salud Familiar-ENDES 2014 [Internet]. 2015. Disponible en: https://www.inei.gob.pe/media/MenuRecursivo/publicaciones_digitales/Est/Lib1211/pdf/Libro.pdf.