

Materia:
Clínica pediátrica

Nombre del trabajo:
Diagrama de flujo de "Enterocolitis necrosante, sepsis neonatal, encefalopatía hipóxico isquémica"

Alumna:
Karen Paulina López Gómez
Grupo: "A" Grado: "7"

Docente:
Dr. Miguel de Jesús García Castillo

Comitán de Domínguez Chiapas a 12 de noviembre de 2024.

Enterocolitis Necrosante

POR: KAREN

Proceso inflamatorio intestinal caract. por necrosis isquemica de la mucosa gastrointestinal



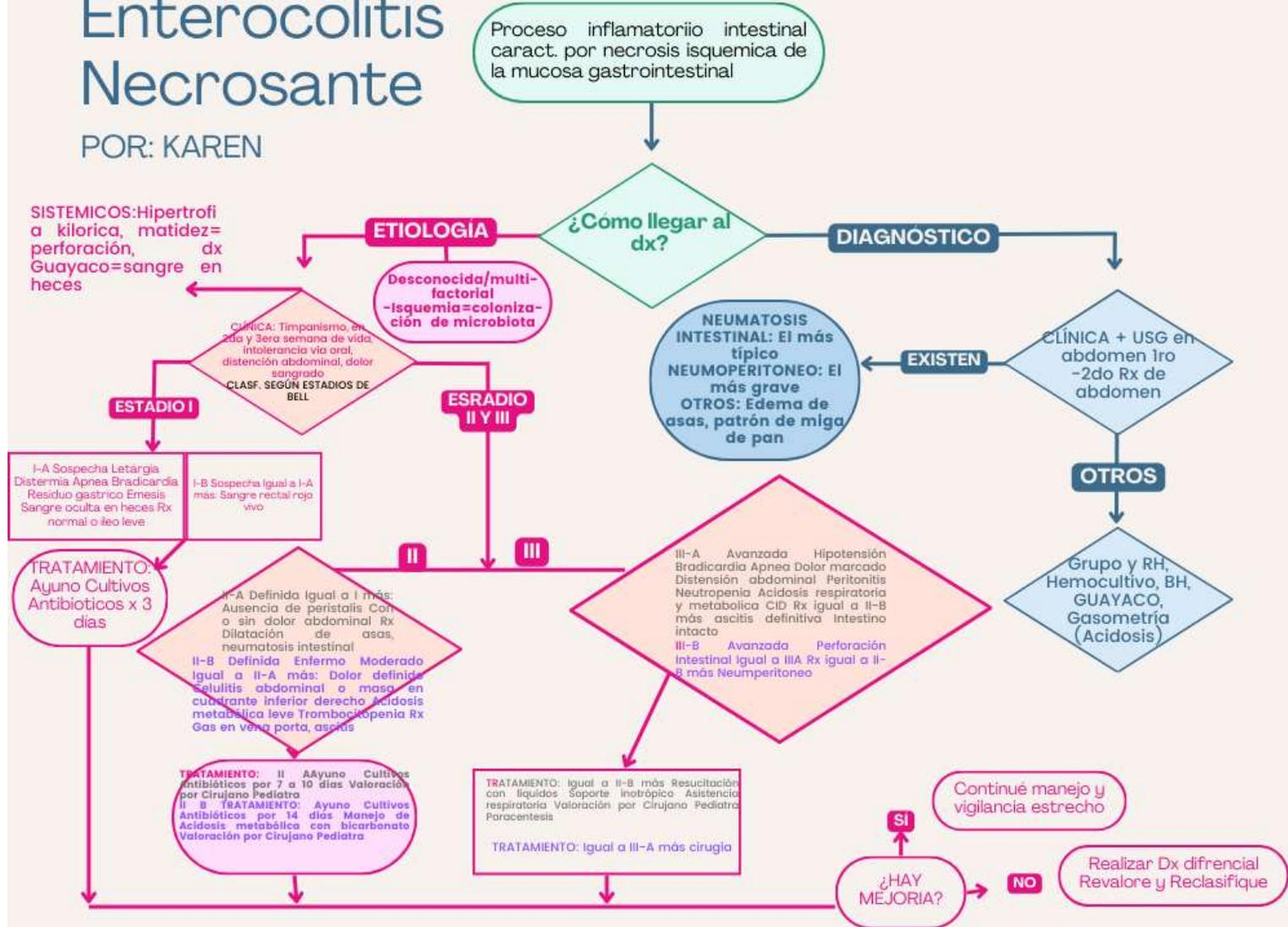

SEPSIS NEONATAL

POR:KAREN



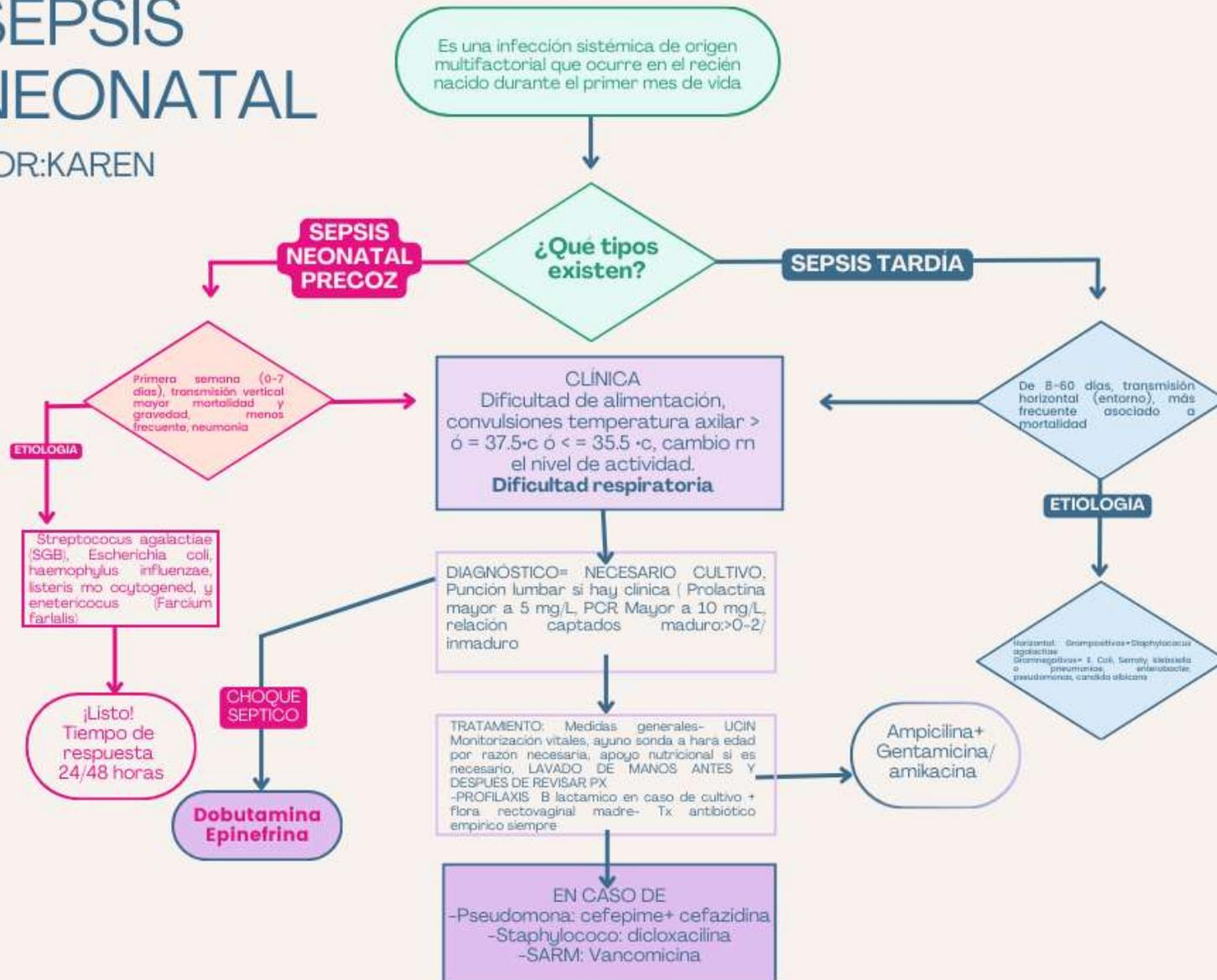

ENCEFALOPATÍA HIPÓXICO ISQUEMICA

Lesión producida al encefalo por uno o varios eventos de asfixia ocurridos en un recién nacido con edad gestacional = ó > 35 semanas, la cual no puede ser explicada por otra causa

