

PAOLA GUADALUPE HILERIO GONZÁLEZ

DR. MIGUEL DE JESÚS GARCIA CASTILLO

DIAGRAMAS DE FLUJO

CLÍNICA PEDIATRÍCA

GRADO: 7°

GRUPO: "A"



Diagrama de flujo

ENCEFALOPATÍA HIPÓXICO ISQUÉMICA

Lesión producida de encefalopatía por uno o varios eventos de asfixia ocurridos en un RN. EG <35 sec

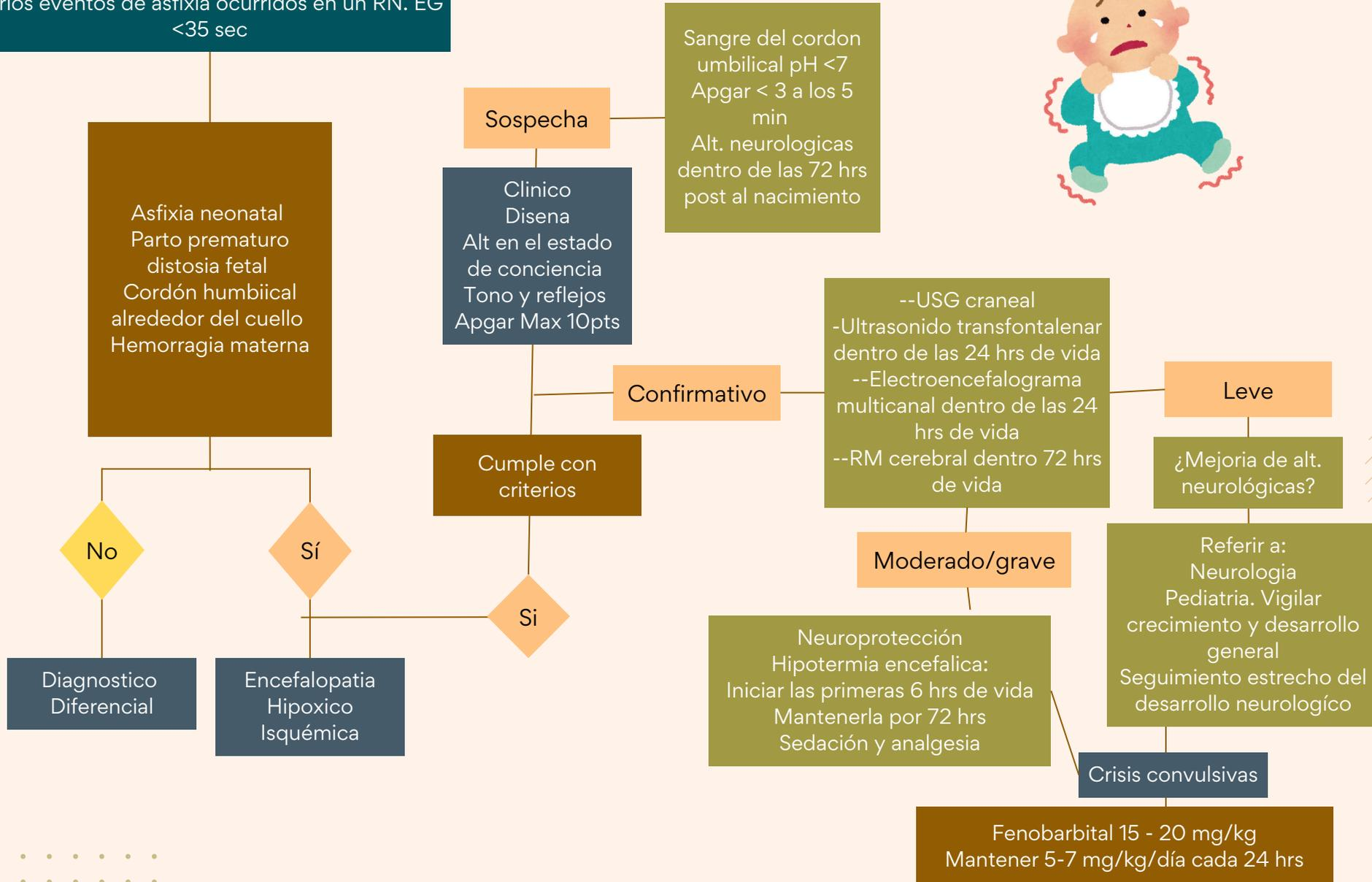

SEPSIS NEONATAL

Sx. clínico en un nacido de 28 días de vida o menos que se manifiesta por signos sistémicos de infección y aislamiento de un patógeno bacteriano al T.S





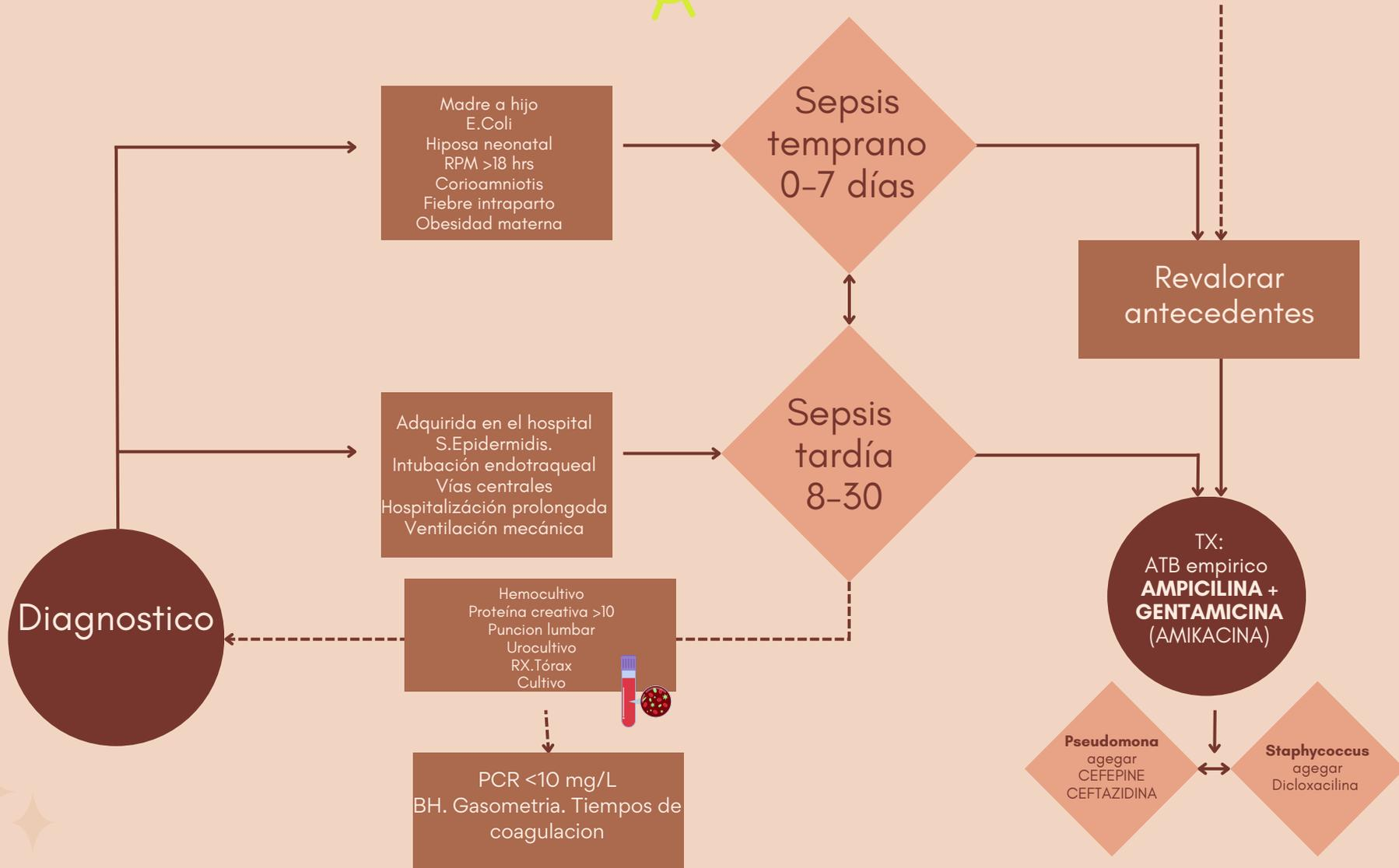

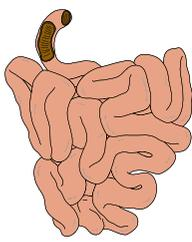

ENTEROCOLITIS NECROSANTE



Proceso inflamatorio intestinal agudo, en neonatos prematuros con bajo peso, caracterizado por necrosis isquémica de la mucosa gastrointestinal.

