



**UNIVERSIDAD DEL SURESTE**  
**MEDICINA HUMANA**  
**CAMPUS COMITÁN**

TRABAJO:  
TABLA COMPARATIVA DE LAS INFECCIONES ENCEFALICAS

MATERIA:  
ENFERMEDADES INFECCIOSAS

ALUMNA:  
ROSARIO LARA VEGA

GRADO Y GRUPO:  
6° "A"

DOCENTE:  
DR. AGUILAR OCAMPO CRISTIAN JONATHAN

---

COMITAN DE DOMINGUEZ, CHIAPAS  
11 DE OCTUBRE DEL 2024



# TABLA COMPARATIVA DE LAS INFECCIONES ENCEFALICAS

	<i>Meningitis</i>	<i>Encefalitis</i>	<i>Absceso cerebral</i>	<i>Neurocisticercosis</i>
<i>Definición</i>	La inflamación de las cubiertas meninges blandas (piamadre y aracnoides).	Inflamación del parénquima cerebral	Infección intracerebral que inicia como un área de cerebritis localizada y evoluciona a una colección de pus rodeada por una cápsula vascularizada	Infestación del SNC por larvas (cisticercos) de <i>Taenia solium</i> cuando el hombre se convierte por accidente en hospedador intermediario.
<i>Etiología</i>	Bacteriana: <ul style="list-style-type: none"> <li>N. meningitidis</li> <li>S. pneumoniae</li> </ul> Viral: <ul style="list-style-type: none"> <li>VHS-2</li> </ul>	<ul style="list-style-type: none"> <li>Enterovirus</li> <li>VHS-1, VVZ</li> </ul>	<ul style="list-style-type: none"> <li>S. aureus</li> <li>Pseudomonas</li> <li>Estreptococos</li> <li>Estafilococos</li> </ul>	<i>Taenia solium</i>
<i>Cuadro clínico</i>	<ul style="list-style-type: none"> <li>Fiebre</li> <li>Cefalea</li> <li>Rigidez de nuca</li> </ul>	<ul style="list-style-type: none"> <li>Estado mental alterado</li> <li>Defectos motores o sensitivos</li> <li>El 50% puede presentar crisis epilépticas</li> <li>Fiebre</li> </ul>	Triada clásica de Osler: <ul style="list-style-type: none"> <li>Cefalea</li> <li>fiebre</li> <li>Focalidad neurológica</li> </ul>	<ul style="list-style-type: none"> <li>Hidrocefalia obstructiva</li> <li>Convulsiones focales</li> <li>Afección ocular</li> <li>Arritmias</li> </ul>
<i>Diagnostico</i>	 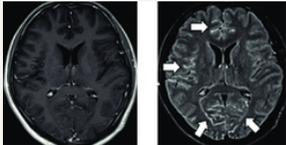 <ul style="list-style-type: none"> <li>RM</li> <li>TC</li> <li>Punción lumbar- LCR</li> </ul>	 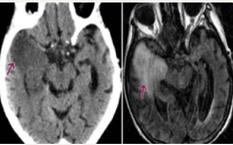 <ul style="list-style-type: none"> <li>RM</li> <li>TC</li> <li>Punción lumbar- LCR</li> <li>EEG</li> </ul>	 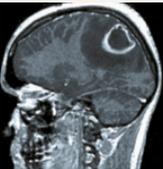 <ul style="list-style-type: none"> <li>RM</li> <li>TC</li> <li>RX de tórax</li> </ul>	 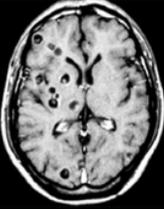 <ul style="list-style-type: none"> <li>RM</li> <li>TC</li> <li>Punción lumbar- LCR</li> </ul>
<i>Tratamiento</i>	<ul style="list-style-type: none"> <li>Ceftriaxona</li> <li>Cefotaxima</li> <li>Ampicilina</li> <li>Vancomicina</li> <li>Dexametasona</li> <li>Aciclovir</li> </ul>	<ul style="list-style-type: none"> <li>Aciclovir</li> </ul>	<ul style="list-style-type: none"> <li>Cefalosporina de 3.<sup>a</sup> generación (cefotaxima o ceftriaxona) y metronidazol.</li> </ul>	<ul style="list-style-type: none"> <li>Anticonvulsivante, esteroide</li> <li>Albendazol: 15 mg/kg/día x 15 días.</li> <li>Praziquantel: 50 mg/kg/día x 15 días.</li> <li>Dexametazona: 0.5 - 4.5mg/día dividido en tres dosis x 10 días</li> <li>&lt;20 cisticercos - Albendazol</li> <li>&gt;20 cisticercos - cirugía</li> </ul>