MORFOLOGIA

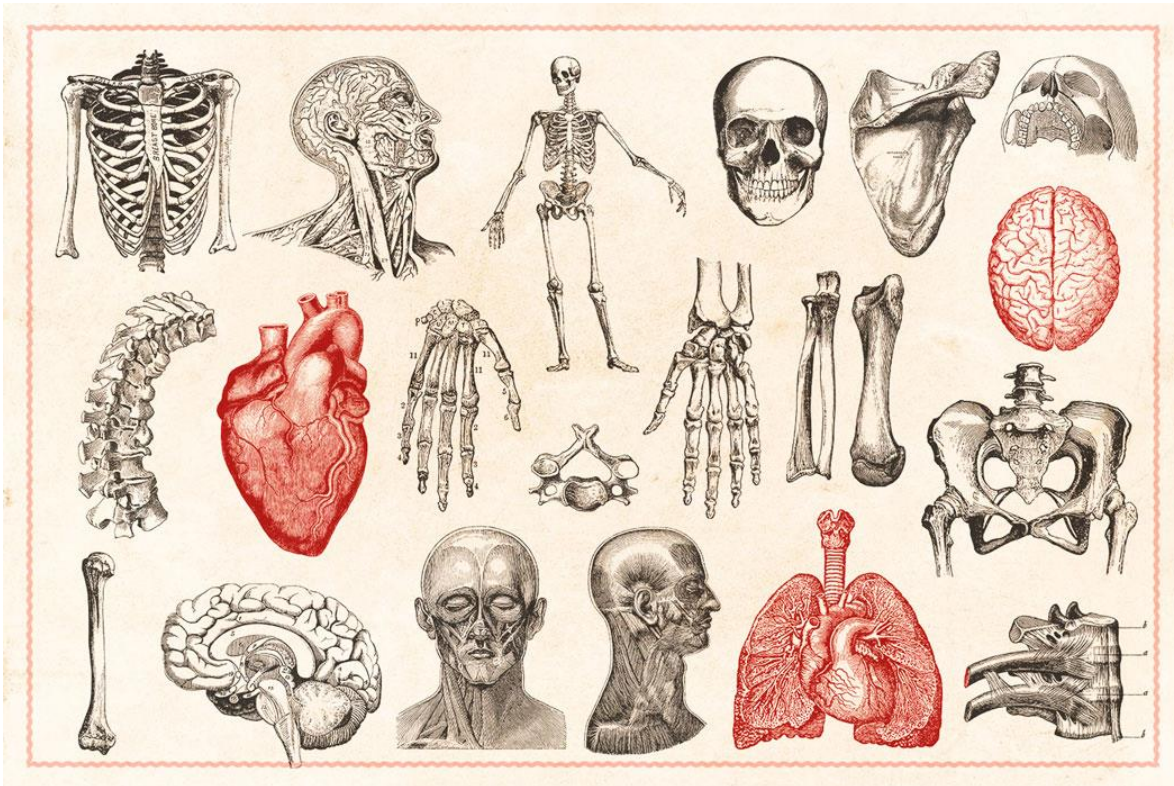

Universidad del sureste

Medicina humana

Narvaez Villar Diana Fabiola

DR. RUIZ CORDOBA LIZBETH ANAHI





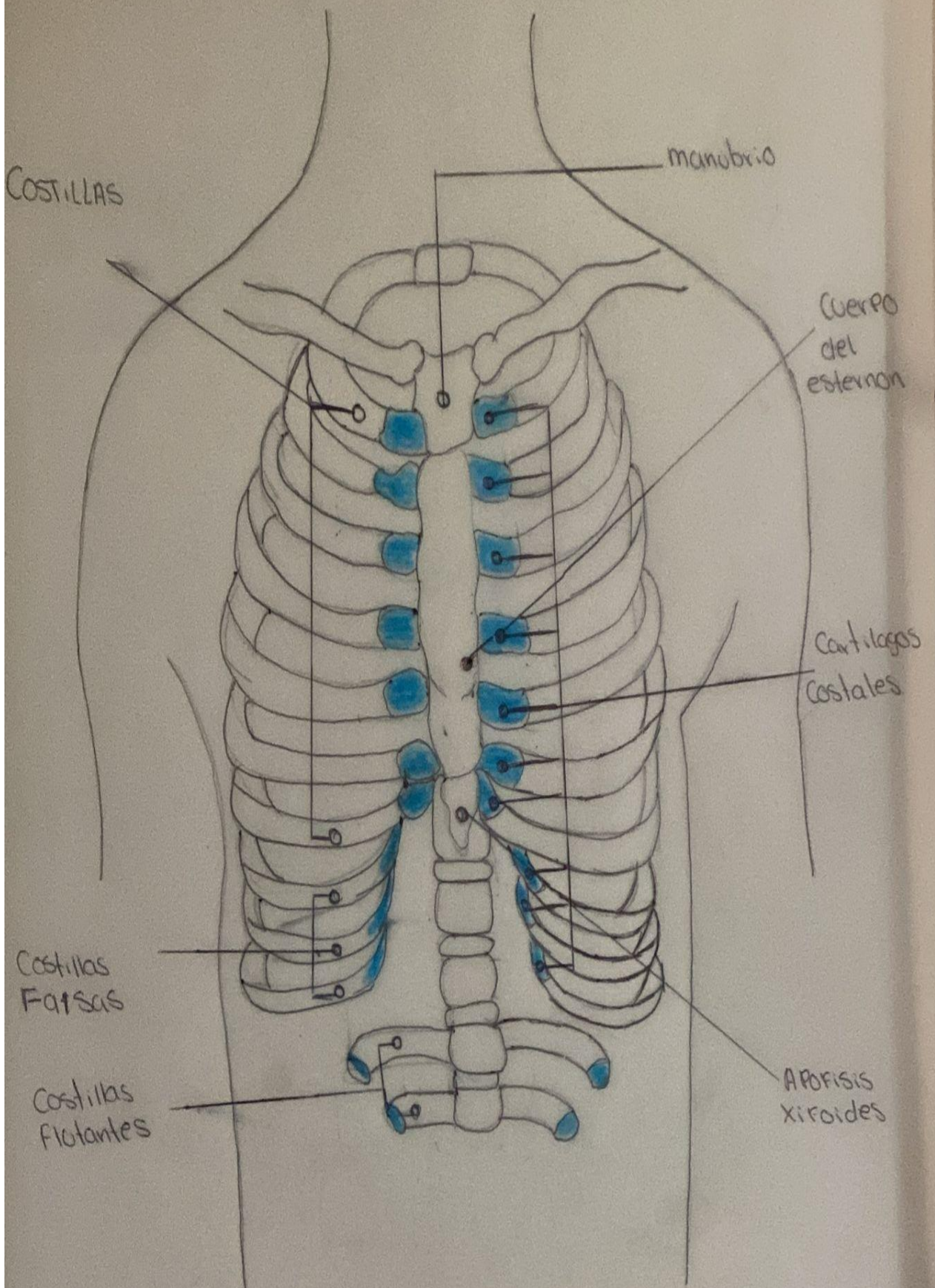

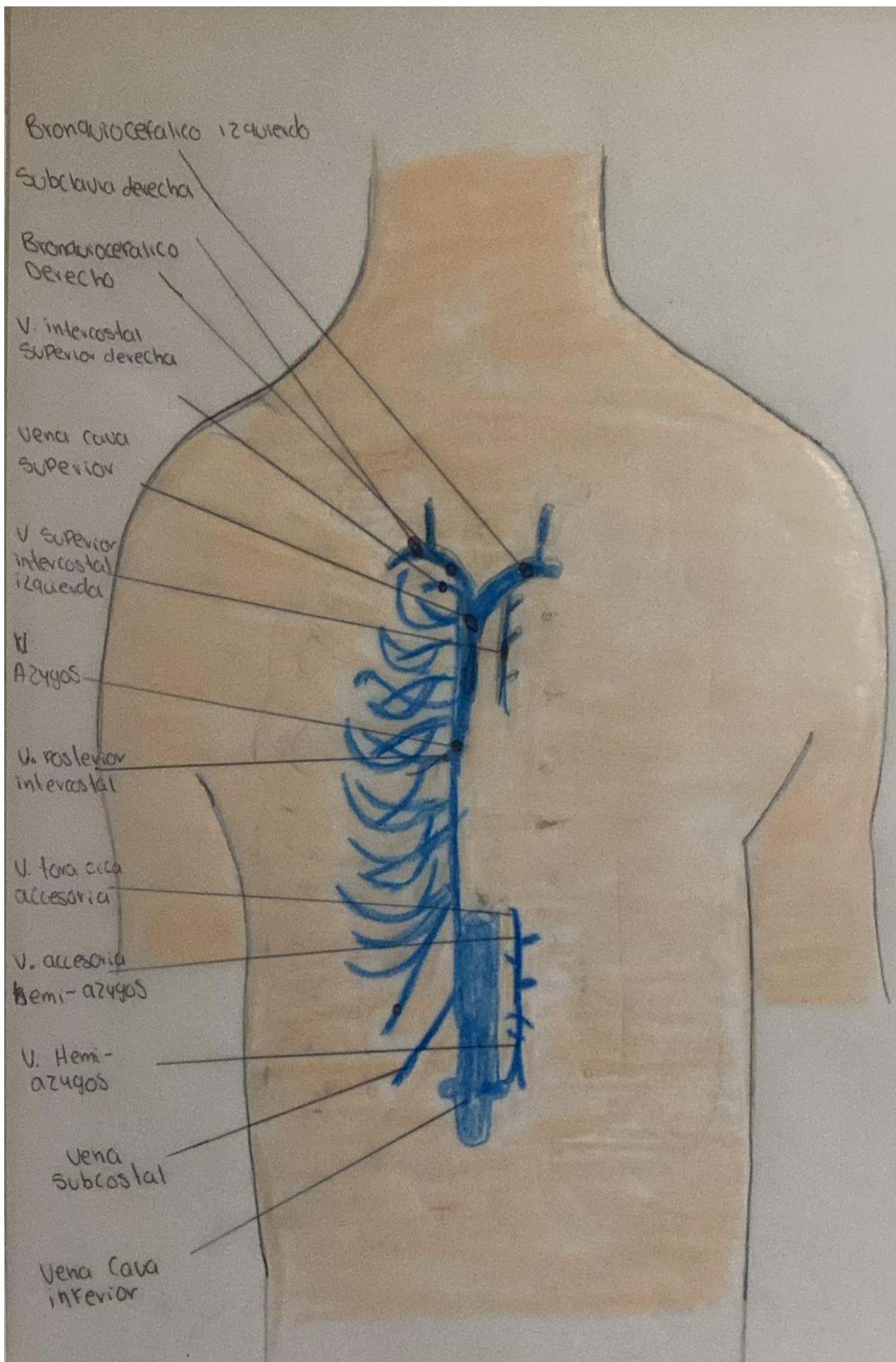

Bronquiocefalico izquierdo

Subclava derecha

Bronquiocefalico Derecho

V. intercostal Superior derecha

Vena cava Superior

V Superior intercostal izquierda

V Azygos

V. posterior intercostal

V. tora cica accesoria

V. accesoria Hemi-azygos

V. Hemi-azygos

Vena subcostal

Vena Cava inferior

