



Mi Universidad

Miriam Gómez Gómez

Morfología

Segundo parcial

Mariana catalina Saucedo dominguez

Nombre de la Licenciatura Medicina Humana

Primer semestre grupo B

Comitán de Domínguez, Chiapas a 11 de Octubre del 2024

UDS

Universidad del sureste
Mi universidad campus Comitán



Licenciatura en Medicina Humana

Cráneo y Torax

Miriam Gómez Gómez

segundo parcial

Morfología

Dra. Mariana Catalina Sucedo

Medicina humana

segundo semestre grupo "B"

Comitán de Domínguez Chiapas 11 de octubre 2021

DEFINICIONES

Cráneo: Esqueleto de la cabeza, formado por 22 huesos.

Neurocráneo: Caja ósea del encéfalo y sus cubiertas membranosas (meninges), formado por 8 huesos

viscerocráneo: Conjunto de huesos que forman el esqueleto facial



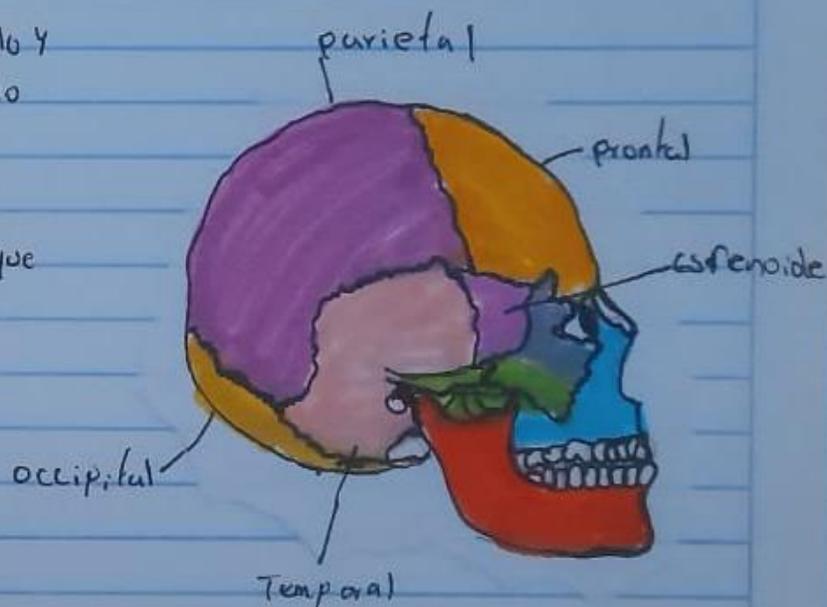

Frontal

Con forma la frente (anterior del cráneo), piso de las órbitas

- Escama frontal (superficie ascendente que forma el cráneo)
- borde supraorbitario
- Es más grueso



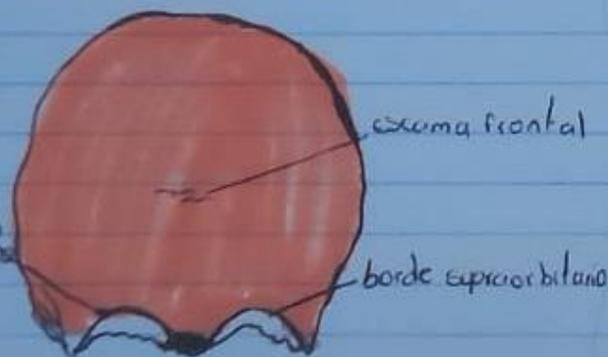

parietales

Forma la mayor parte de los lados y el techo de la cavidad craneal

- Superficies internas contiene protuberancias y depresiones que acomodan los vasos sanguíneos que alimentan las meninges y que cubre el cerebro



pared torácica

- Formada por la caja torácica y los músculos que se extienden entre las costillas, piel, tejido subcutáneo, músculos y fascias

caja torácica:

- protege los órganos vitales del tórax y abdomen
- Resistente a presiones negativas internas, proporciona inserción muscular
- proporciona rigidez, sus articulaciones y
- flexibilidad de las costillas permiten absorber golpes y compresiones externas sin fracturarse, cambia su forma para respirar

esqueleto

Forma la caja torácica osteocartilaginosa y sirve de protección

- 12 pares de costillas
- cartilagos costales 12
- 12 vertebras torácicas
- 1 esternon.



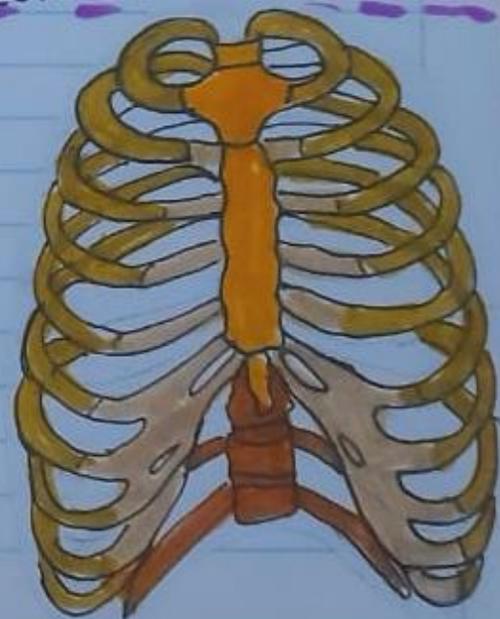

Bibliografía

HEATH L. MOORE, ARTHUR F. DALLEY, ANNEM. A. AGUR. E (2018)
MOORE anatomía con orientación clínica, (españa) wolters
kluwer.