



Universidad del sureste
Campu, Comitán
Lic. En Medicina Humana



Flashcards. Craneo y tórax.

Ester Sarai Pérez Pérez

Grado:1

Grupo: B

Morfología

Mariana Catalina Saucedo Domínguez.

Comitán de Domínguez, Chiapas a 11 de octubre del 2024



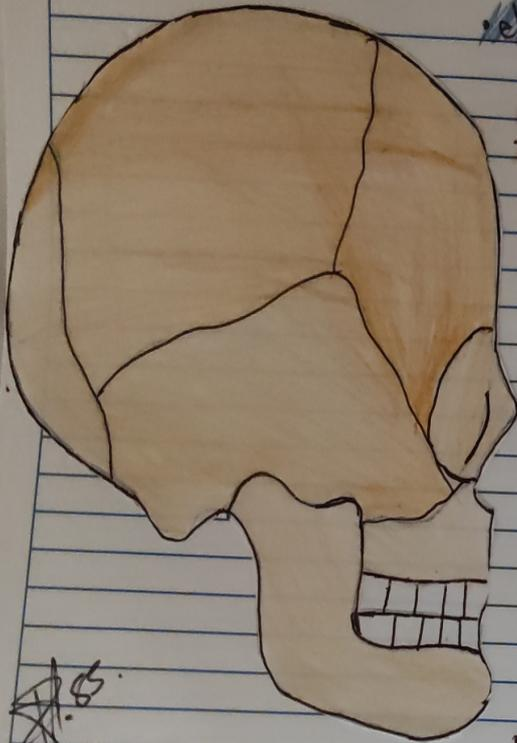

• el craneo es el esqueleto de la cabeza.

• Esta formado por 22 huesos

• Se clasifican: neurocraneo y viscerocraneo

• el neurocraneo es la caja ósea del encefalo

• el viscerocráneo es el esqueleto facial.

• esta formado por huesos craneales y huesos faciales.

• 8 huesos craneales son el frontal, 2 parietales, 2 temporales, occipital, esfenoides y etmoides

• 14 huesos faciales: 2 nasales, 2 maxilares, 2 cigomaticos, 2 lagrimales, 2 palatinos.

Calvaria

Frontal

- Contorna la frente
- Piso de las órbitas
- Escama frontal
- Forma el cráneo

Parietales

- Forman la mayor parte de los lados y el techo
- Sus sup. internas contienen protuberancias
- Contiene depresiones
- Acomoda los vasos sanguíneos que alimentan las meninges

Occipital

- Forma la región posterior
- tiene foramen magno
- la protuberancia occipital externa es la parte más prominente

Tórax

- Se encuentra entre el cuello y el abdomen.
- Tórax = Pecho
- el pecho es más amplio
- Cintura escapular
- forma de cono truncado
- glándulas mamarias.
- La pared de la cavidad es delgada.
- Constituida por musculatura pectoral y escapular



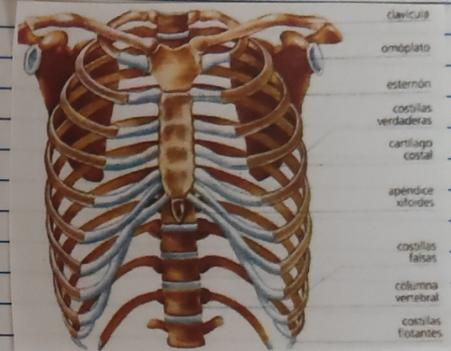

Caja Torácica

- Parrilla costal.
- Barras horizontales formadas por las costillas.
- Cartílagos costales
- Sostenida por el esternón
- Vertebrae torácicas verticales
- Suelo de la cavidad torácica
- Está invaginado
- Visceras

REFERENCIA BIBLIOGRÁFICA

Moore, K.L., Dalley, A.E., & Agur, A.M.R. (2018) Anatomía con orientación clínica (8.ª ed.) Walter de Gruyter.

