



UNIVERSIDAD DEL SUR
CAMPUS, COMITAN
LICENCIATURA EN MEDICINA HUMANA



Alumna: Jarumy Jamileth Salazar Pérez

Tema: Flashcard de cráneo y tórax

Grado. Grupo: 1ro B.

Materia: Morfología

Docente: Mariana Catalina Saucedo Domínguez

Comitán de Domínguez, Chiapas, 11/10/2024

CRÁNEO.

- Es el esqueleto de la cabeza. ~~Ab~~
- Está formado por 22 huesos separados.
- El neurocráneo es la caja ósea del encéfalo y sus cubiertas meningeas, las meninges craneales.
- Comprende también las porciones proximales de los nervios craneales y los vasos craneales.
- El neurocráneo del adulto está formado por una serie de 8 huesos:
 - o Cuatro impares centrados en la línea media: **Frontal**, **etmoides**, **esfenoides**
 - o **occipital**
 - o Dos pares de pares **bilaterales**: **Temporal** y **parietal**.
- **Discretos**

Viserocráneo.



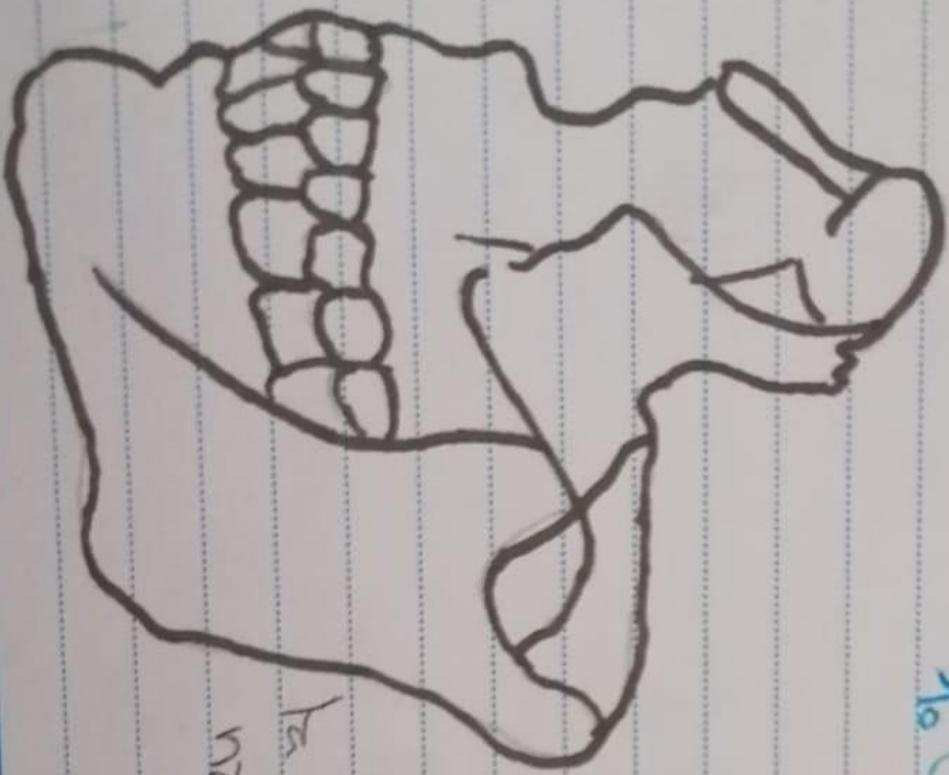

1º Gigantofico

2º Maxilar

3º Nasalo

4º Zigomaxilar

5º mandibular

o Se compone de
huesos que rodean
la boca, nariz, cavidad
nasal y orbitas

o Contribuye a la parte
inferior del cráneo



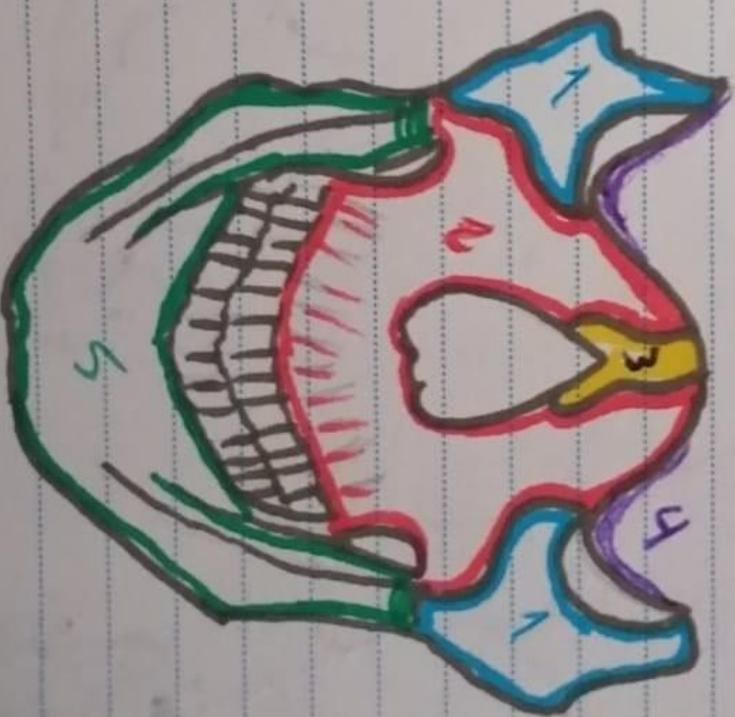

WUJDS

UNIVERSIDAD DE CANTABRIA



Nombre: Jeronny Jamboh Salazar Páez

Fecha: 11-October-2024

Materia: Medicina celular, Sarcado Domingo

Grupo y grado: 1er. Semestre

~~WUJDS~~

Esternón

▶ Hueso plano y alargado verticalmente que forma la parte central de la caja torácica.

◦ Recubre y protege las vísceras mediastínicas. ◦

▶ **CONSTITUCIÓN**

1. Manubrio
2. Cuerpo
3. Proceso xifoides



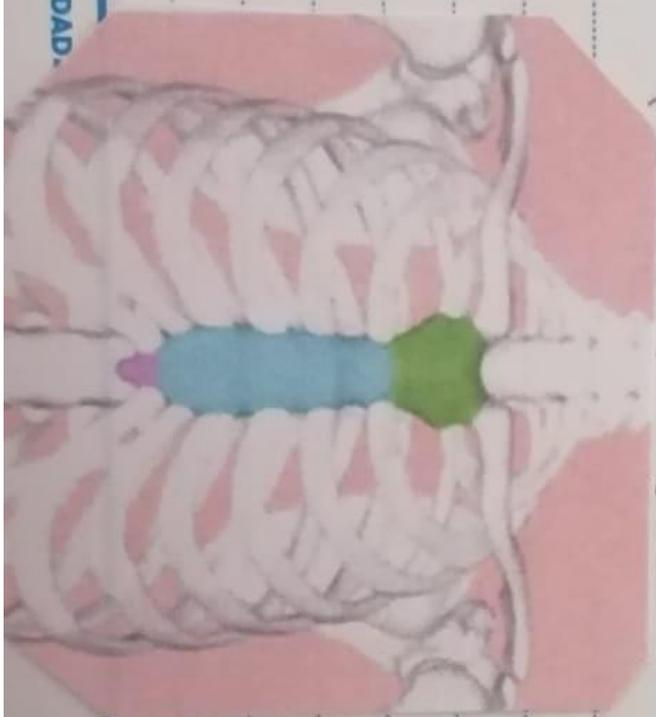

* **Manubrio** = ◦ Porción más ancha y gruesa

◦ Incisura yugular → parte central
concreta ◦ Incisura claviculares → forman

◦ Condilares de la primera costilla

◦ Articulación manubriosternal → unión del manubrio con el cuerpo

Bibliografías.

1. Anatomía Con Orientación Clínica, 8.a - Buscar con Google. (s. f.).
2. Principios de anatomia y fisiologia - Google Search. (s. f.).