



Mi Universidad

MAQUETA TEJIDO CONJUNTIVO

Ivonne Berenice Valdez Gonzalez

1.º A

Microanatomía (histología)

Doc. Agenor Espiosa Abarca

Licenciatura en Medicina Humana

1er. Semestre

Comitán de Domínguez, Chiapas a 20 de Diciembre de 2024

TEJIDO CONECTIVO



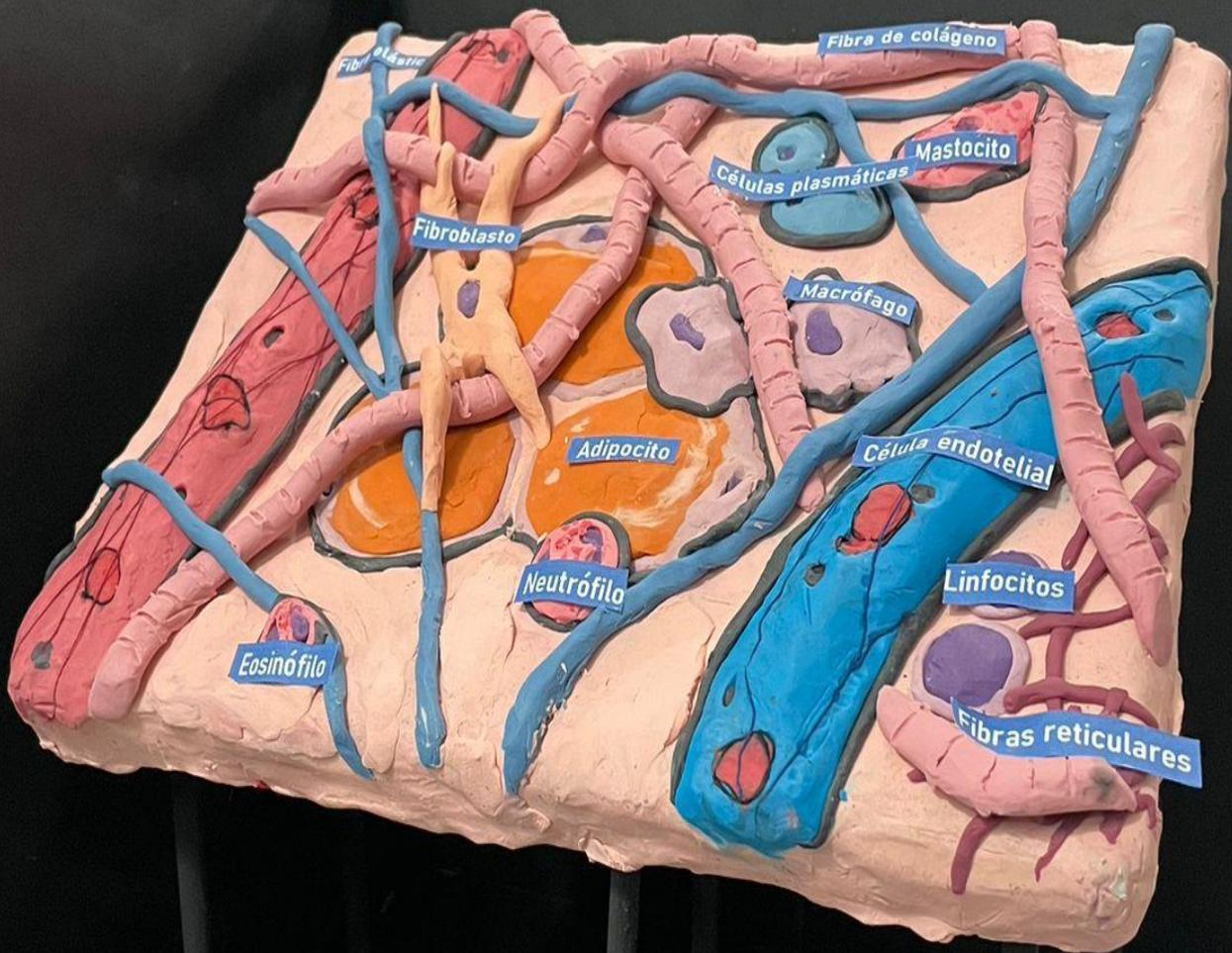

Fibra elástica

Fibra de colágeno

Fibroblasto

Células plasmáticas

Mastocito

Macrófago

Adipocito

Célula endotelial

Neutrófilo

Linfocitos

Eosinófilo

Fibras reticulares

TEJIDO CONECTIVO



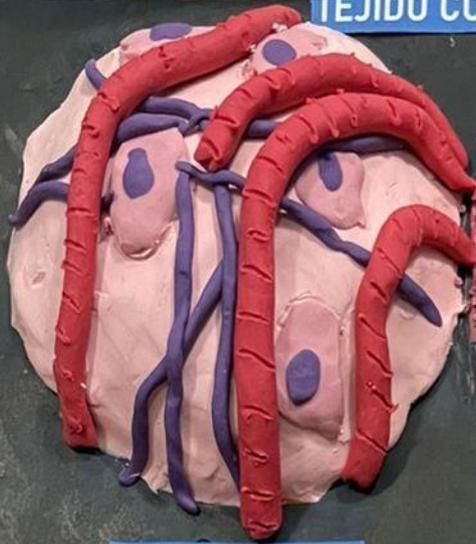

Tejido conectivo laxo (piel)



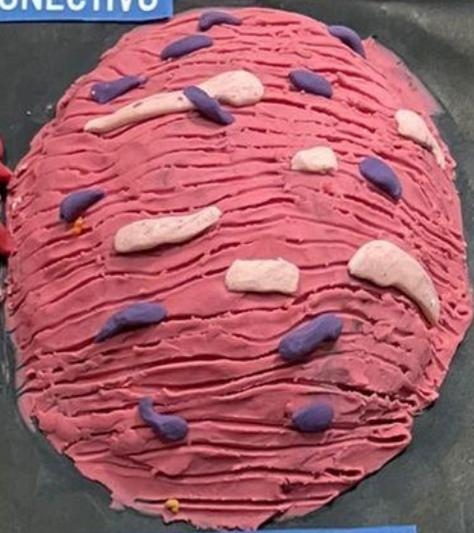

Tejido conectivo denso (ligamento)



Tejido adiposo



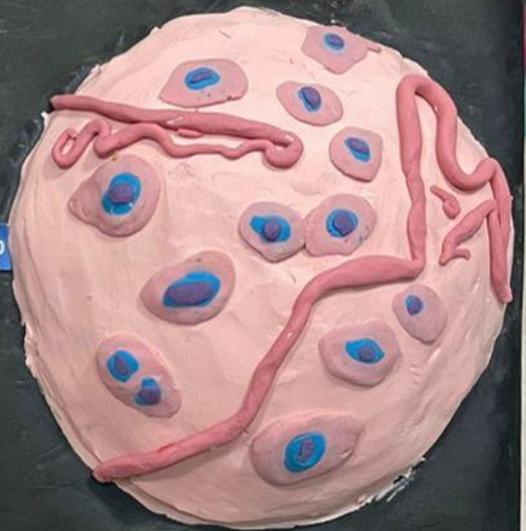

Cartilago

Sangre



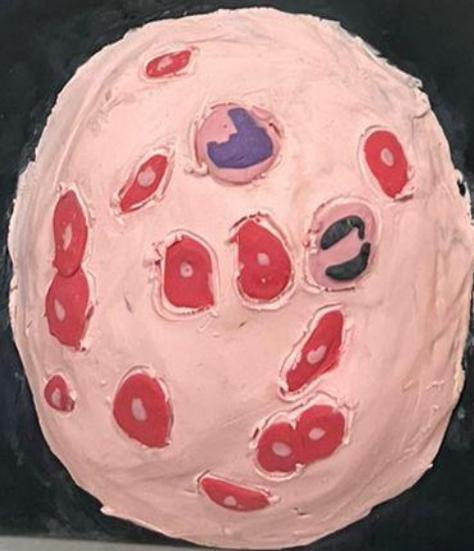

Tejido óseo



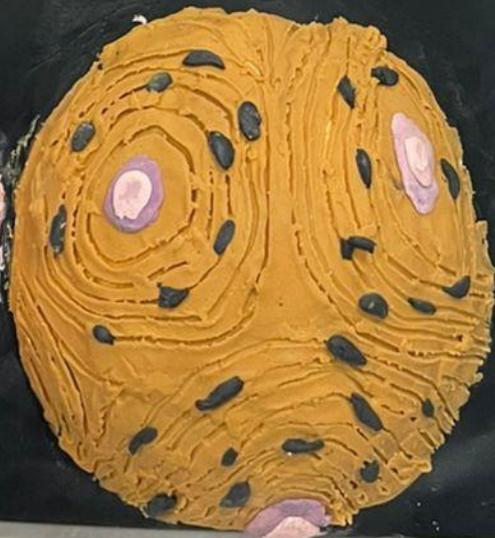

TEJIDO CONECTIVO



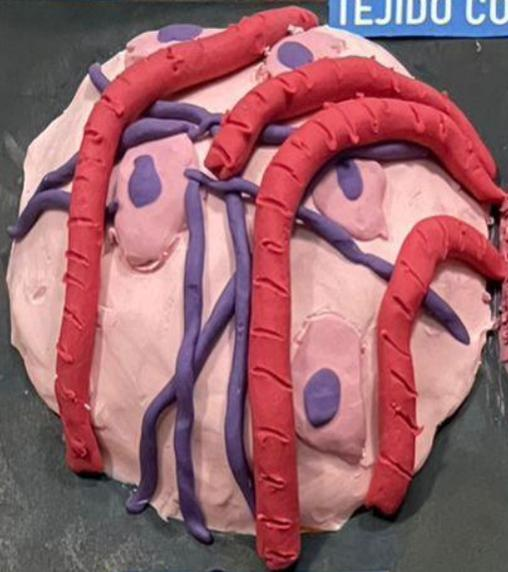

Tejido conectivo laxo (piel)



Tejido conectivo denso (ligamento)



Tejido adiposo



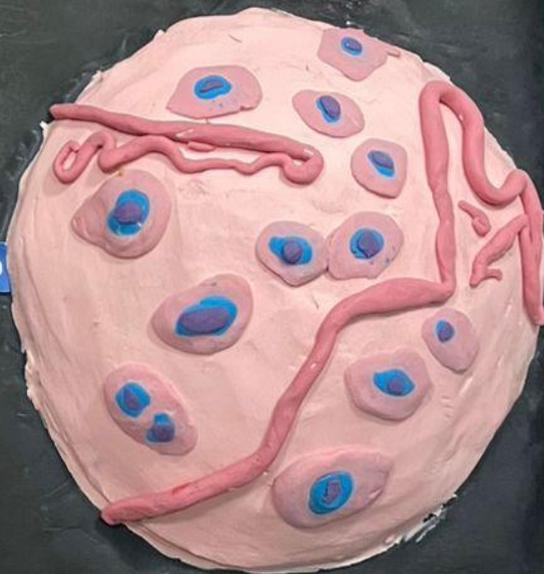

Cartílago

Sangre



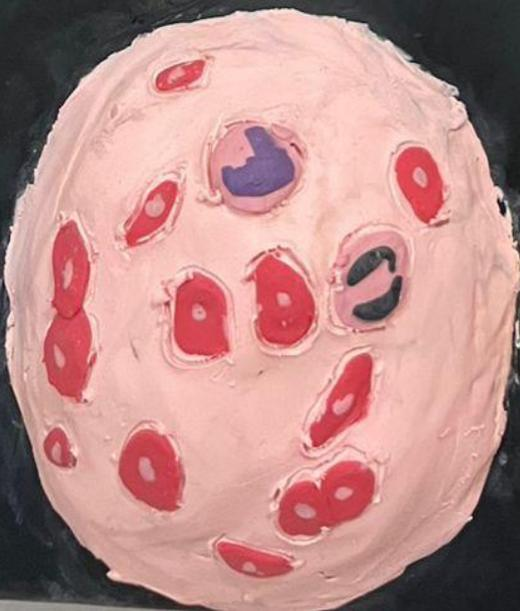

Tejido óseo



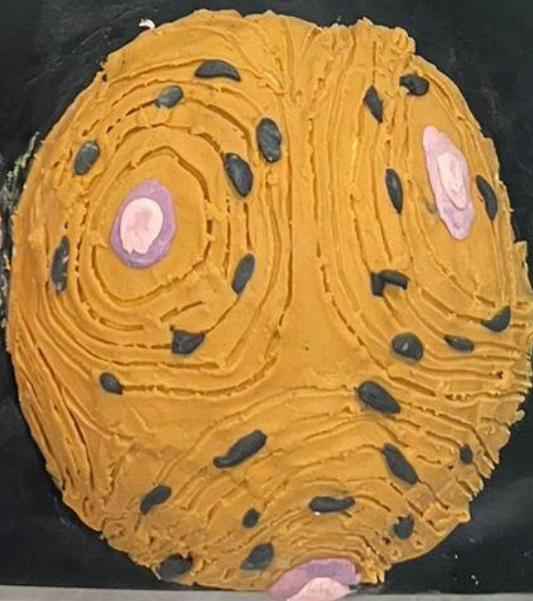

TEJIDO CONECTIVO



TEJIDO CONECTIVO



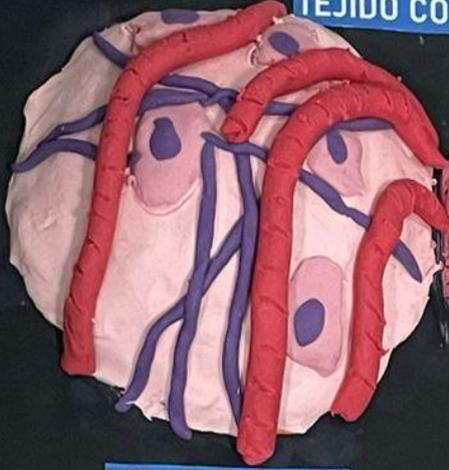

Tejido conectivo laxo (piel)



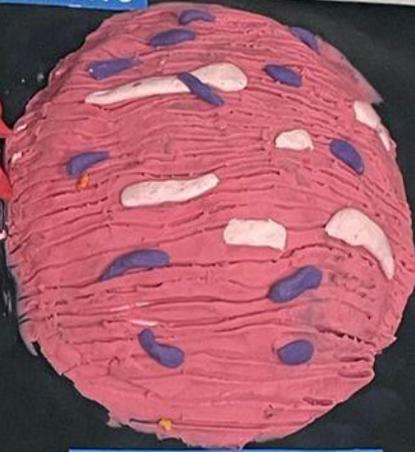

Tejido conectivo denso (ligamento)



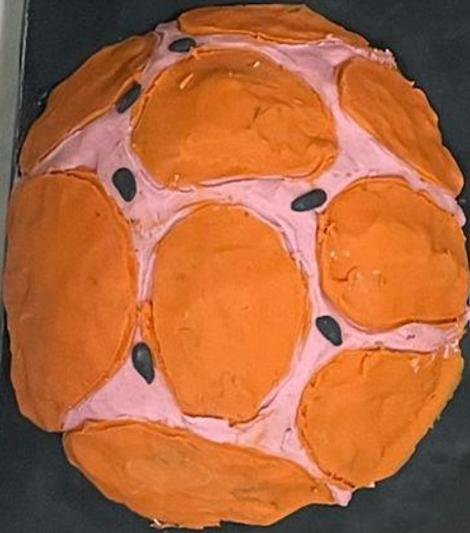

Tejido adiposo



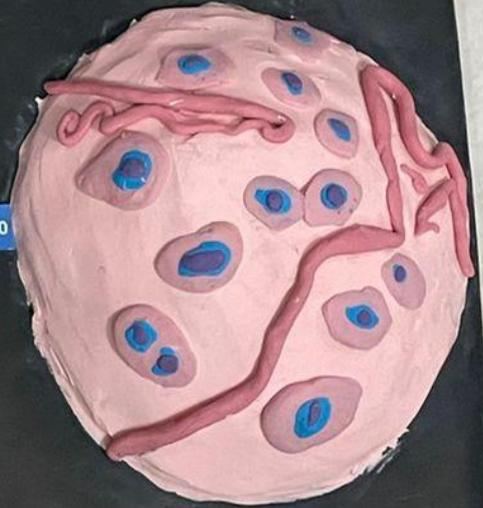

Cartílago

Sangre



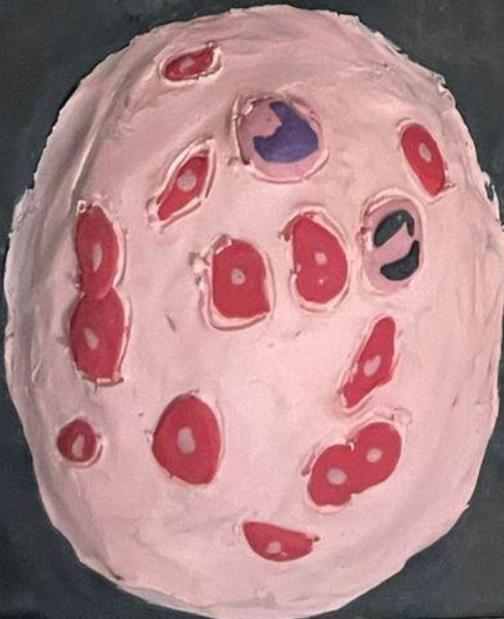

Tejido óseo



TEJIDO CONECTIVO



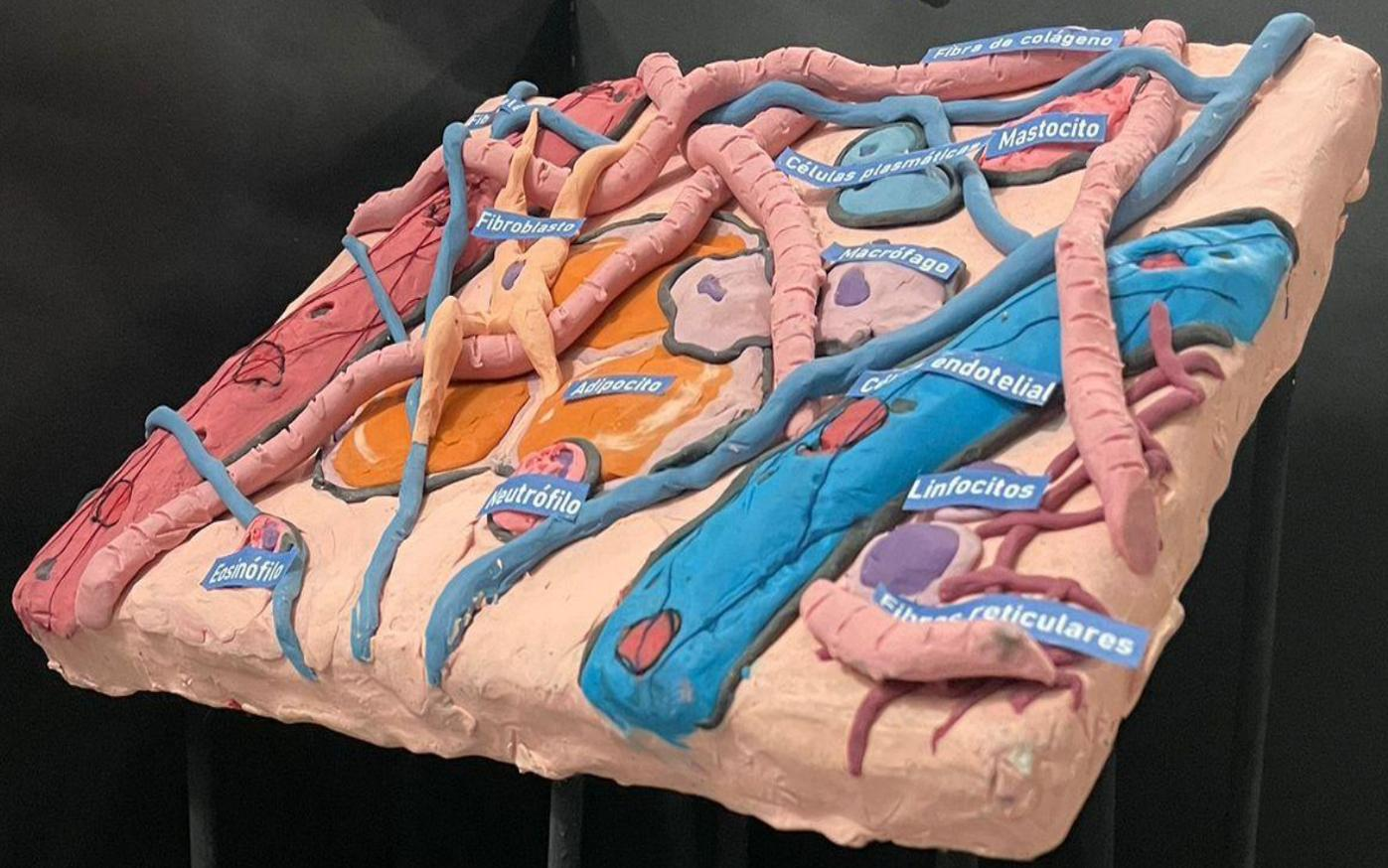

Eosinófilo

Fibroblasto

Adipocito

Neutrófilo

Fibra de colágeno

Mastocito

Células plasmáticas

Macrófago

Endotelial

Linfocitos

Fibras reticulares

TEJIDO CONECTIVO

