



Universidad del sureste  
Campus de Comitán  
LIC. Medicina humana



# Aparato digestivo

ADOLFO ANGEL LOPEZ MENDEZ

PRIMER SEMESTRE

GRUPO "A"

MATERIA: Morfología

Docente: Saucedo Domínguez Mariana Catalina

Comitán de Domínguez, Chiapas a 08 de diciembre de 2024



**Pancreas:** Es una glándula retroperitoneal  
- Mide de 12 a 15 cm de largo y 2.5 de espesor.

Situado detrás de la curvatura mayor del estómago.

**Composición:**

**Cabeza:** porción expandida del órgano cercana a la curvatura del duodeno.

**Cuerpo y cola:** a la disminución de su diámetro se sitúa encima y a la izquierda de la cabeza.

Conducto pancreático y conducto accesorio.



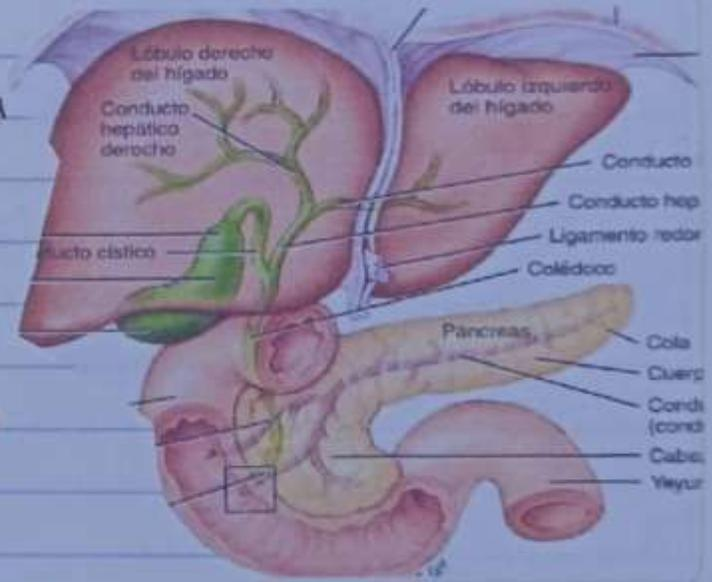

**Conducto pancreático:** Es el más grande de los dos conductos. Se une

al coledoco del hígado y a la vesícula biliar e ingresa al duodeno como un conducto.

**Conducto accesorio:** Más pequeño sale del pancreas y se vacían en el duodeno a unos 2.5 cm por encima de la ampolla hemato pancreática.



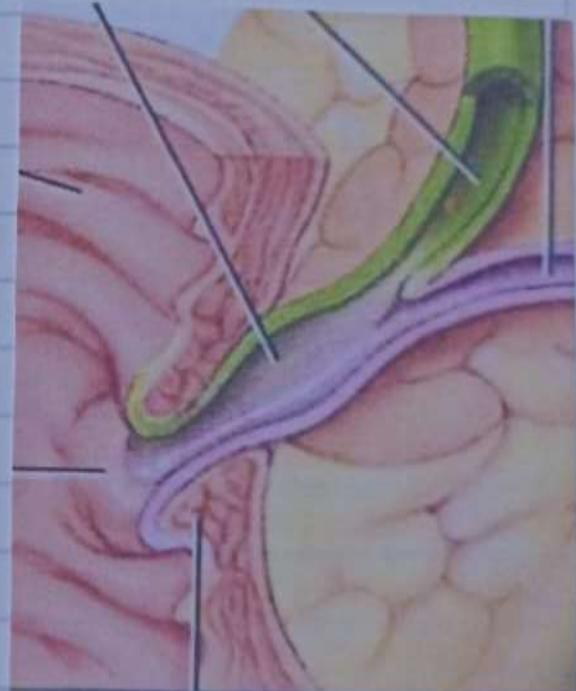

Referencia:

tortora, G. J. (2018). aparato digestivo. *principios de anatomia y fisiologia* 15<sup>a</sup> edicion . ciudad de mexico: editorial medica panamericana .