

## MAPA CONCEPTUAL

# MANEJO DE LA VÍA AÉREA Y VENTILACIÓN/ SHOCK/ STD ALTO/ STD BAJO/ COLESCISTITIS/ COLELITIASIS.

VIRGINIA GUADALUPE CABRERA MALDONADO

CLÍNICA QUIRÚRGICA

DR. ROMEO ANTONIO MOLINA ROMÁN.

3° PARCIAL, 5° SEMESTRE "D"

VIERNES 08 DE NOVIEMBRE DEL 2024

# MANEJO DE LA VÍA AÉREA Y VENTILACIÓN



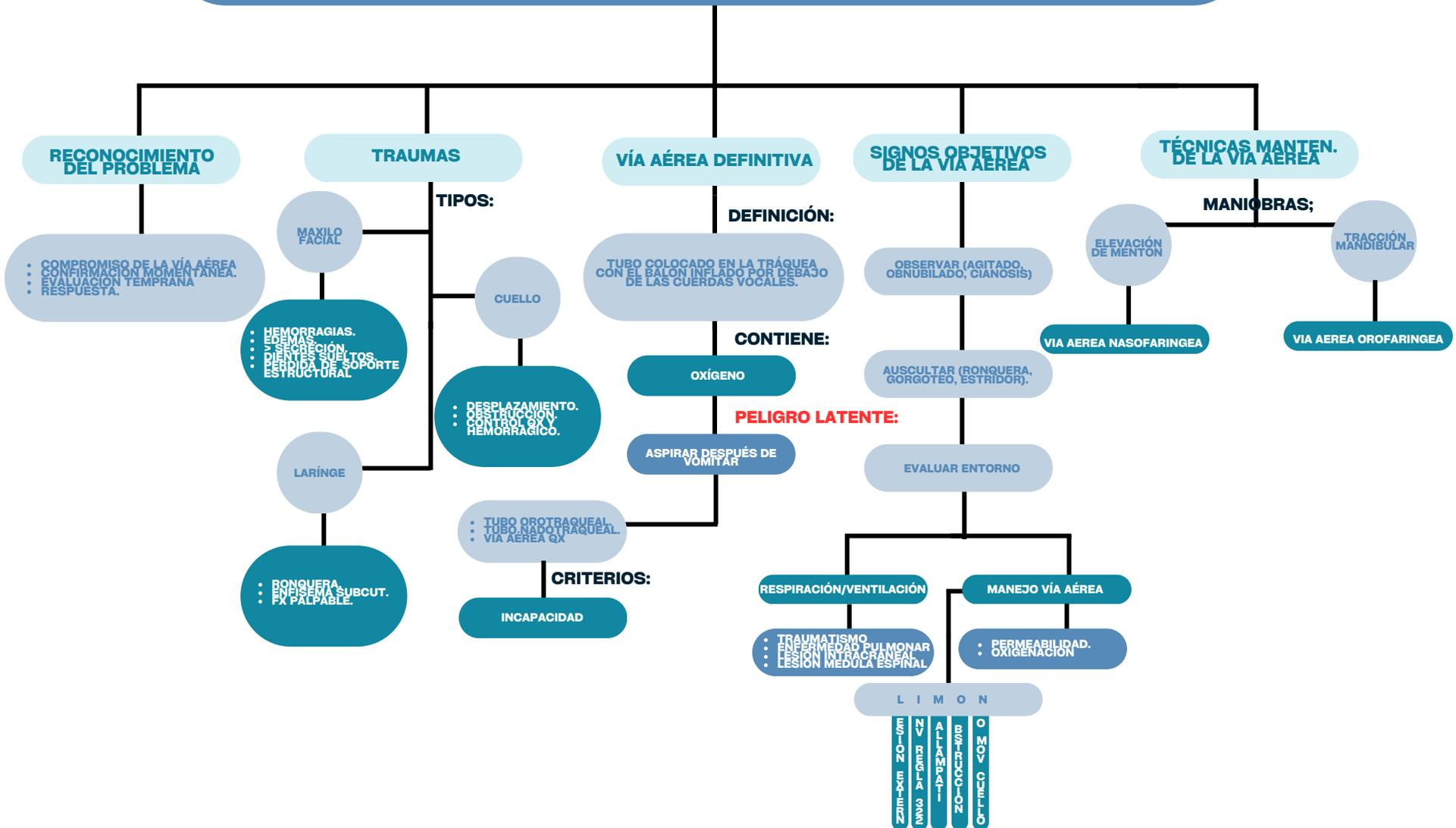

# SHOCK ANAFILÁCTICO

DEFINICIÓN:

REACCIÓN DE HIPERSENSIBILIDAD GENERALIZADA ANTE UN ALÉRGENO



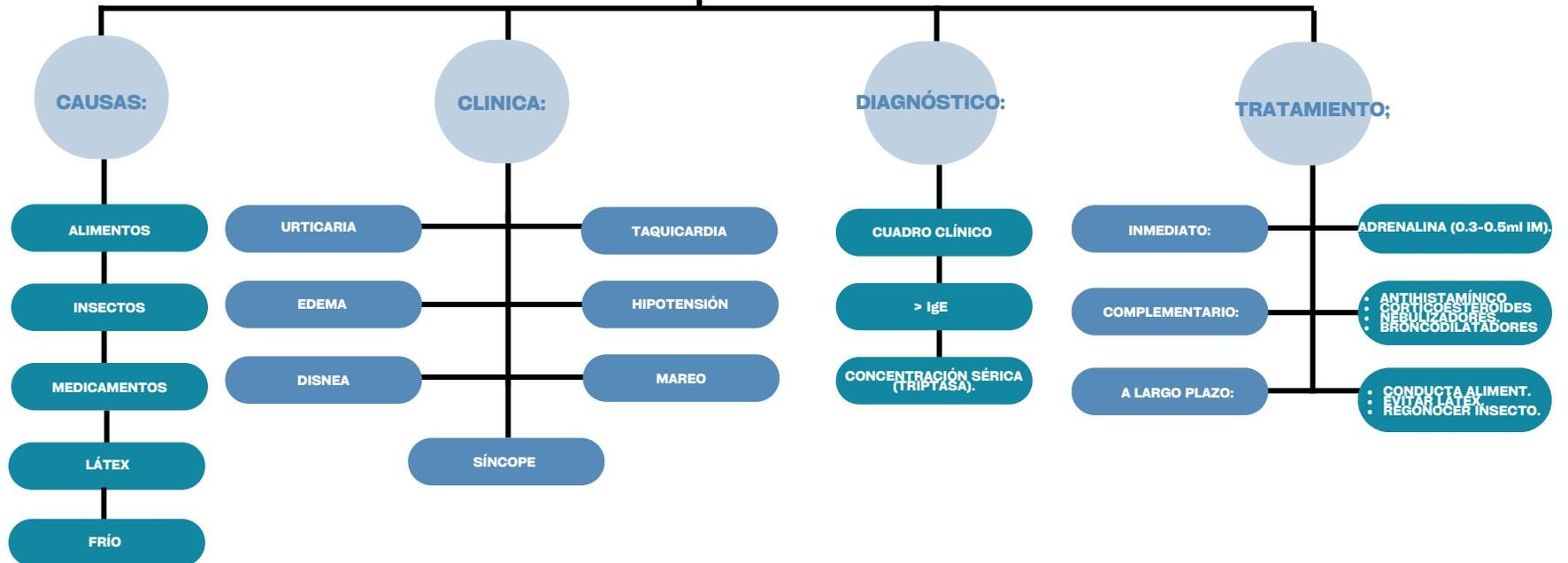

# SANGRADO DE TUBO DIGESTIVO

## CLASIFICACIÓN:

STD AGUDO: 120 HRS/5 DÍAS

STD CRÓNICO: > 6 DÍAS.

STD ALTO

STD BAJO

STD OSCURO

## MALIGNO

ADENOPATIA SUPRACL.

AHF MALIGNIDAD T.D.

DISFAGIA/DISPEPSIA

ICTERICIA

MASA ABD. PALPABLE

## EPIDEMIOLOGÍA

RIESGO 83-100 x 1000 HAB.

AUMENTA CON EDAD

AFECTA + HOMBRES

## CLÍNICA:

HEMATEMESIS

POSOS DE CAFÉ

HEMATOQUECIA

MELENA

## STD ALTO

### DEFINICIÓN:

TODO AQUEL SANGRADO ORIGINADO POR LESIONES EN EL TD EN PROXIMAL AL LIGAMENTO DE TREITZ.

### CAUSAS:

NO VARICOSAS (80%)

U. PÉPTICAS (#1)

GASTRITIS/DUODENITIS

ESOFAGITIS

L. DIEULAFOY

D. MALLORY-WEISS

FISTULA AORT./TUMOR

VARICOSAS (20%)

VARICES GASTROESOF.

GASTROPATIA HTP

VARICES AISLADAS

ESTRATIFICACIÓN DE RIESGO

### ESCALAS:

ROCKALL

BLATCHFORD

FORREST

## STD BAJO

### DEFINICIÓN:

TODO AQUEL SANGRADO ORIGINADO POR LESIONES EN EL TD EN DISTAL AL LIGAMENTO DE TREITZ.

### ETIOLOGÍA:

HEMORRAGIA DIVERTICULAR

ANGIODISPLASIAS

ENF. PERIANALES

DIVERTICULO DE MECKEL

COLITIS

### CAUSAS:

COLON (95%)

INTEST. DELGADO (5%)

## DIAGNÓSTICO:

CLÍNICA

GLOB. ROJOS CON TC99

ANGIOGRAFIA

TOMOGRFÍA

EST. VIDEO CÁPSULA.

## TRATAMIENTO:

COLECTOMIA TOTAL/PARCIAL.

# COLESCISTITIS Y COLELITIASIS

DEFINICIÓN:

INFLAMACIÓN DE LA VESÍCULA BILIAR OCASIONADA POR LITOS.

DEFINICIÓN:

PRESENCIA DE LITOS EN LA VESÍCULA BILIAR



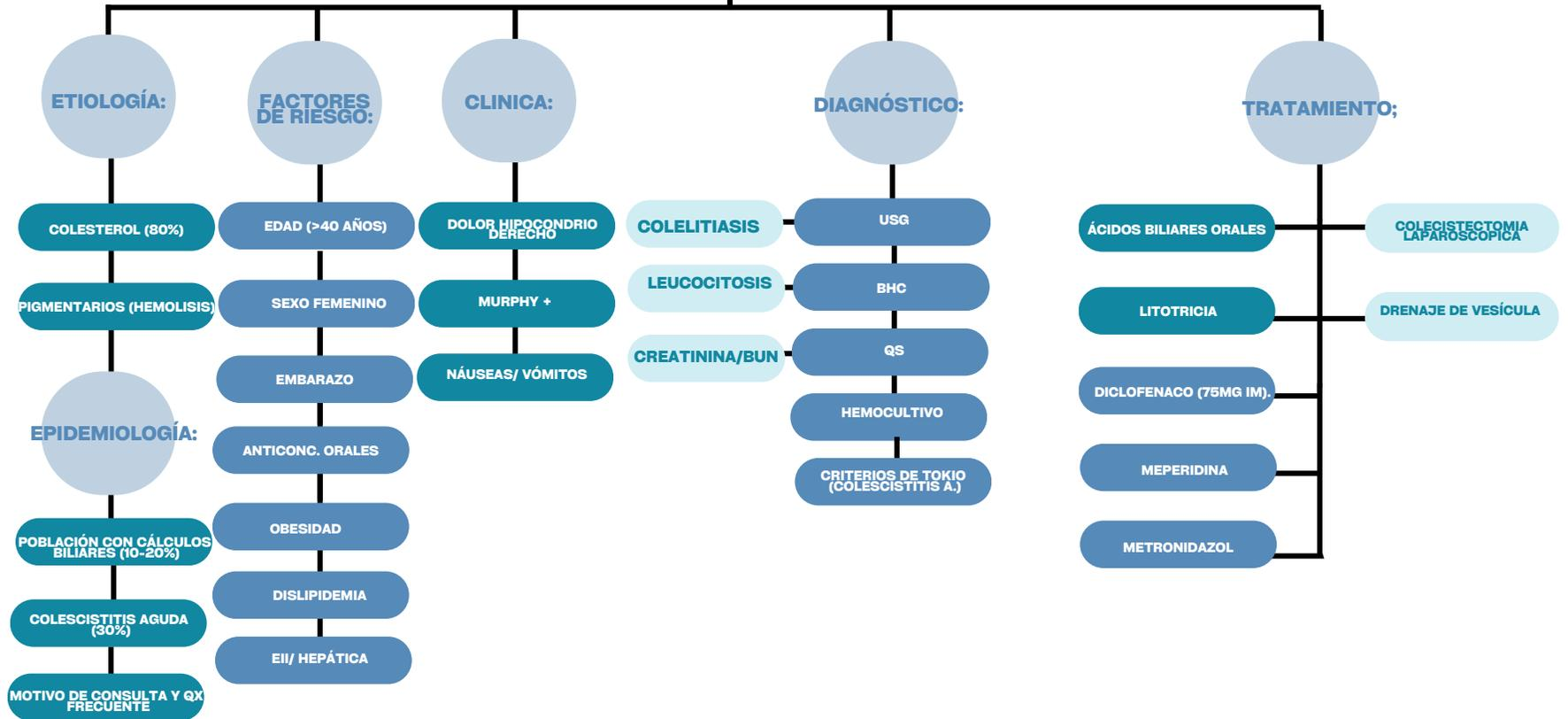

**BIBLIOGRAFIA: PRESENTACIONES DE OFFICE COMPARTIDA POR EL DOCTOR EN EL AULA DE CLASES**