

Dibujos de órganos y posiciones del cadáver.

Nombre del alumno:
Katia Marlen Espinosa Sánchez.

Nombre del profesor:
Dra. Karla Sofia Lopez Gutierrez.

Parcial: 1er. Parcial.

Semestre: 5to Semestre. 5to D

Nombre de la Materia:
Medicina Forense.





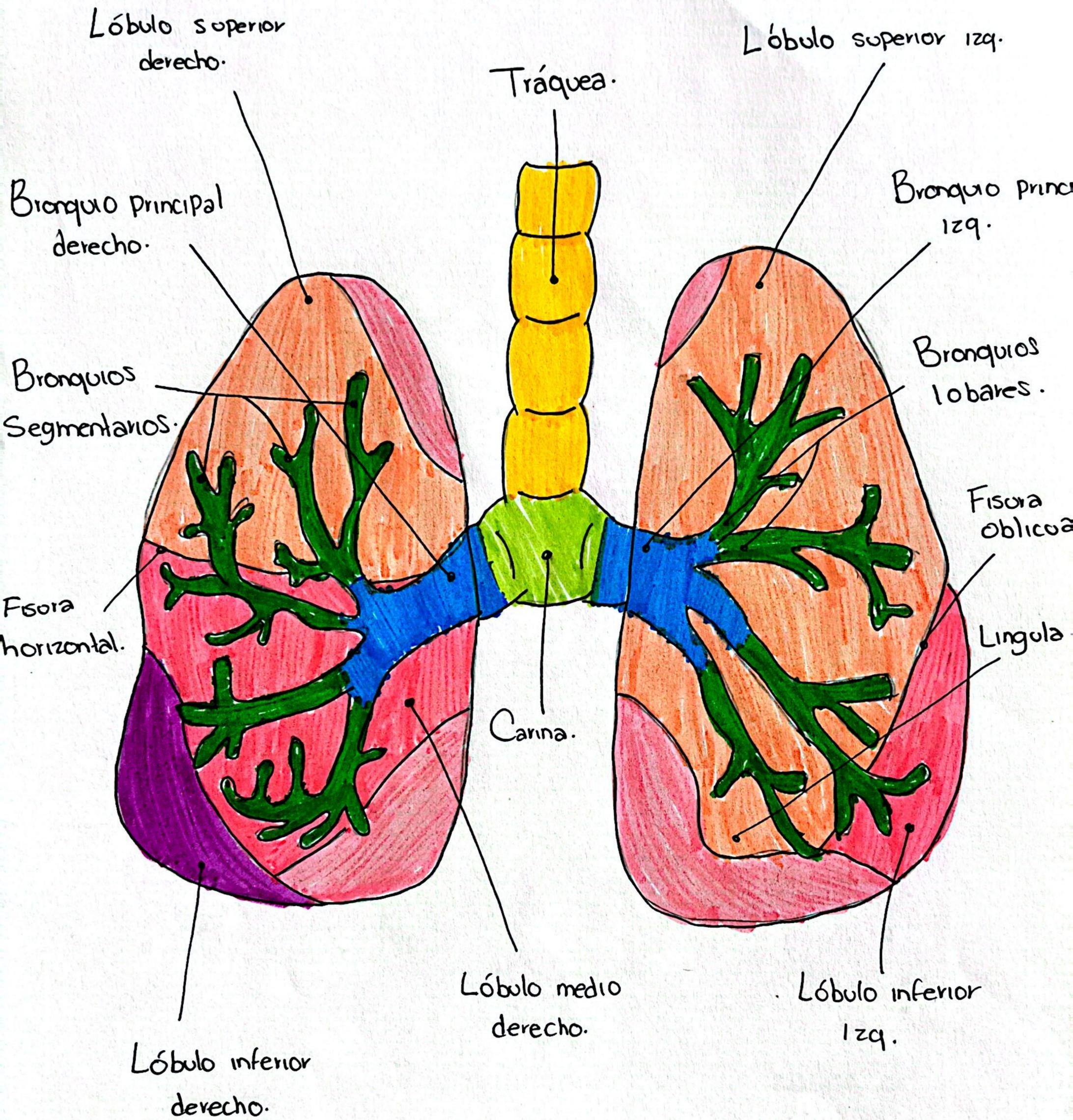

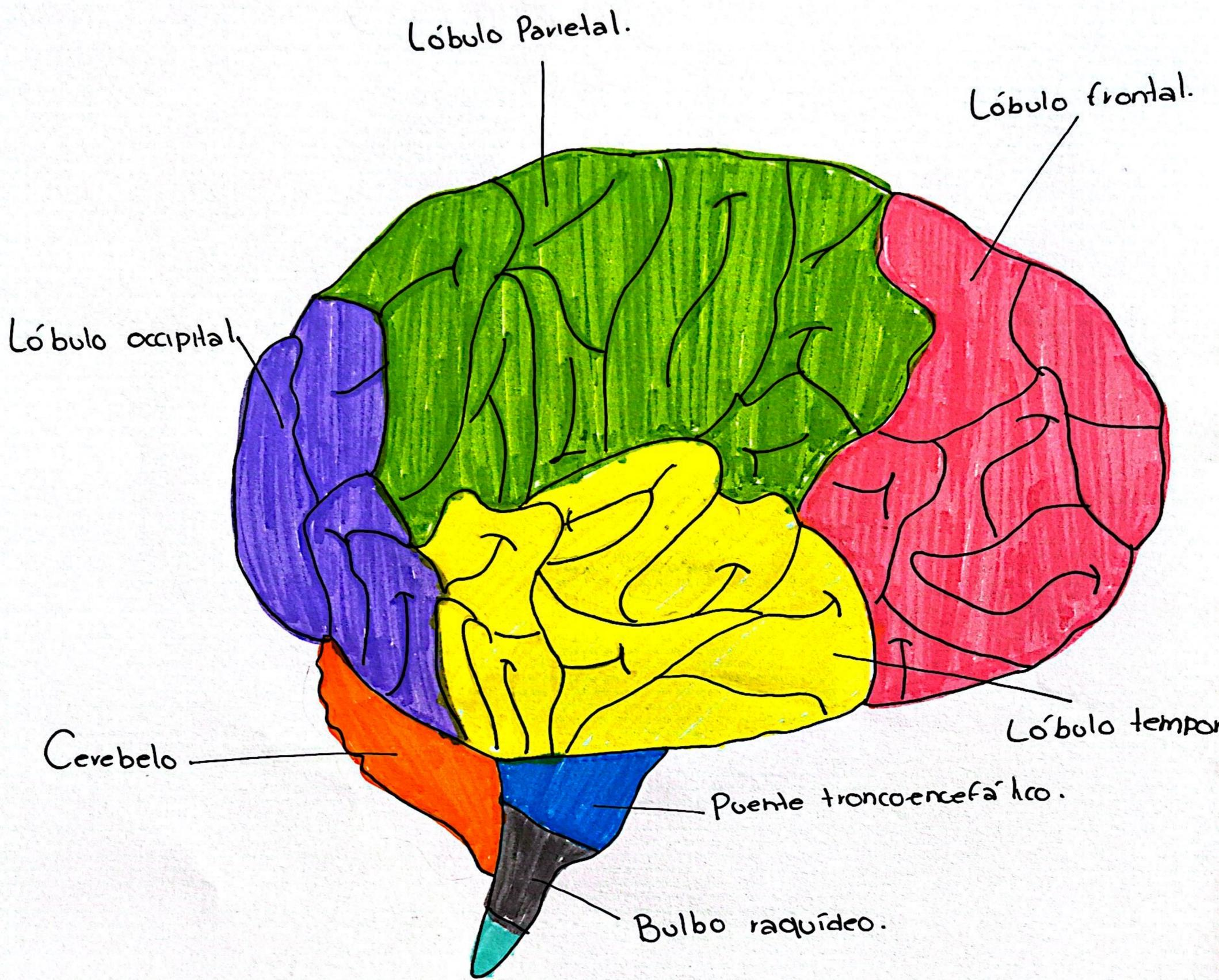

Anatomía del Corazón.



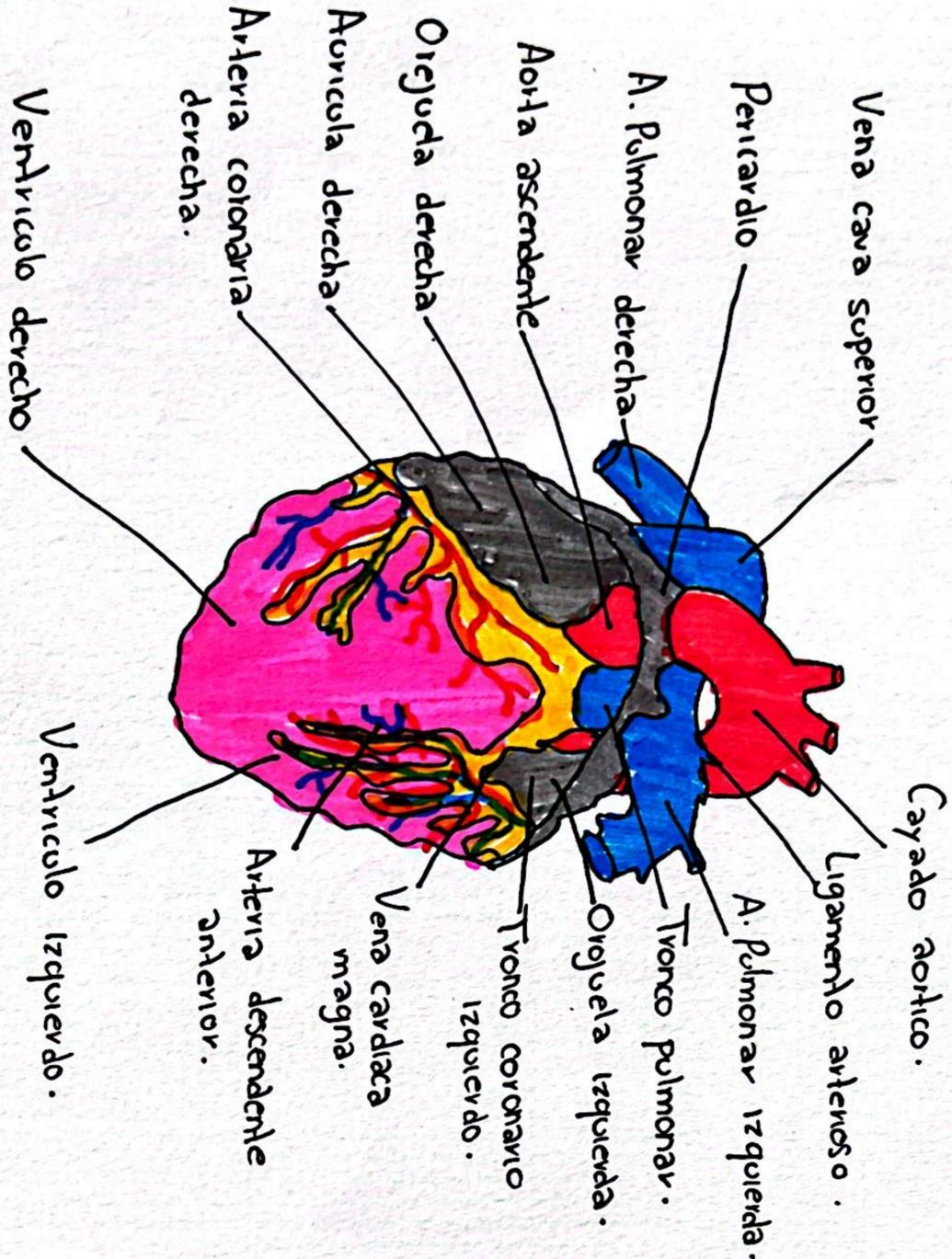

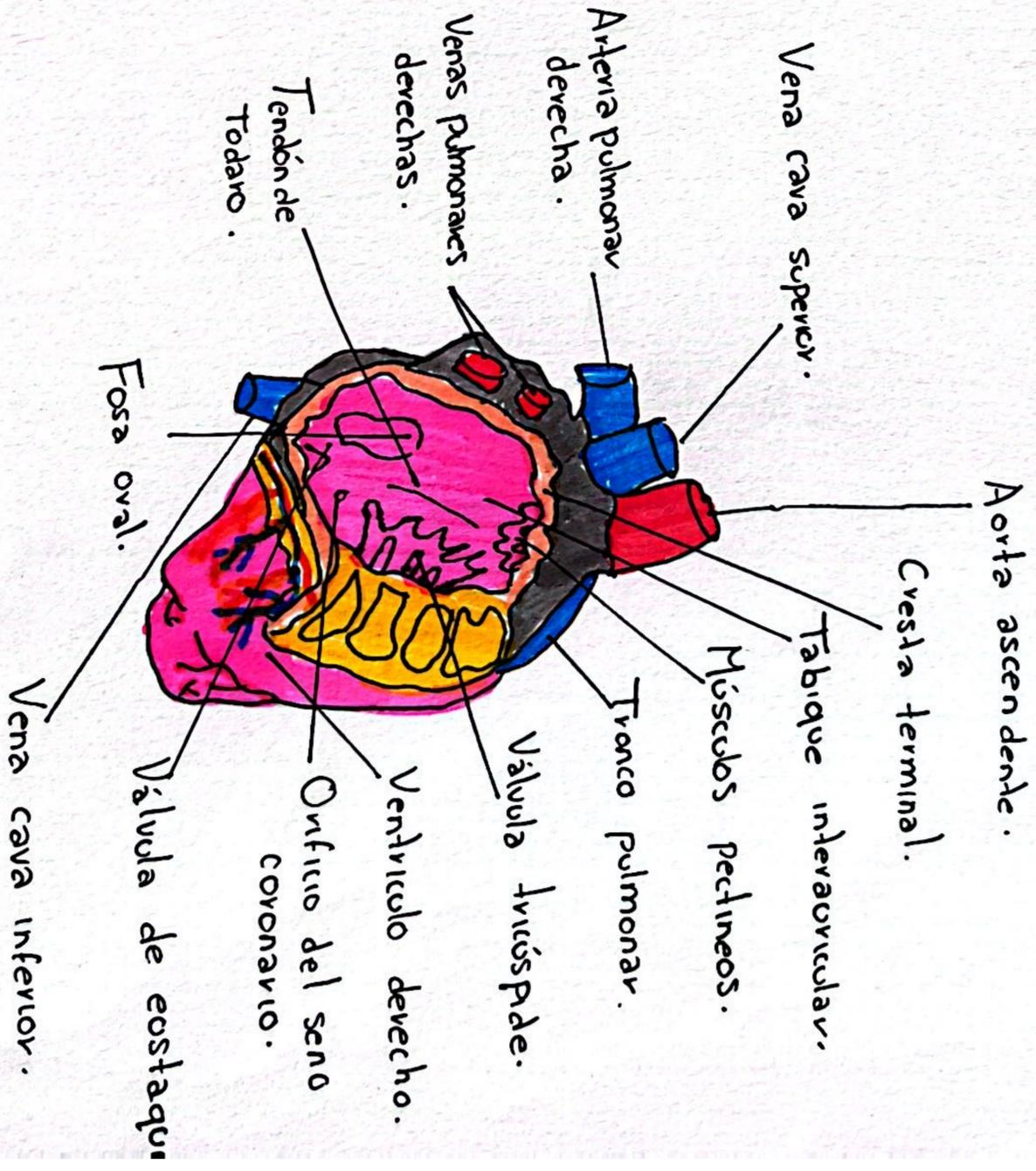

POSICIONES DEL CADAVER.

- **Suspensión completa.**

El cuerpo se sostiene suspendido y atado al cuello con algún agente constrictor (cuerdas, cables, etc.) y que a su vez es amarrado de un punto fijo. En este tipo de suspensión no toca el piso con alguna región del cuerpo y los miembros superiores e inferiores casi siempre se encuentran totalmente extendidos.



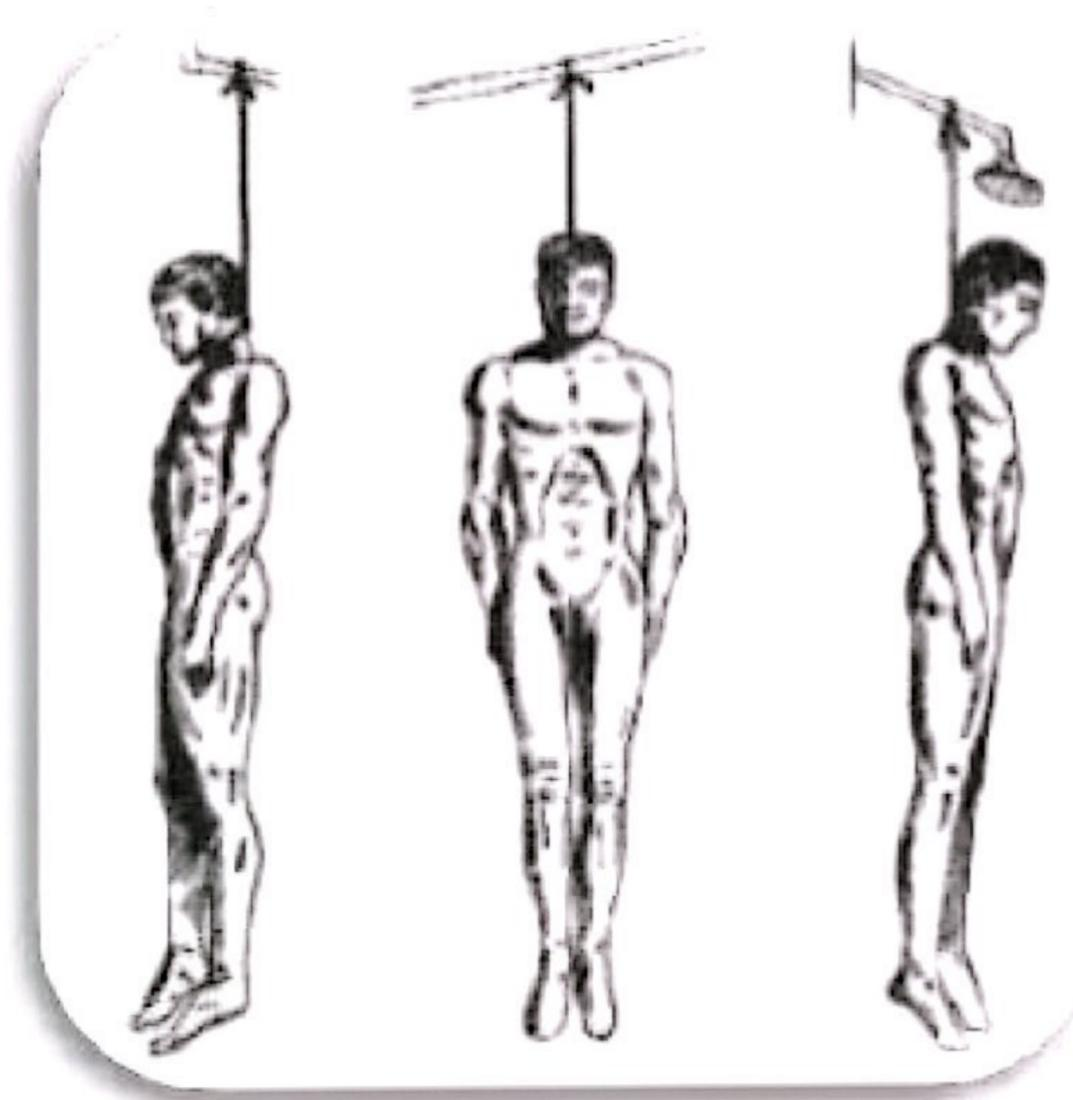

POSICIONES DEL CADAVER.

- **Decúbito prono/ventral.**

El cuerpo se encuentra totalmente horizontal (tendido) pero con la cara hacia abajo o girada y sus extremidades pueden encontrarse en diferentes direcciones, pero siempre, la región abdominal sobre el piso.



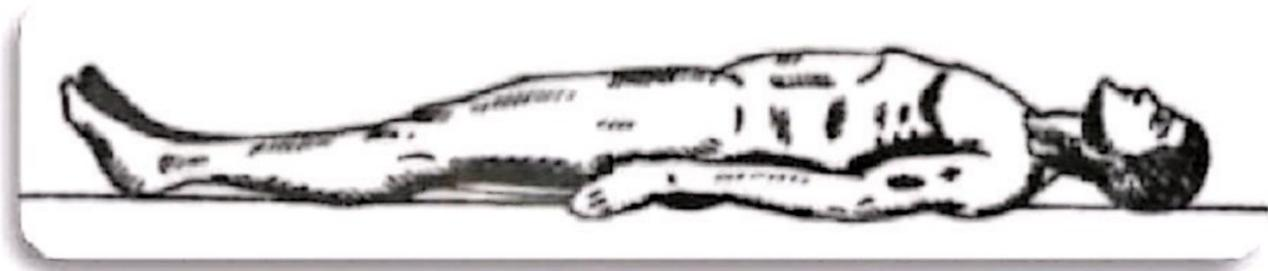

POSICIONES DEL CADAVER.

- **Posición sedente.**

El cuerpo se mantiene sentado con el tórax de forma vertical o inclinado hacia adelante, o flexionado a la derecha o izquierda y la cabeza sosteniéndose igualmente inclinada a la derecha o izquierda, sus extremidades pueden encontrarse en diferentes direcciones. Esta posición puede encontrarse sobre el piso, silla, banca, cama, etc.

