



Mi Universidad

Universidad del sureste.

Campus Comitán de Domínguez, Chiapas.

Medicina Humana.

SIGNOS CADAVÉRICOS TEMPRANOS Y TARDÍOS



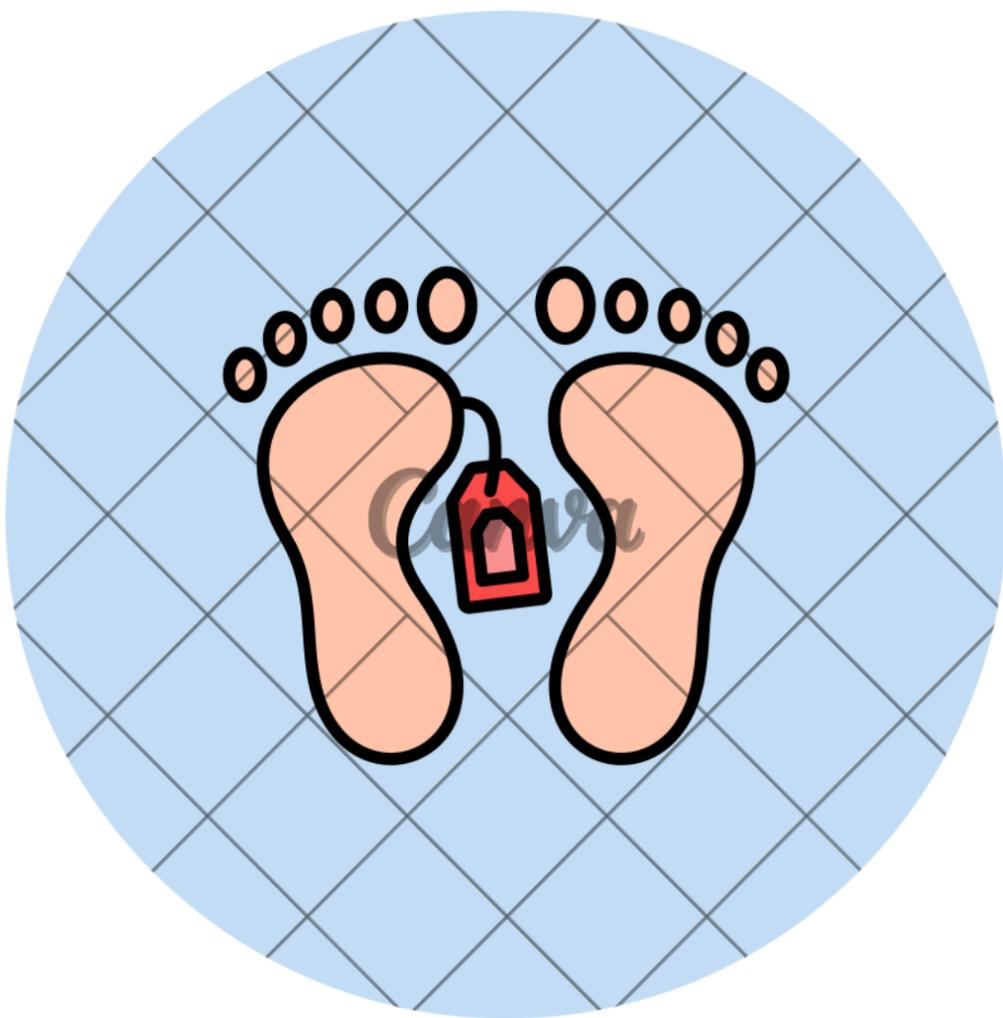

Nombre de la alumna:

Virginia Guadalupe Cabrera Maldonado.

Nombre del docente:

Dra. Karla Sofia López Gutiérrez.

Parcial: 2° Parcial.

Semestre: 5°. Grupo: "D".

Nombre de la materia: Medicina Forense.

Sábado 12 de Octubre del 2024.

SIGNOS CADAVÉRICOS TEMPRANOS

DESHIDRATACIÓN

PÉRDIDA DE LÍQUIDOS.

• SIGNO DE STENON-LOUIS

HUNDIMIENTO DEL GLOBO OCULAR (45MIN-24HR).

• SIGNO DE SOMMER

MANCHA NEGRA ESCLERÓTICA

RÍGIDEZ

ENDURECIMIENTO DE FIBRAS MUSCULARES

• REGLA DE NIDERKORN

FASES:

- INSTAURACIÓN
- MESETA.
- RESOLUCIÓN
- LEY DE NISTEN



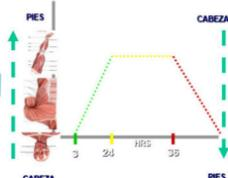

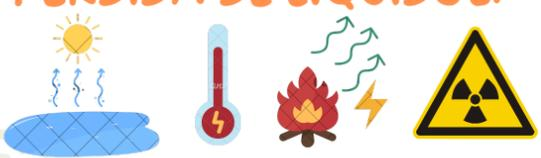

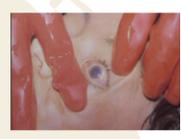

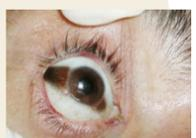

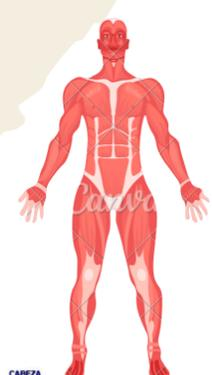

ENFRIAMIENTO

TENDENCIA DEL NIVEL DE TEMPERATURA.

• ACELERAN:

• RETARDAN:



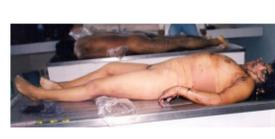

- GREGGIO/VALTORTA
- BOUCHUT

ESPASMO MUSCULAR

RÍGIDEZ INSTANTÁNEA A LA MUERTE



LIVIDECES

MANCHA EN LA SUPERFICIE CUTÁNEA

• ACÚMULO DE SANGRE



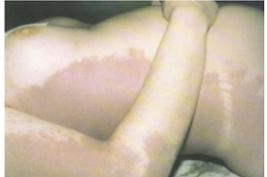

HIPOSTASIAS

ACUMULACIÓN DE SANGRE EN VISCERAS



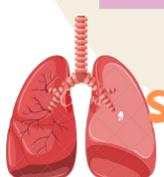

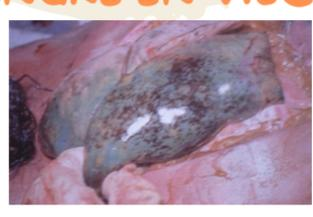

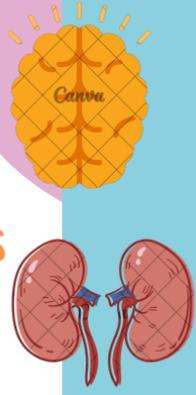

AUTOLISIS

PROCESO DE FERMENTACIÓN ANAERÓBICA INTRACELULAR



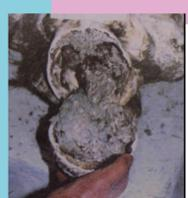

SIGNOS CADAVÉRICOS TARDÍOS

FASES:

1. CROMÁTICO
2. ENFISÉMATOSO
3. COLICUATIVO
4. < ESQUELÉTICA.



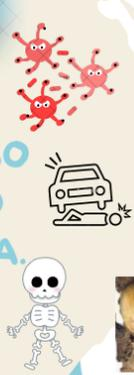

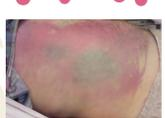

PUTREFACCIÓN

DESCOMPOSICIÓN ORGÁNICA



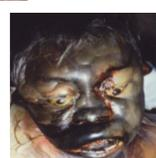

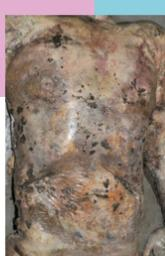

SAPONIFICACIÓN

TRANSFORMACIÓN DE LAS GRASAS CON EL O₂



CORINIFICACIÓN

TRANSFORMACIÓN DE ASPECTO EN CUERO CURTIDO



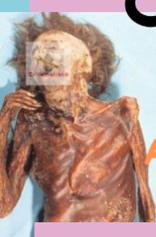

MOMIFICACIÓN

DESECACIÓN POR EVAPORACIÓN



CONGELACIÓN

PROCESO DE CONSERVACIÓN POR MEDIO DEL FRÍO



FLORA Y FAUNA

DESTRUCCIÓN COMPLETA POR MEDIO DE INSECTOS Y HONGOS.



EMBALSAMAMIENTO

CONSERVACIÓN POR INYECCIÓN DE LÍQUIDOS



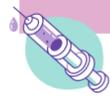

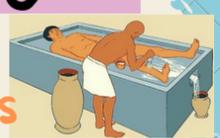

CREMACIÓN

REDUCCIÓN A CENIZAS POR MEDIO DEL FUEGO



NECROPSIA

EXAMEN EXTERNO E INTERNO DE CADÁVER

