



Mi Universidad

Nombre del Alumno: Gabriel de Jesús Martínez Zea

Nombre del tema: dibujos

Nombre de la Materia: Medicina forense

Nombre del profesor: Dra. Karla Sofía López Gutiérrez

Nombre de la Licenciatura: Medicina humana

P
O
S
I
C
I
O
N

C
O
R
P
O
R
E
A



DE CUBITO Supino

- El antebrazo está en supinación, es decir, la palma de la mano mira hacia arriba o anteriormente.
- El cubito (hueso del antebrazo) está en una posición que permite la supinación de la mano.



DE CUBITO Lateral

- El antebrazo está en una posición intermedia entre la supinación y la pronación, es decir, la palma de la mano mira hacia el lado o lateralmente.
- El cubito (hueso del antebrazo) está en una posición que permite la rotación lateral de la mano.

DE CUBITO Prono

- El antebrazo está en pronación, es decir, la palma de la mano mira hacia abajo o posteriormente.
- El cubito (hueso del antebrazo) está en una posición que permite la pronación de la mano.

Gabriel de Jesús Molina Zea 5-D

Anatomía del Corazón



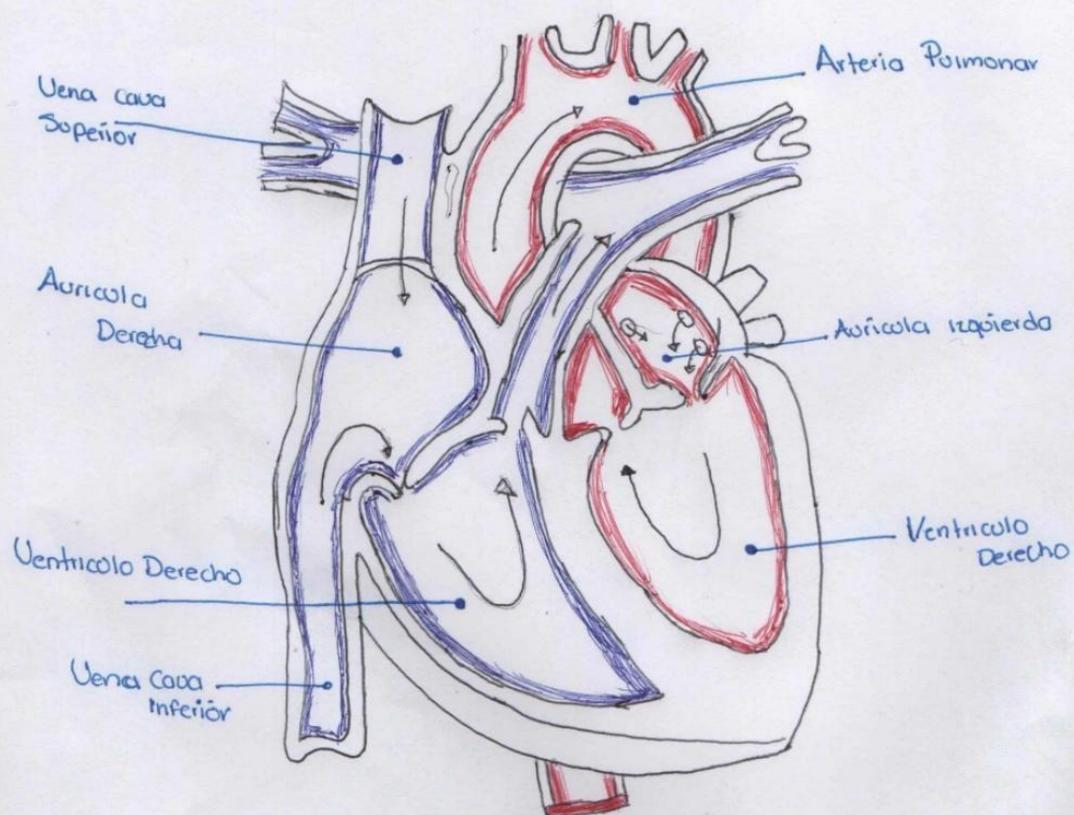

5-D Gabriel de Jesús Martínez Zea



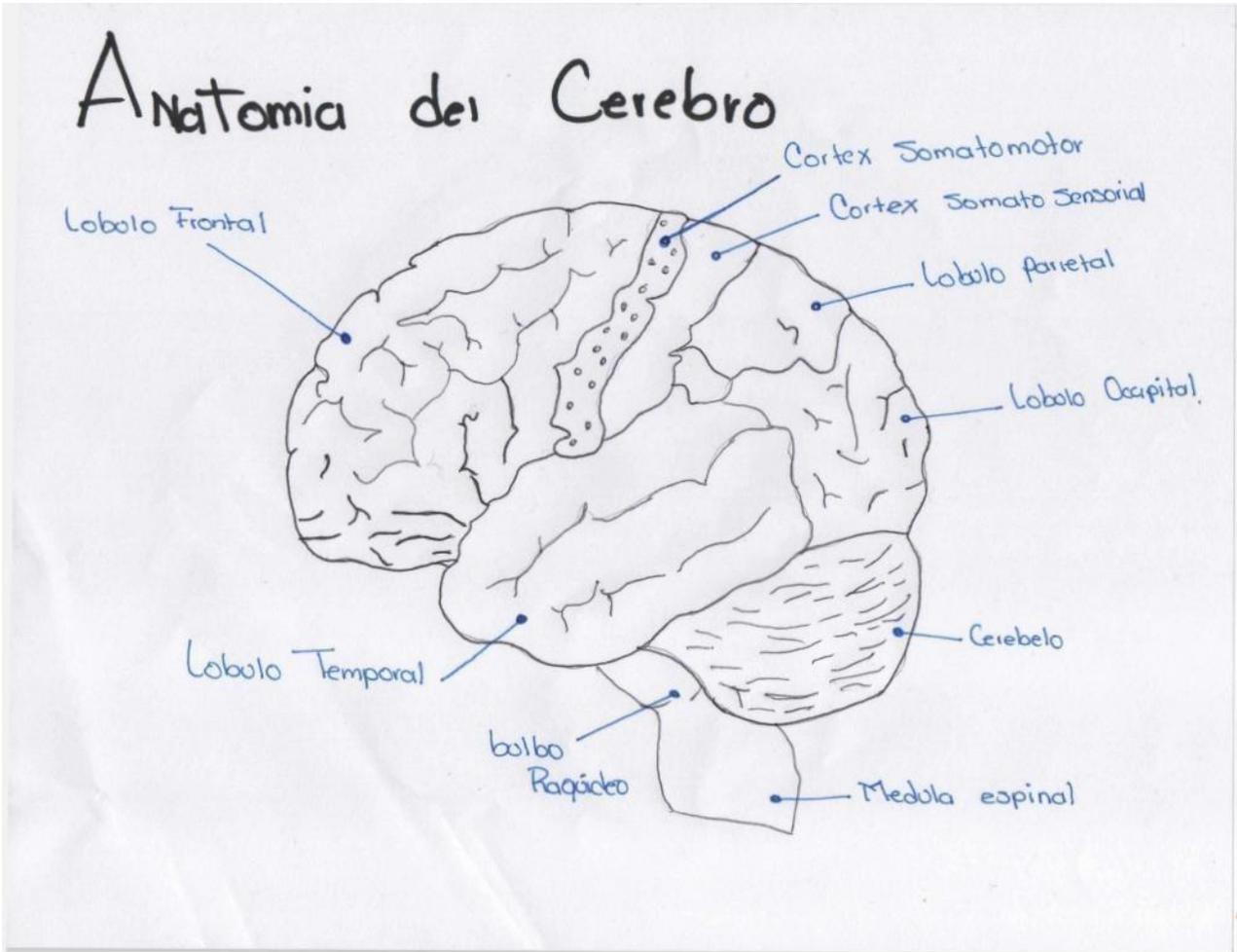

Anatomía de Pulmones

