



**Diana Citlali Cruz Rios**

**Dr. Jesús Eduardo Cruz Domínguez**

**Unidad 1**

**Medicina Física Y De Rehabilitación**

**5° “C”**

1. Estivamiento: Sobrecarga sin ruptura.
2. Desgarro: Daño parcial o completo en fibras nerviosas.
3. Avulsión: lesión severa, ruptura completa del nervio en su punto de origen.

1. Lesión del plexo braquial traumático.
2. Parálisis braquial del AN.
3. Sx Klumpke
4. Sx Horner
5. Neuropatía braquial.

## Plexo braquial Brazo derecho.

4

6. Sx de parónaje-turner.
7. Herniación discotémico.
8. Tumores del plexo braquial.

9. Sx de compresión
10. Plexopatia postquirúrgica



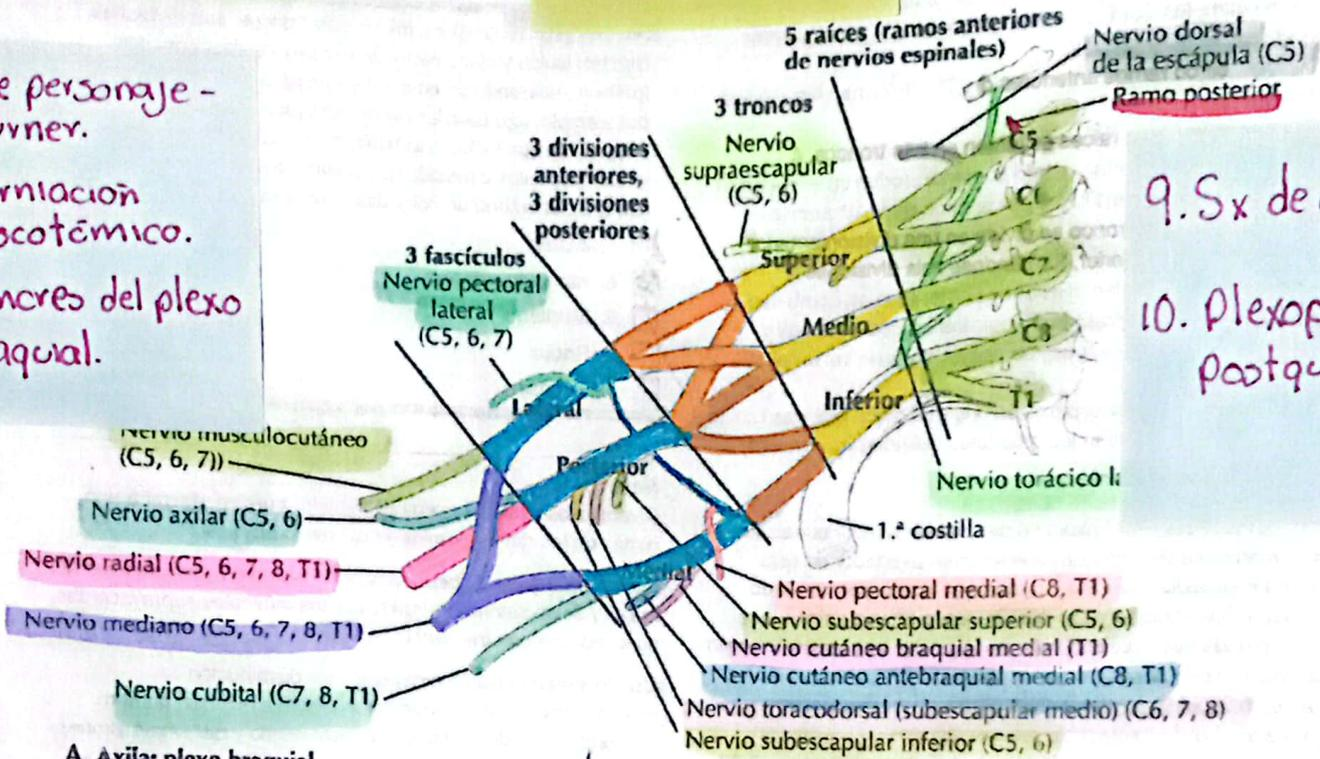

A. Axila: plexo braquial

Lesión plexo AN.	
Area afectada	EAB (Klumpke) C5, C6, C7, C8, T1
Signo característico.	Propio mesero Garra.
N. afectado	Subescapular. Axilar Musculo cutáneo



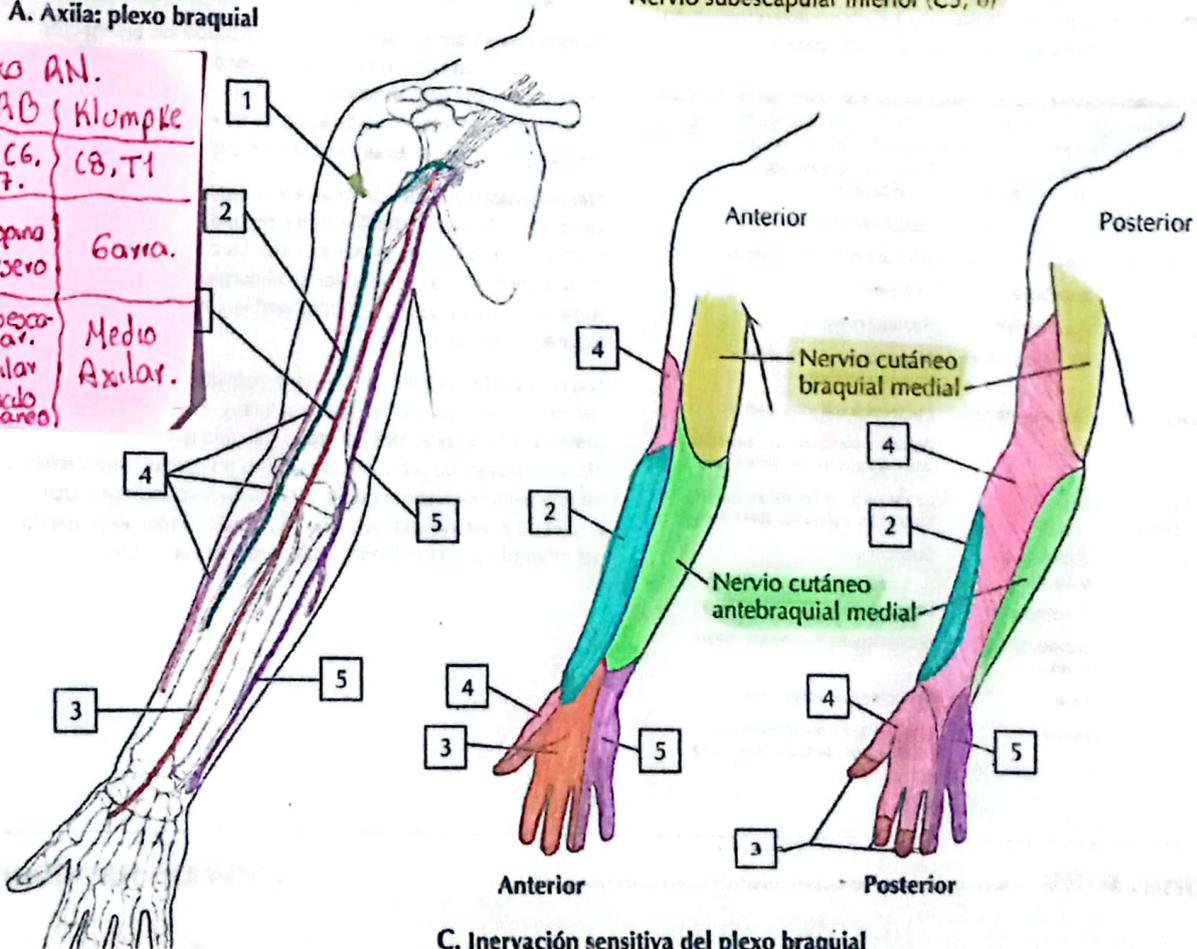

C. Inervación sensitiva del plexo braquial