



Nombre del alumno: Karina Montserrat Méndez Lara.

Nombre del profesor: Jesús Eduardo Cruz Domínguez.

Nombre del trabajo: Sistema nervioso central.

Materia: Medicina física y de rehabilitación.

PASIÓN POR EDUCAR

Grado: 5

Grupo: "C"

Comitán de Domínguez Chiapas a 13 de septiembre de 2024.

Lesión Plexo RN:

Erb	Klumpke
Raíces afectadas C5, 6 y 7	C8 a T2
Signo característico Propina de mesero	"Garra"
N. afectadas Subscapular Axial. Musculocutáneo	Mediano Axilar.

Dx: HC, EF, RM, USB; EMG.
Tx: Constricción IQx / Antiinflamatorios / Fisioc. - E. C. nerviosa

Plexo braquial

Lesión del plexo braquial traumático:
 Compresión, avulsión, separación.
 ② Parálisis braquial del RN: (Duchenne).
 ③ Sx Horner.
 ④ Sx Klumpke.
 ⑤ Neuropatía braquial.
 ⑥ Sx de Pongonajc-Turner

⑦ Herniación discotémica.
 ⑧ Trastrero del plexo braquial.
 ⑨ Sx de compresión.
 ⑩ Plexopatia Postquirúrgica.



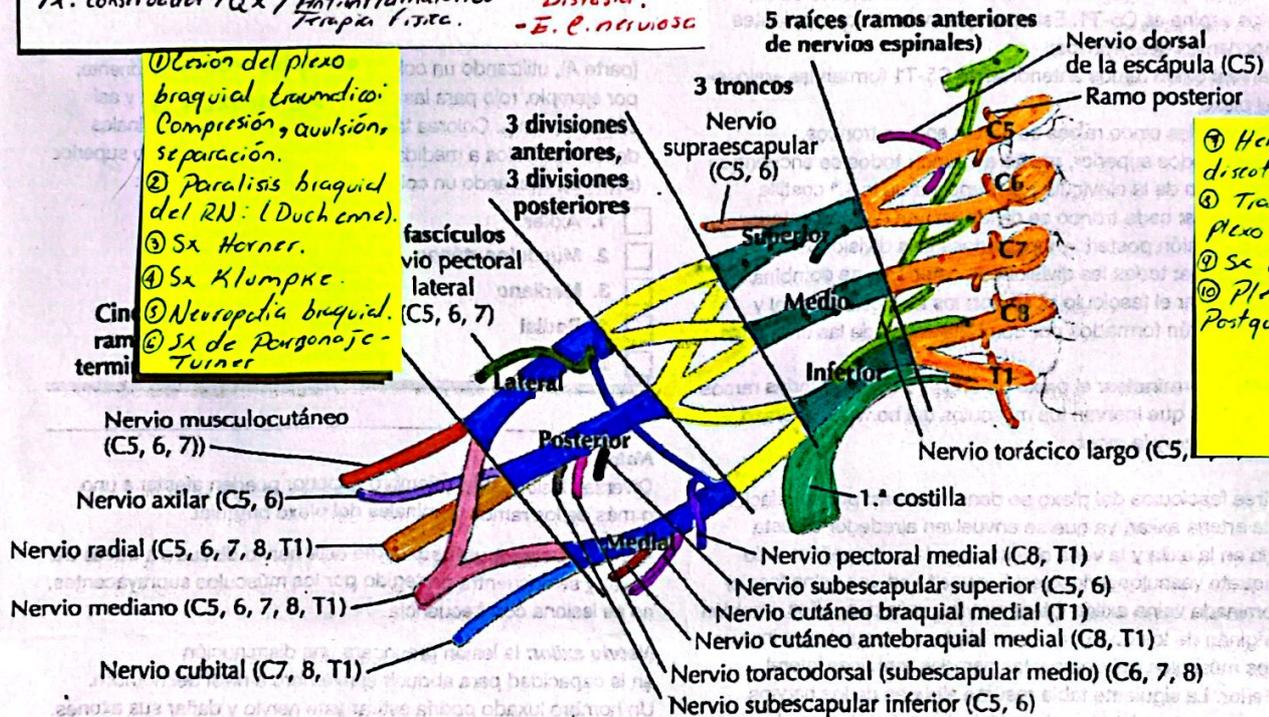

A. Axila: plexo braquial



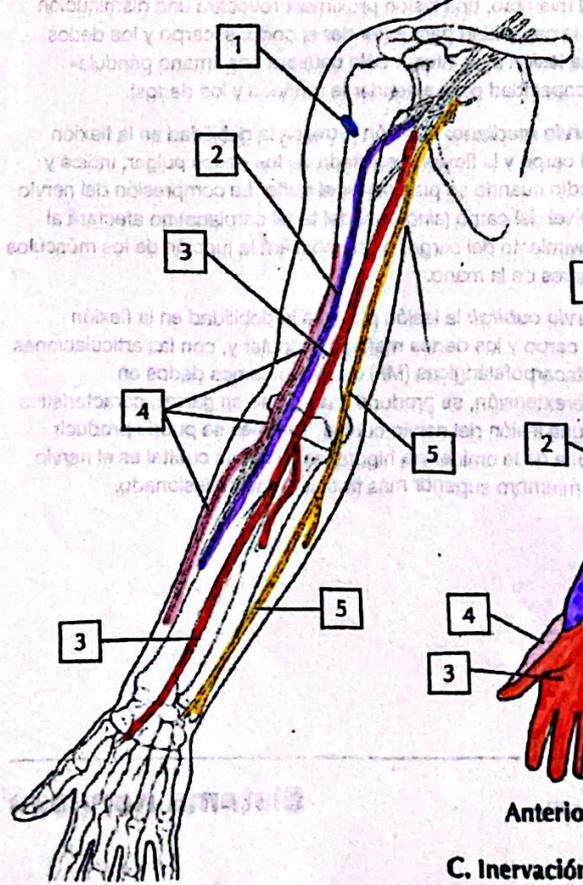

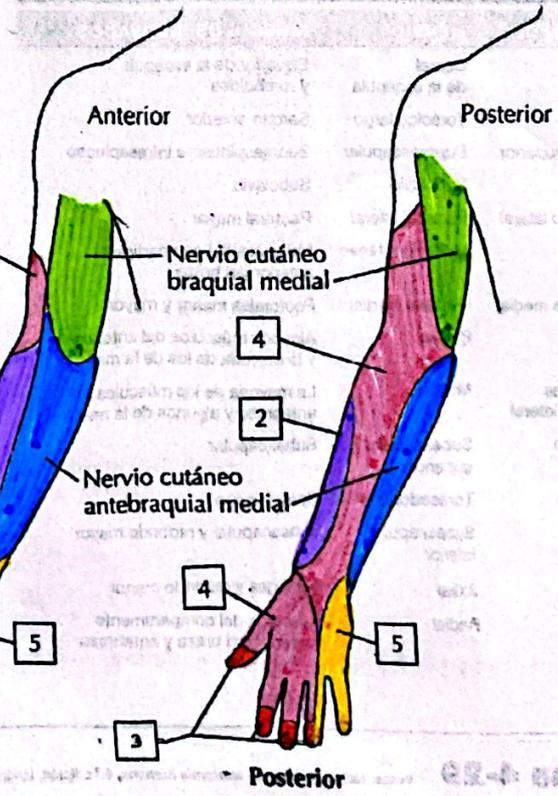

C. Inervación sensitiva del plexo braquial