



**Nombre del alumno: Luis Fernando
Ruiz Pérez**

**Nombre del profesor: Dr. Jesús
Eduardo Cruz Domínguez**

**Nombre del trabajo: Patologías de
plexo braquial**

**Materia: Medicina Física y de
Rehabilitación**

Grado: 5-C

• Lesión Plexo Braquial

• Síndrome Klumpke

• Neuropatía braquial

• Parálisis

• Síndrome Horner

Plexo braquial

4

• Desgarro

- Daño completo o parcial
- Pérdida de sensibilidad
- Tratamiento:
 - Fisioterapia
 - suturación del Nervio.
 - Aulsión
 - Lesión más severa
 - ruptura completa del nervio.
- Tratamiento: cirugía
- Injertos nerviosos

Estiramiento

- Sobre-carga sin ruptura
- Debilidad temporal
- hormigueo brazo

Tratamiento

- Fisioterapia
- Medicamento para el dolor

Parálisis Braquial del RN.
Condición neuromuscular
Distorsión de hombro

Se Realiza una evaluación de examen físico y historia clínica.



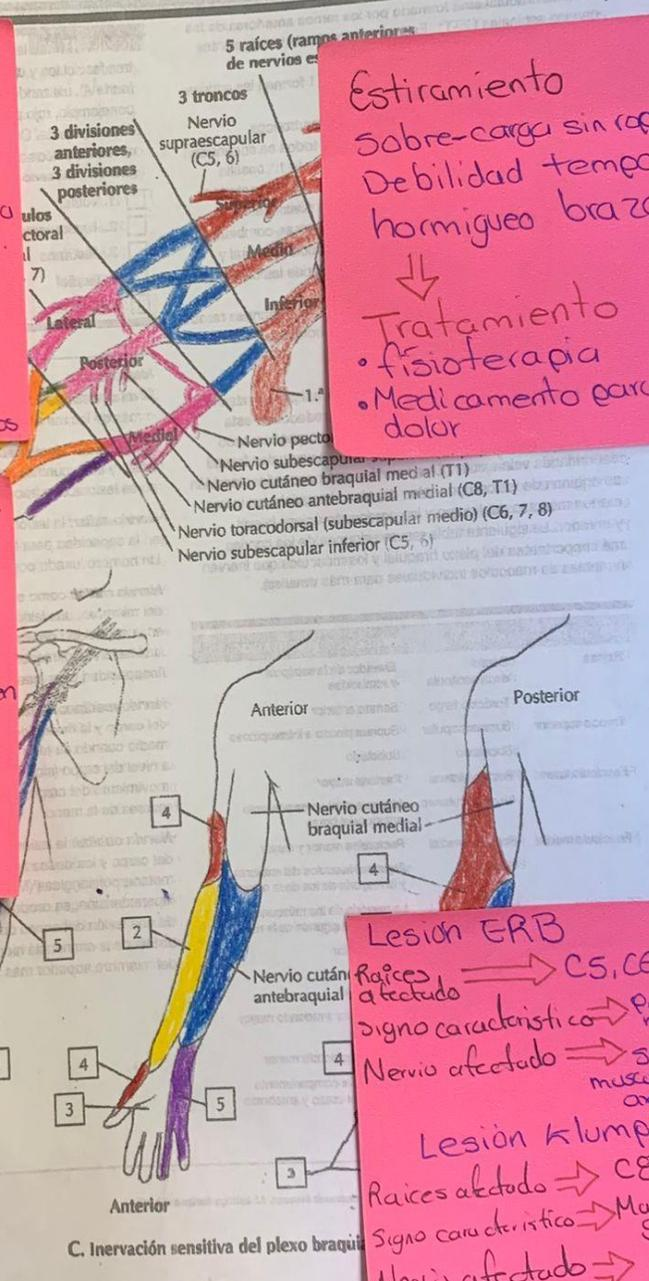

Lesión ERB

- Raíces afectado ⇒ C5, C6 y C7
- Signo característico ⇒ Propina de mesero
- Nervio afectado ⇒ subescapular muscular cutáneo axilar

Lesión Klumpke

- Raíces afectado ⇒ C8 u T1
- Signo característico ⇒ Mano de garra
- Nervio afectado ⇒ Medio