



Alexa Martínez Martínez.

Jesús Eduardo Cruz Domínguez.

Fracturas.

Medicina Física y de Rehabilitación.

5to "C"

Comitán de Domínguez Chiapas a 11 de octubre de 2024.

Fracturas

POE SU CONFIGURACION

Fractura simple:

El hueso se rompe en un solo lugar, sin afectar la piel.

Fractura compuesta:

El hueso se rompe y atraviesa la piel, aumentando riesgo de infección.

PATRON DE FRACTURA

Fractura transversa:

línea de fractura es horizontal.

Fractura oblicua:

línea de fractura es diagonal.

Fractura espiral

Ocurre por torsión, creando un patrón en espiral.

Fractura comminuta:

El hueso se rompe en varios fragmentos.

POE SU CAUSA

Fractura traumática Resultado de un impacto directo o accidente.

Fractura por estrés: causados por el repetidos gestos o esfuerzos repetitivos.

Fractura por ejercicio o el uso excesivo.

POE LA ESTABILIDAD.

Fractura estable: hueso se alinea bien.

Fractura inestable: están desalineados.

Extremidad del hueso se mueve.

Fracturas patológicas: debilidad por condiciones médicas, como osteoporosis o tumores.



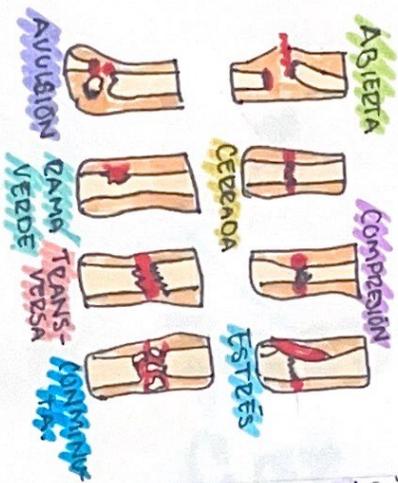

Fractura de Fémur

Definición

Es la rotura del fémur. Puede ser una fractura por fragilidad, debido a una caída o traumatismo menor, en una persona con osteoporosis, que debilita los huesos.

Causas

- Choque muy potente
- Accidentes de motocicletas o automovilístico de peatones: caída desde altura y heridas de bala.

Clinica

- Dolor intenso e instantáneo, puede haber un espacio de dolor.

Fractura de Codo.

Definición

Ruptura de 1 o ambos huesos de antebrazo, que ocurre justo por encima de la muñeca.

Causas

- Caídas fuertes directas.
- Tratamiento de romper una caída hacia adelante.

Clinica

- Dolor e hinchazón
- Incapacidad de sostener o llevar objetos pesados.

Tx

inmovilización hasta el uso un malete ligero en la mano.

Fractura de Húmero Proximal

Definición

Rotura de la parte superior del hueso del brazo.

Causas

Caída sobre un brazo hiperextendido

Clinica

- Dolor e inflamación
- Dificultad para levantar el brazo.

Tx

- Calentamiento y ejercicios tempranos
- inmovilización de mano.