



**Nombre del alumno:**

**Miguel Angel Calvo Vazquez**

**Nombre del profesor:**

**Dr. Jesús Eduardo Cruz Domínguez**

**Nombre del trabajo: Patologías del plexo**

**PASIÓN POR EDUCAR**

**Materia: Medicina Física Y De Rehabilitación**

**Grado: 5°**

**Grupo: C**

Comitán de Domínguez Chiapas a 13 de Septiembre de 2024

- Lesiones del plexo braquial  
Causado por accidentes automovilísticos  
caídas, lesiones de perfusión, durante parto

**Estrujamiento:** sobrecarga  
sin ruptura  
**Desgarros:** Daño parcial  
o completo de las fibras  
nerviosas  
**Avulsión:** Más severa  
ruptura completa del nervio  
en su punto de origen

• Lesión Plexo RN

**ERB:**  
Raíces afectadas:  
C5, C6 y C7  
Signo característicos:  
Propina de mazo  
Nervio afectado: Axilar  
sobrescapular

**Klumpke**  
Raíz afectada: C8 a T1  
Signos característicos:  
Signo de garra  
Nervio afectado: Ulnar  
y mediano

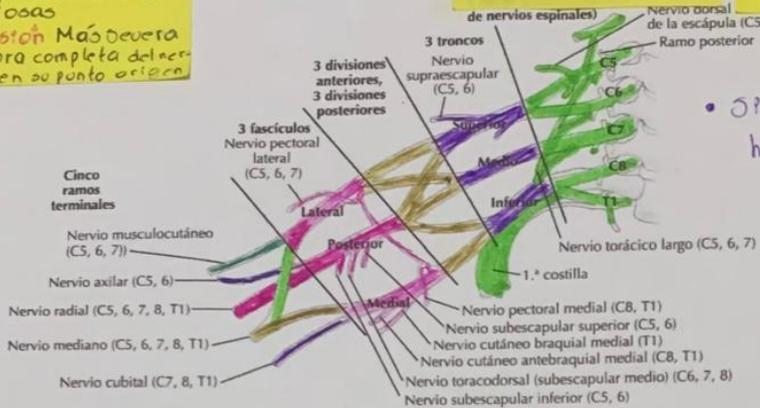

• Síndrome de hurner

• Neuropatía Braquial

• Herniación Discal

A. Axila: plexo braquial



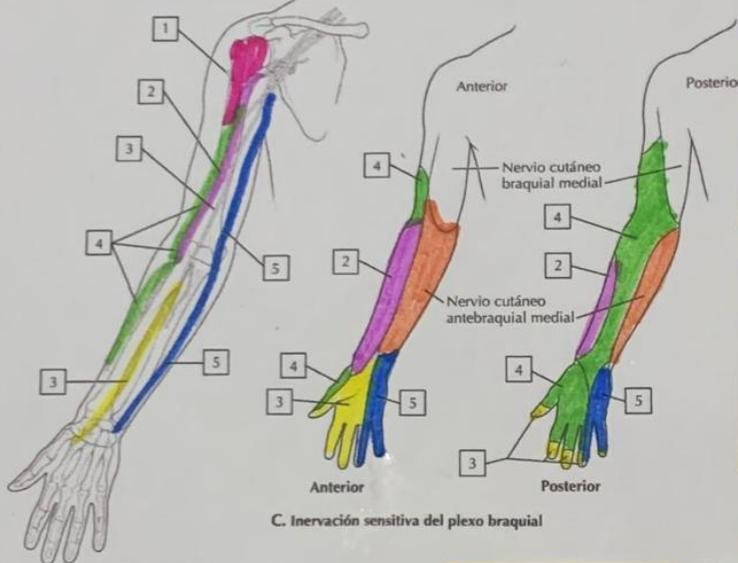

B. Nervios del miembro superior

Síndrome de Parsonage Turner

Tumores del Plexo Braquial

Síndrome de Compresión

Plexopatía Postquirúrgica

