

**Nombre del alumno:**

**Hania Paola Domínguez Franco**

**Nombre del profesor: Dr. Jesus Eduardo Cruz Dominguez**

**Nombre del trabajo: Plexo braquial.**

**Materia: Medicina física y de rehabilitación.**

PASIÓN POR EDUCAR

**Grado: 5.**

**Grupo: "C"**

Enfermedad	Raíces afectadas	Signo característico	Nervios afectados	Diagnóstico
ERB	C5, C6, C7	Pliegue maseteo	subescapular Axiar Moscucutaneo	HC EF RM USB E.C.N
Kumpke	C8, T1	Goma	Mediano Axiar	Electro- miografía

## 2- Parálisis braquial del P.N

- Condición neuromuscular que ocurre durante el parto
- Lesión del plexo braquial
- Se evalúa con:
  - Historia clínica
  - Examen físico
  - RM
  - USB

## 1- Lesión del plexo braquial

- Accidentes, lesiones deportivas, durante el parto
- o Estiramiento: sobrecarga sin ruptura
- o Desgarro: Daño parcial o completo de las fibras
- o Avulsión:
  - Severa
  - Ruptura completa del nervio



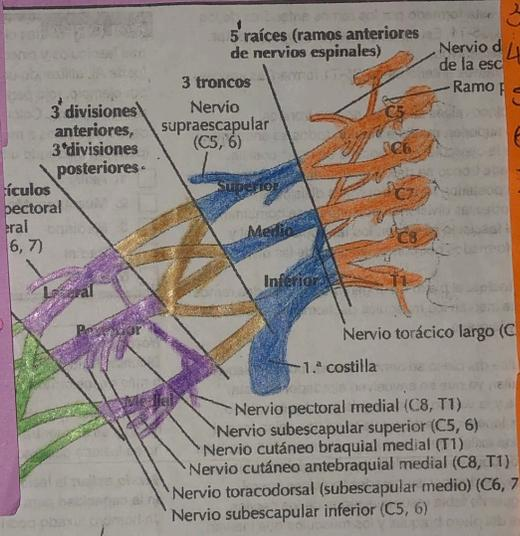

- 3- Sx Horner
- 4- Sx Kumpke
- 5- Neuropatía braquial
- 6 Sx de Parsonage
- 7- Herniación discalémica
- 8- Tumores del plexo braquial
- 9- Sx de compresión
- 10- Plexopatía postquirúrgica
- 11- Plexo lumbosacro

A. Axila: plexo braquial

