



Alexa Martínez Martínez.

Dra. Karla Sofia López Gutiérrez.

Infografía.

Medicina Forense.

5to "C"

Comitán de Domínguez Chiapas a 12 de octubre de 2024.

SIGNOS CADAVERICOS INMEDIATOS

ESPASMO MUSCULAR

- Rigidez instantánea, inmediata a la muerte, posee postura corporal del momento de su muerte.
- Generalizado raro.
- Traumatismo del SNC o sistema circulatorio.



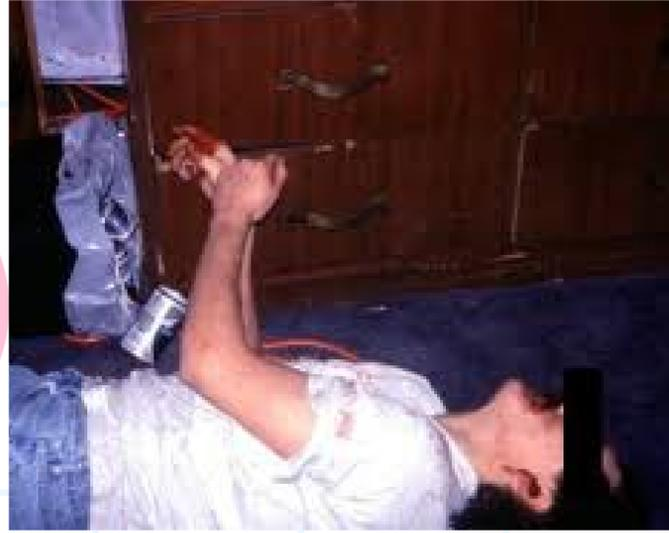

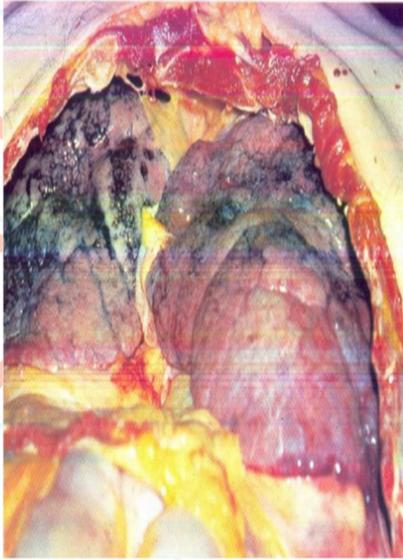

HIPOSTASIAS

- Acumulación de sangre en las partes declives de las vísceras en razón de la fuerza de gravedad.
- Encéfalo, pulmones y riñones.

MEDIATOS

CALCIFICACIÓN

- Transformación del cadáver de aspecto de cuero
- De color gris
- Resistente al corte.
- Reducción de vísceras, músculos y tejido subcutáneo.
- Al fin del 1er y 2do año.



CONGELACIÓN

Frío intenso y prolongado condiciona conservación del cadáver-> indefinida.