



Claudia Patricia Abarca Jiménez

Dra. Karla Sofia López Gutiérrez

Infografía

Medicina forense

PASIÓN POR EDUCAR

5°

“B”

A Comitán de Domínguez Chiapas a 12 de octubre del 2024.

Signos

Cadavéricos



INMEDIATOS

1. Deshidratación
2. Espasmo muscular
3. Hipostasias
4. Autolisis

MEDIATOS

1. Putrefacción
2. Saponificación
3. Corificación
4. momificación



>> ¿QUÉ ES?

Hallazgos bien descritos que nos ayudan en el cronotanodiagnóstico de la muerte en cadáveres

>> ¿QUÉ TIPOS HAY?

- Inmediatos
- Tardíos



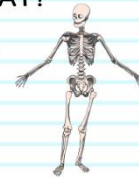

INMEDIATOS

Deshidratación

Perdida de líquido que por fenómenos físicos sufre el cadáver lo que da pérdida de peso y modificación cutánea



Espasmo muscular

Rigidez instantánea a la muerte mayormente en traumas del sistema nervioso central o del sistema circulatorio



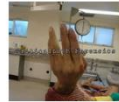

Hipostasias

Acumulación de sangre en partes declives de las vísceras



Autolisis

Conjunto de procesos de fermentación anaeróbica intracelular (sin intervención bacteriana)



MEDIATOS

+ **PUTREFACCIÓN**

Descomposición de la materia orgánica del cadáver por acción de las bacterias

1. cromático
2. enfisematoso
3. colicuativo
4. Reducción esquelética



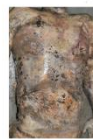

+ **SAPONIFICACIÓN**

Transformación de las grasas en reacción con el oxígeno que conduce en condición de humedad a la formación de una coraza grasa, untosa y viscosa.



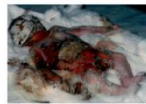

CORIFICACIÓN

Trasformación del cadáver de aspecto de cuero recién curtido de color gris o amarillento y resistente al corte



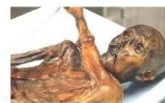

MOMIFICACIÓN

Consiste en la desecación del cadáver por evaporación rápida del agua tisular imposibilitando el desarrollo de bacterias y bloqueando la putrefacción común



REFERENCIA:

8 Fenómenos Cadavéricos | ESSAE Formación. 29 octubre, 2019.