



**Lizeth Guadalupe Ramírez Lozano**

**Dra. Karla Sofía López Gutiérrez**

**Infografía**

**Medicina forense**

**PASIÓN POR EDUCAR**

**5°**

**“B”**

Comitán de Domínguez Chiapas a 12 de octubre de 2024.



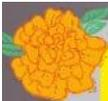

# SIGNOS CADÁVERICOS



## TEMPRANOS

### DESHIDRATACIÓN

Pérdida de líquido por fenómenos físicos de evaporación, conducción, convección e irradiación.

- Signo de Stenon-louis
- Signo de sommer



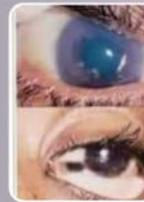

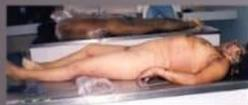

### ENFRIAMIENTO (ALGOR MORTIS)

Nivelación de la temperatura del cadáver con la del medio ambiente



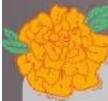

### RIGIDEZ (RIGOR MORTIS)

Endurecimiento de fibras musculares y retracción de los mismos



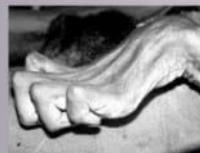

### LIVIDEZ

Manchas en superficie cutánea por acumulo de sangre proveniente de capilares dilatados que por gravedad se depositan en zonas declives del cuerpo



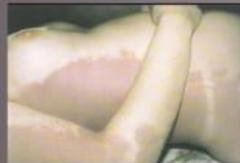

## TARDÍOS



### PUTREFACCIÓN

Descomposición de la materia orgánica por acción de bacterias

- Colorativo o cromático
- Enfisematoso
- Colicuativo o licuefacción
- Reducción esquelética



### SAPONIFICACIÓN

Transformación de las grasas en reacción con el oxígeno. Al secarse adquiere consistencia dura y gris



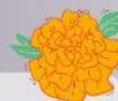

### CORIFICACIÓN

Es la transformación a aspecto de cuero recién curtido de color gris amarillento



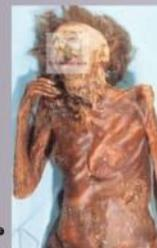

### MOMIFICACIÓN

Desecación del cadáver por evaporación rápida tisular. Comienza en partes expuestas y seguido a vísceras duras y pequeñas

