



Mario Morales Argueta

Medicina física y rehabilitación

Sistema nervioso central

5° A

Comitán de Domínguez, Chiapas. A 12 de septiembre de 2024.

Mario Morales Aguiar. 9:15

1. Lesiones traumáticas

Fx: accidentes automovilísticos, caídas, lesiones deportivas, durante el parto.

1- Estiramiento: Sobrecarga sin ruptura.
2- Desgarro: Daño parcial o completo de las fibras nerviosas.

3- AVIÑON: más severa, ruptura completa del nervio en su punto de origen.

Esb	Kumpke
C5 y C6 C7	C8 y T1
Signo: Puro de la mano	Signo de Gseru
NA Abducido - Antico - M. coraco	- ulnari - mediano

OK: herpes
SX: caracterizado por. Ptoisis, miosis anhidrosis
DA: Hc. busqueda, disfunción simpática
traumas, tumores, lesiones.
Tx: Tratar causa
Tx: sintomático.

Plexo braquial

Etiología: Fx: Sex. Mayor de edad, Tdx crónica, Embarazo, estiramiento, nacimiento prematuro.

DA: Tomografía computarizada
Resonancia magnética
Tx: Citados de apoyo, cirugía, Compresión. Reposo.

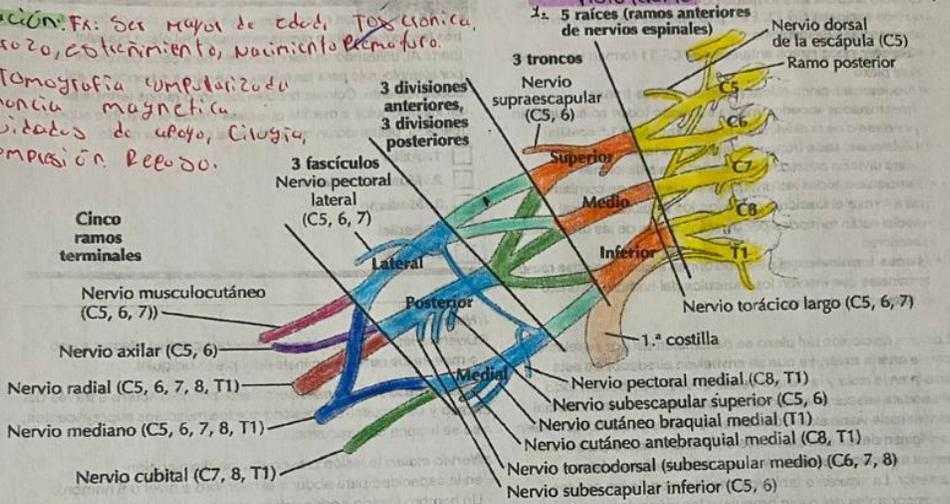

A. Axila: plexo braquial

Tumores: Masa anormal.

Fx: Alcohol, edad, inflamación crónica, inmunosupresión.

Tx: Cirugía, Quimioterapia y Radioterapia, Inmunoterapia, Terapia hormonal.



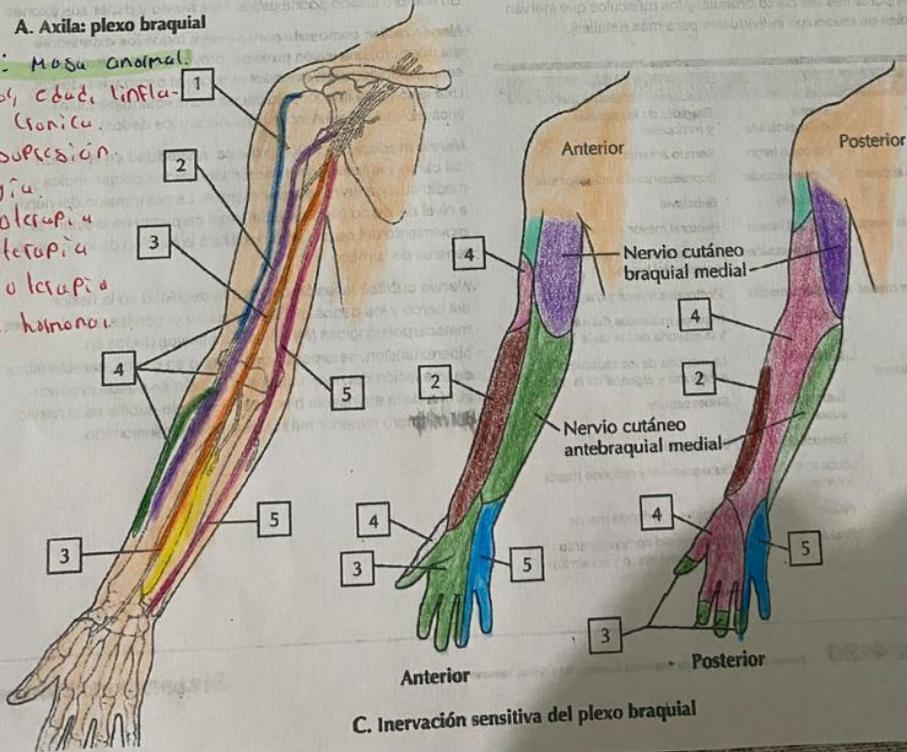

C. Inervación sensitiva del plexo braquial