



Julio César Morales López.

Dra. Karla Sofia López Gutiérrez.

Infografía.

Medicina Forense.

Quinto Semestre.

“A”.

Comitán de Domínguez Chiapas a 11 de Octubre del 2024.

Signos Cadavéricos.

Signos Inmediatos.

Signo de Stenon Louis.



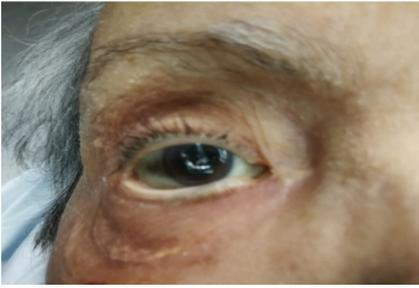

- Hundimiento de Globo Ocular.
- Pérdida de la transparencia.
- Formación de Arrugas
- Depósito de polvo.

Signos Mediatos.

Putrefacción.

- Descomposición de la materia orgánica del cadáver por acción de bacterias.
- Colorativo o cromático.
- Enfisematoso.
- Licuefacción.
- Reducción esquelética.



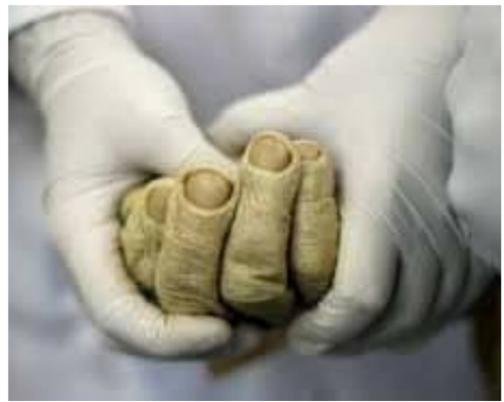

Signos Inmediatos.

Signo de Sommer.



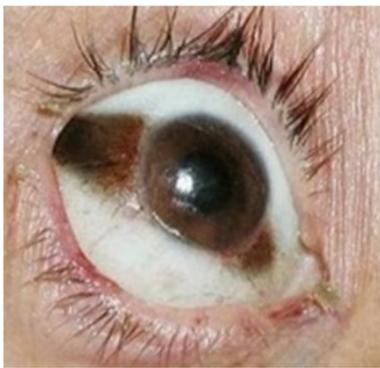

- Mancha Negra Esclerótica.
- Triángulo obscuro con base en la córnea.
- Línea oscura que sigue el ecuador del ojo.
- Se debe a la transparencia de la esclerótica.

Signos Mediatos.

Saponificación.

- Transformación de grasas en reacción con el oxígeno que conduce a una condición húmeda y viscosa.
- Al secarse adquiere consistencia dura de color gris blanquecino.
- Sitios de mucha grasa.



Signos Inmediatos.

Algor Mortis.



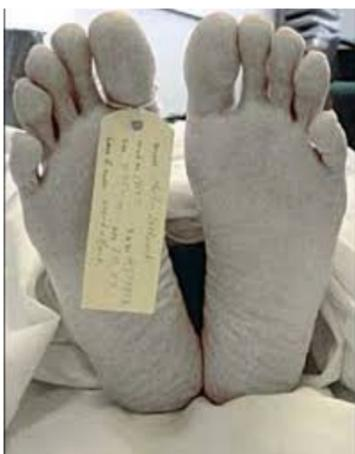

- Es la tendencia de nivelación de temperatura del cadáver y el medio ambiente.
- Se debe al cese de actividad metabólica y autorregulación del hipotálamo.
- Se manifiesta en 2 horas en caras, manos y pies.
- Más tardío en abdomen, cuello, axilas y vísceras.

Signos Mediatos.

Corificación.

- Es la transformación del cadáver de aspecto de cuero recién curtido de color gris amarillento y resistente.
- Reducción de vísceras, músculos y tejido subcutáneo.

