



Carolina Hernández Hernández

Doctora Karla Sofia López Gutiérrez

Dibujo Anatomía Y Posiciones

PASIÓN POR EDUCAR

Medicina Forense

4 "A"

Comitán de Domínguez Chiapas a 9 de septiembre del 2024.

Las posiciones cadavéricas describen la ubicación de un cadáver o de una parte del cuerpo, y son pistas importantes para los criminalistas.

➤ Tres Posiciones de Cadáver

○ **De cubito supino:**

Es una posición anatómica que describe cuando una persona está acostada boca arriba, con la espalda apoyada en una superficie plana. En el contexto de un cadáver, significa que el cuerpo del fallecido está dispuesto en esa posición, con la cara y el torso mirando hacia arriba, y las extremidades alineadas de forma natural o extendidas. En el ámbito forense o médico, es común colocar a un cuerpo en esta posición para su examen post mortem (autopsia), ya que permite un acceso más fácil a las cavidades torácica y abdominal, y facilita la observación general del cuerpo.



○ **Posición lateral:**

En un cadáver se refiere a cuando el cuerpo está colocado de lado, con uno de los lados del cuerpo en contacto con la superficie. Esta puede ser decúbito lateral izquierdo o derecho. Esta posición puede ser utilizada durante el examen forense o la manipulación del cuerpo, dependiendo de las necesidades del análisis. Facilita el acceso a ciertas áreas del cuerpo o la observación de lesiones que podrían no ser visibles en otras posiciones, como lesiones en la espalda, el costado o áreas que podrían estar comprimidas si el cuerpo estuviera en decúbito supino (boca arriba) o prono (boca abajo).



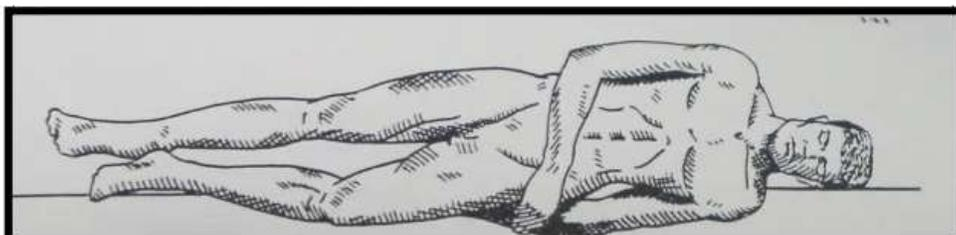

○ **De cubito prono:**

En un cadáver es cuando el cuerpo está colocado de lado, con uno de los lados del cuerpo en contacto con la superficie. Esta posición puede ser el decúbito lateral izquierdo (cuando el cuerpo está apoyado sobre el lado izquierdo) o decúbito lateral derecho (cuando está apoyado sobre el lado derecho). Esta posición se utiliza durante el examen forense o la manipulación del cuerpo, dependiendo de las necesidades del análisis. Facilita el acceso a ciertas áreas del cuerpo o la observación de lesiones que podrían no ser visibles en otras posiciones, como lesiones en la espalda, el costado o áreas que podrían estar comprimidas si el cuerpo estuviera en decúbito supino (boca arriba) o prono (boca abajo).



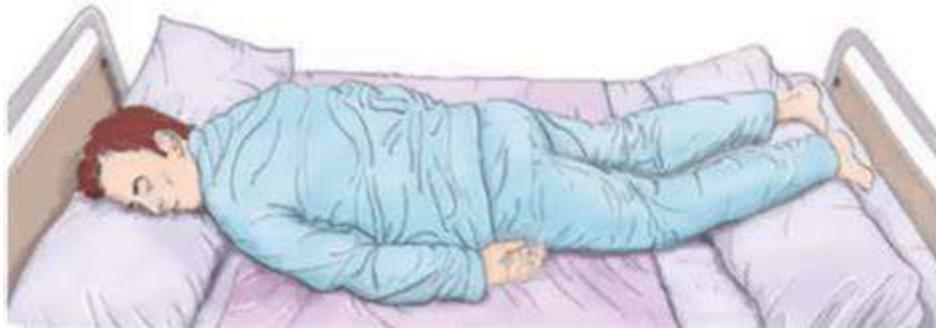

Son importantes para determinar la causa y la hora de la muerte, así como otros datos forenses. Pueden utilizarse para determinar si alguien fue trasladado después de la muerte o si murió en el lugar donde fue encontrado.

Las posiciones cadavéricas se clasifican en tres tipos diferentes:

- Fetal (también conocida como opistotónica)
- Decúbito y
- Postmortem

Bibliografía:

<https://www.bing.com/ck/a?!&&p=f1886855da0c53b5JmltdHM9MTcyNTg0MDAwMCZpZ3VpZD0zNzMyZWE5ZS1YjVjLTy2NjgtM2E5OC1mODg1ZWYyOTY3MDkmaW5zaWQ9NTI0Ng&pfn=3&ver=2&hsh=3&fclid=3732ea9e-eb5c-6668-3a98-f885ea296709&psq=posiciones+anatomicas+en+medicina+forense&u=a1aHR0cHM6Ly9jcmltaW5hbGlzdGIjYS5teC9hcmVhcy1mb3JlbnNlcy9tZWVpY2luYS1mb3JlbnNlZQ0NS1hbmF0b21cdW1hbmE&ntb=1>

DIBUJOS:



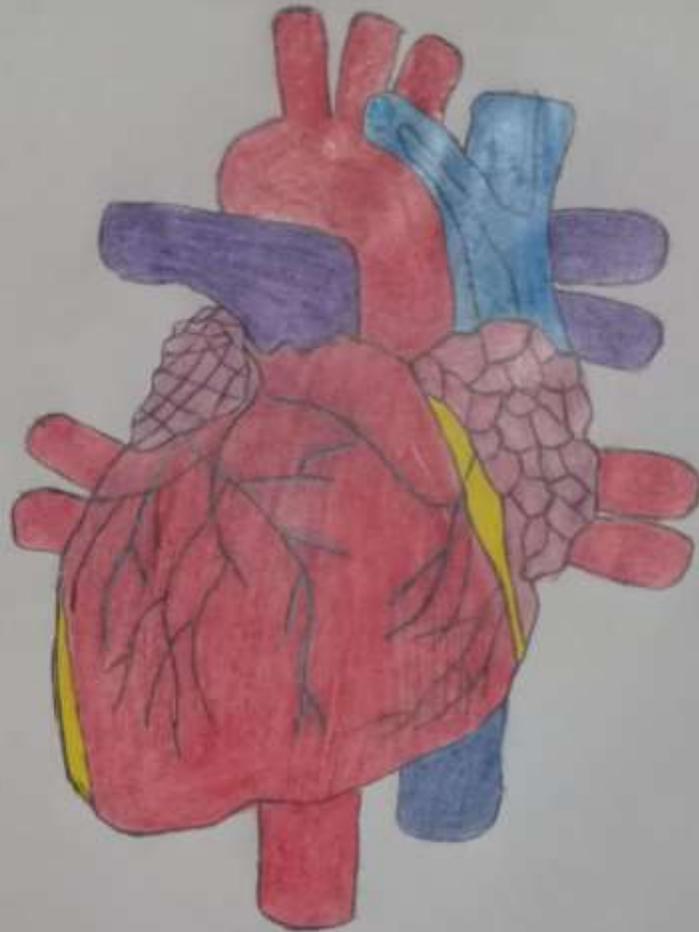

Corazón



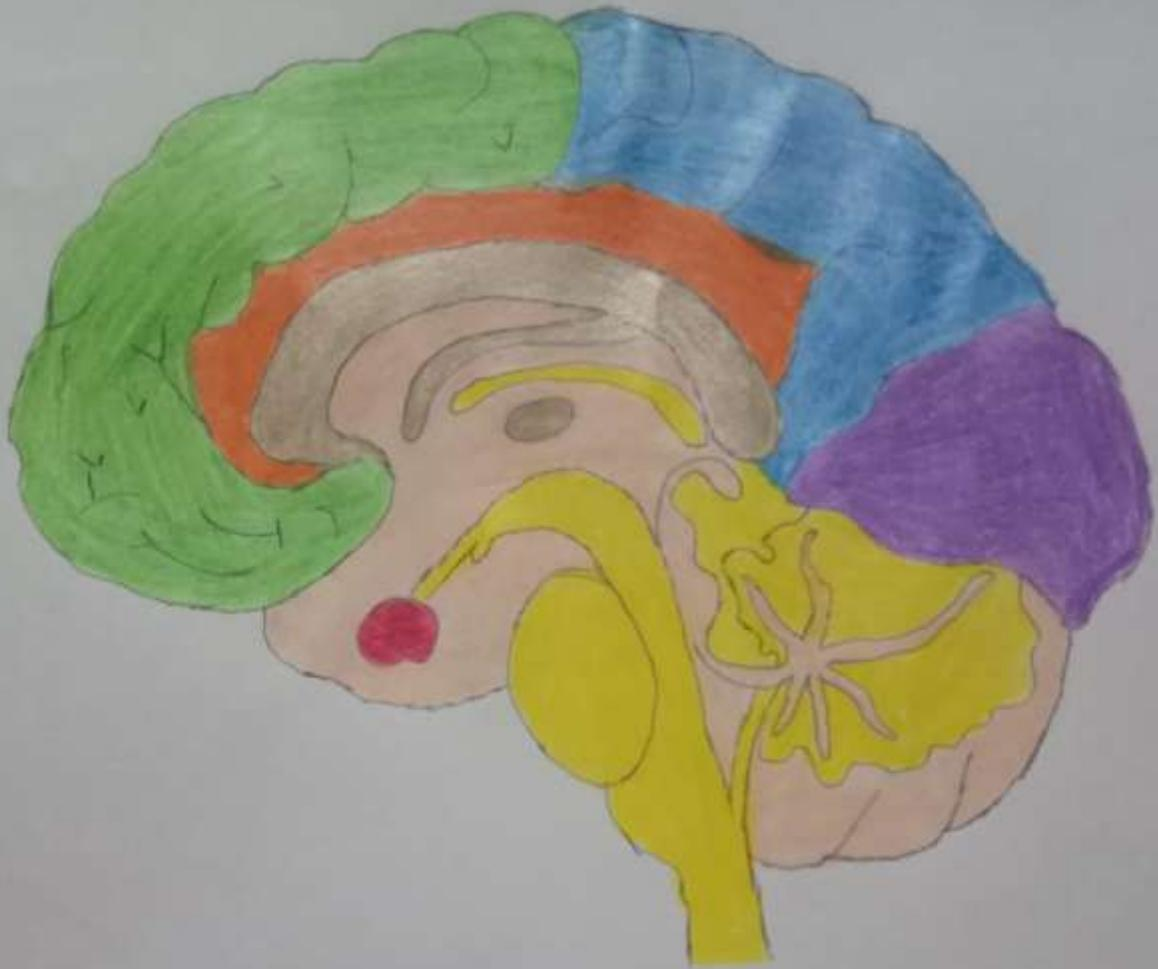

Cerebro



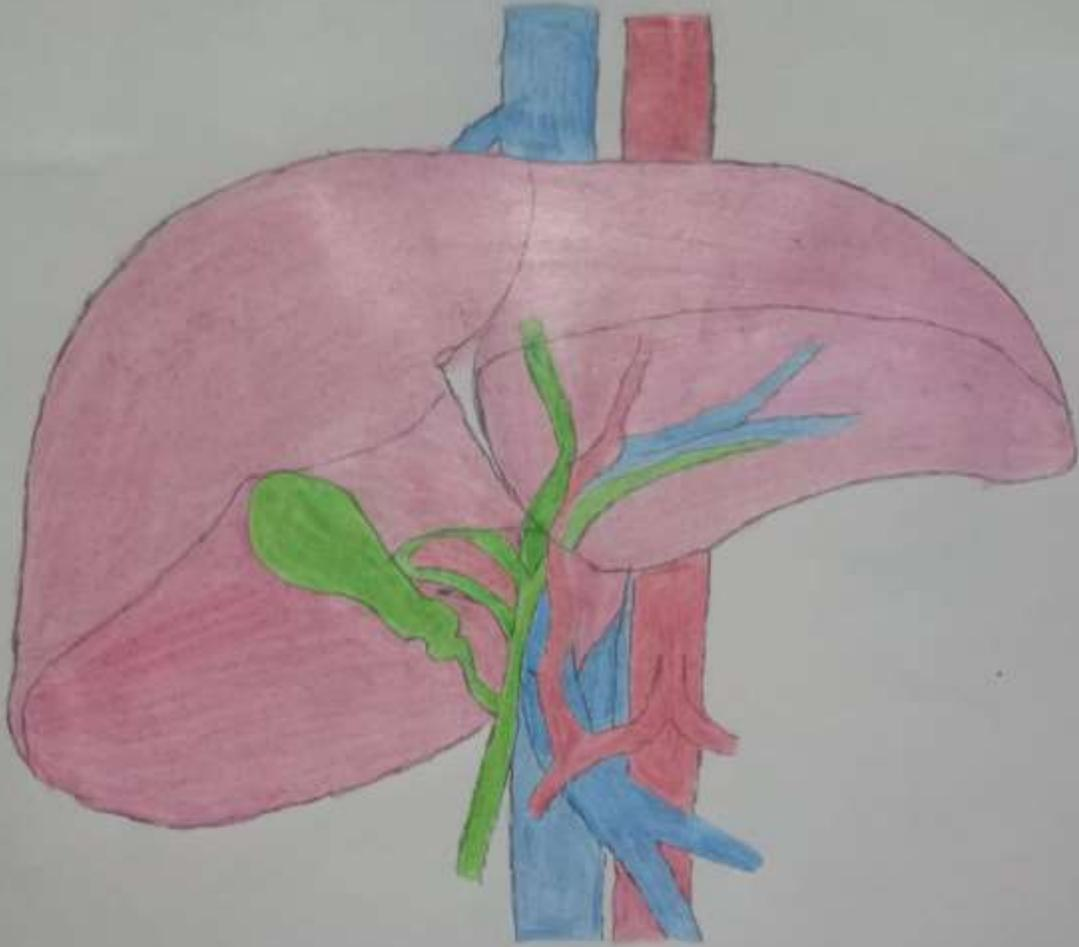

Higado