



Julio César Morales López.

Dra. Karla Sofia López Gutiérrez.

Dibujo Anatomía y Posiciones.

Medicina Forense.

Quinto Semestre.

“A”.

Comitán de Domínguez Chiapas a 06 de septiembre del 2024.

Posiciones cadavéricas.

En los casos ya sea de muertes violentas o súbitas y en lugares de hechos o hallazgo, el cuerpo sin vida siempre adoptará una posición final en cuando los signos vitales cesen; en cuanto los investigadores arriben al lugar de intervención, tendrán que hacer la descripción correspondiente a la posición en que encontraron el cadáver.

Decúbito Dorsal Derecho e Izquierdo.

El cuerpo descansa con sus regiones laterales derechas sobre el plano de sustentación, con el rostro del lado derecho adosado al piso y los miembros superiores e inferiores pueden estar orientado hacia determinado punto, ya sea extendidos o flexionados.



Genupectoral.

El cuerpo se mantiene empinado; existen dos formas clásicas de posición del cuerpo.

1. La primera con las regiones superiores apoyadas al plano de soporte, fundamentalmente con la extremidad cefálica y la cara anterior del tórax, con las rodillas flexionadas quedando los muslos y las piernas hacia afuera.
2. La segunda posición, casi en igual forma, pero sin apoyarse con la cara anterior del tórax completamente, las rodillas quedan flexionadas y apoyadas al plano con los muslos y piernas hacia adentro. En las dos posiciones la cabeza puede quedar con rotación a la derecha o a la izquierda y los miembros superiores colocados en cualquier forma y orientación.

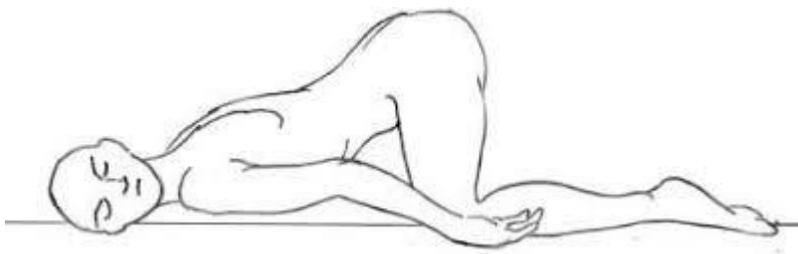

Posición de Boxeador.

Es la posición final que conservan los cuerpos de las personas que pierden la vida en incendios, debido a la deshidratación y contracción de los músculos que se origina por el calor o fuego directo que reciben con gran intensidad. La figura se asemeja a un boxeador en posición de defensa, se observa completamente en cualquier otra posición, pero siempre descansando sobre el plano de sustentación.



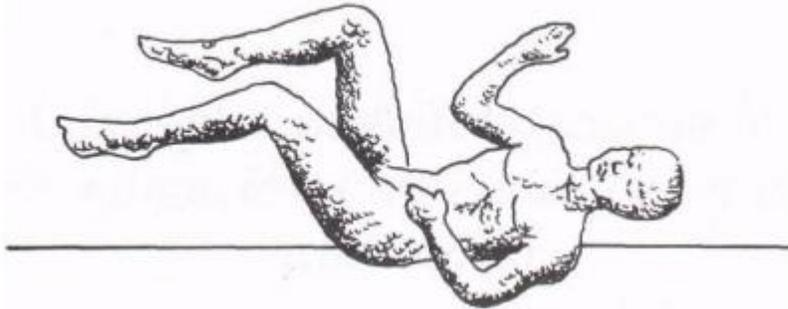

CORAZÓN



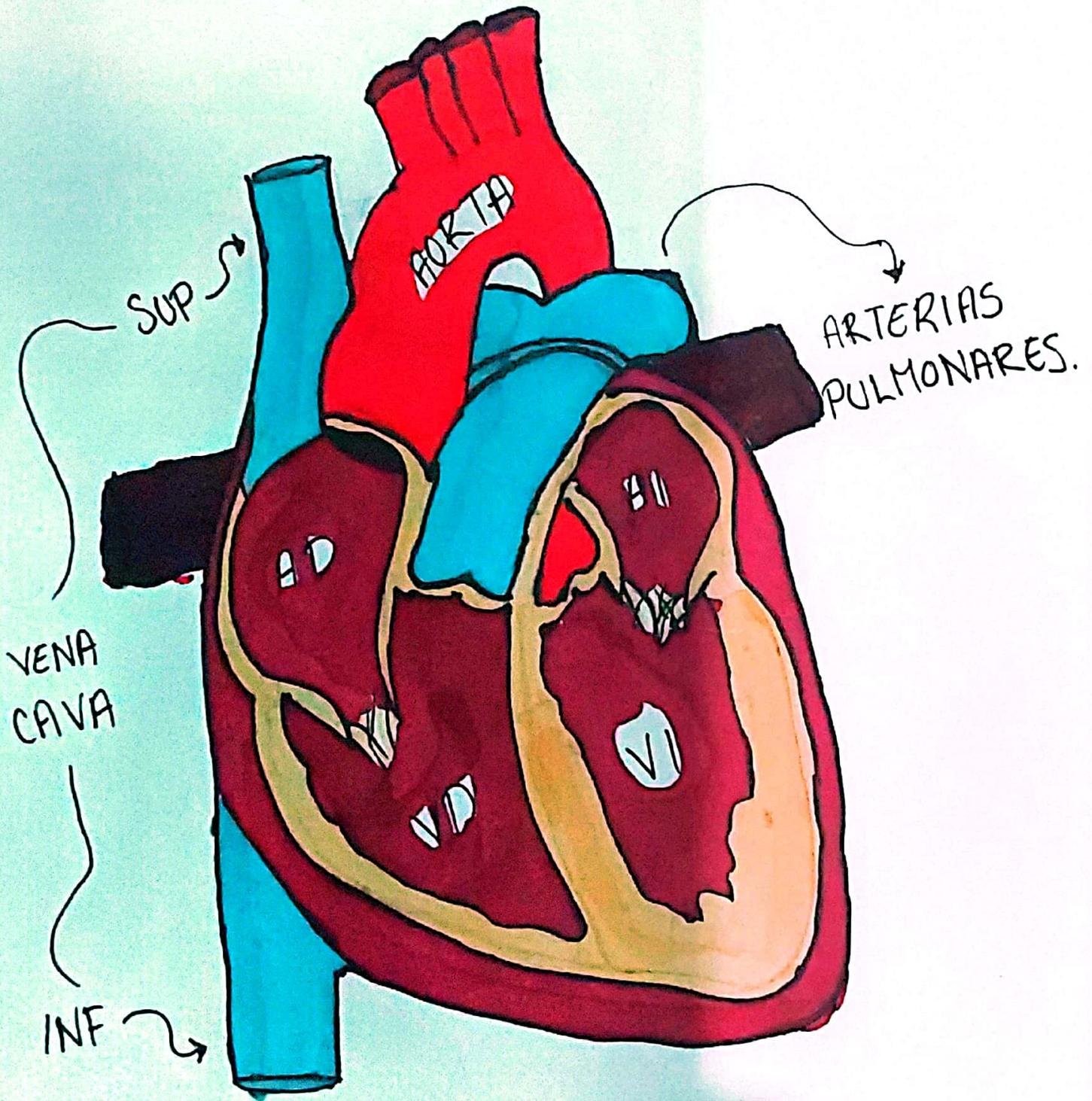

HÍGADO

Lóbulo
Der.

LIBAMENTO
CORONARIO



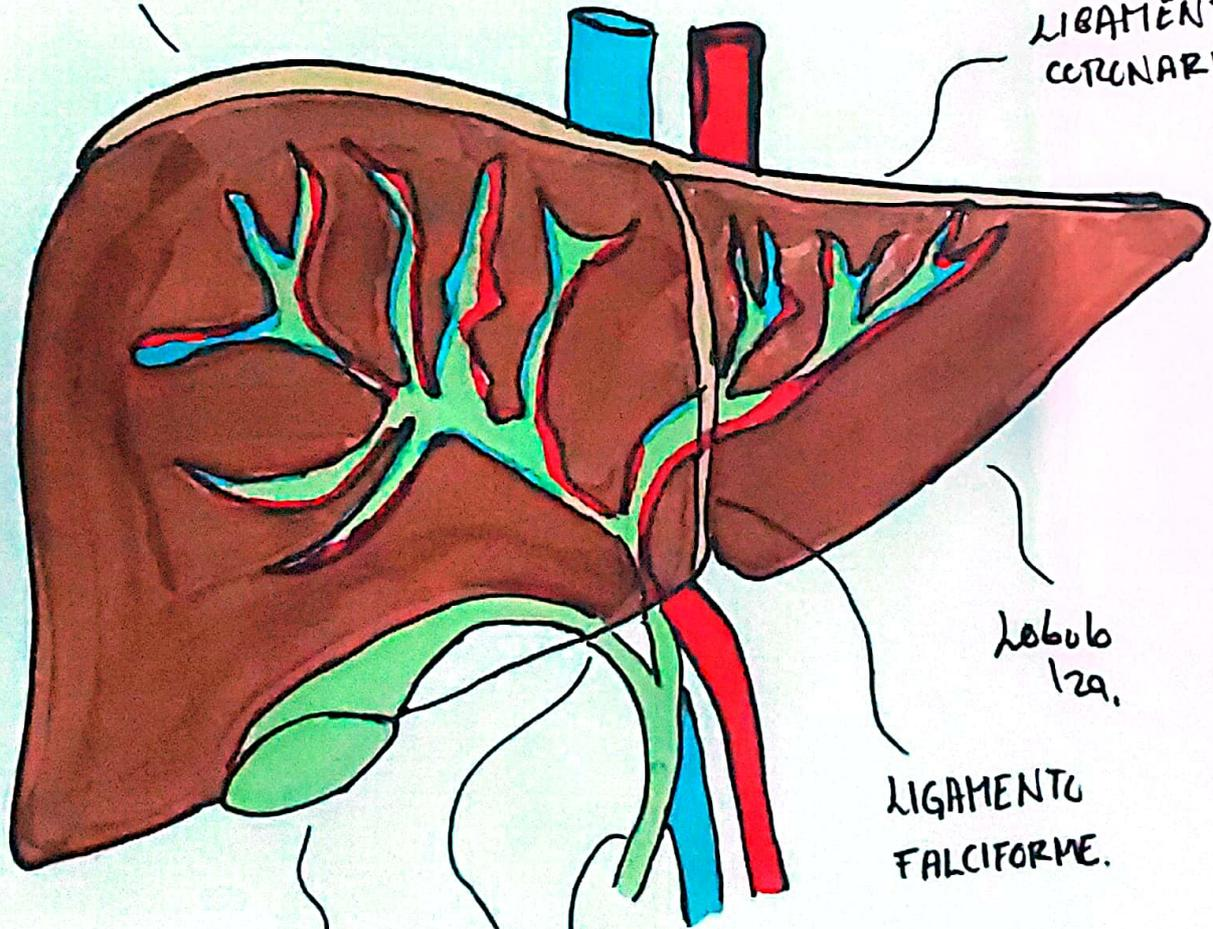

Lóbulo
Izq.

LIBAMENTO
FALCIFORME.

Vesícula
Biliar.

CONDUCTO
CISTICO

CONDUCTO
HEPATICO
COMÚN

PULMONES

