



Mario Morales Argueta

Dibujo anatomía y posiciones.

Medicina Forense.

5.-A

Posiciones del cadáver.

Decúbito dorsal:

la persona está acostada boca arriba, paralelo al suelo, de espalda, con las piernas y los brazos alargados y no tan alejados del cuerpo.

Decúbito Supino / Dorsal



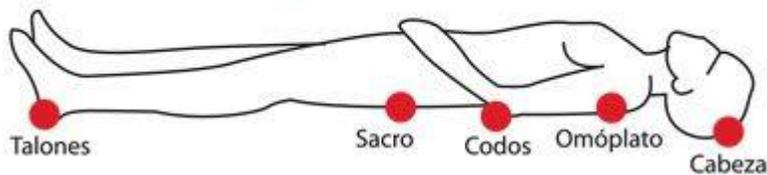

Decubito ventral:

El cuerpo descansa con sus regiones anteriores sobre el plano de sustentación, con el rostro adosado al piso, aunque puede haber rotación de la extremidad cefálica hacia la derecha o a la izquierda, y los miembros superiores e inferiores pueden estar orientados hacia determinado punto.

Decúbito Prono / Ventral



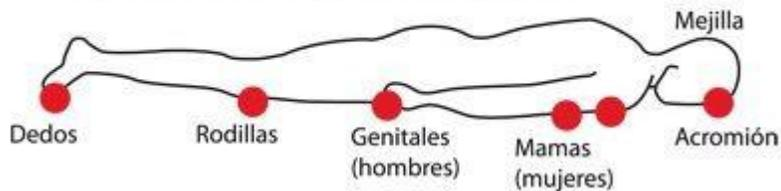

Sedente:

El cuerpo se mantiene sentado con el tórax en forma vertical o inclinado hacia delante o en su caso flexionado a la derecha o a la izquierda y menos frecuente, en extensión posterior, sosteniéndose la extremidad cefálica igualmente inclinada hacia delante o hacia atrás, así como a la derecha o a la izquierda.

