



EDWIN ALEJANDRO MORALES VELASCO

DRA. KARLA SOFIA LOPEZ GUTIERREZ

MEDICINA FORENSE



INFOGRAFIA DE SIGNOS CADAVERICOS

5-A

SIGNOS CADAVERICOS

INMEDIATOS

DESHIDRATACION

PERDIDA DE LIQUIDO POR EL FENOMENO FISICO DE EVAPORACION, CONDUCCION, CONVERSION E IRRADIACION

- Signo de stenor-louis
- Signo de sommer



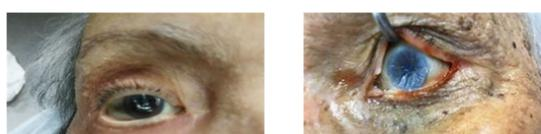

1)

MEDIATOS

PUTREFACCION

DESCOMPOSICION DE LA MATERIA ORGANICA DEL CADAVER POR ACCION DE BACTERIAS

FASES

- 1.-Colorativo cromatico
- 2.-Enfisematoso
- 3.-Colicuvativo o licuefaccion
- 4.-Reduccion esqueletica



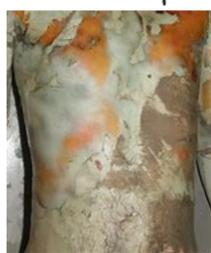

2)

ALGO MORTIS

TENDENCIA A LA NIVELACION DE LA TEMPERATURA DEL CADAVER CON LA DEL MEDIO AMBIENTE

- Manifiesta en partes expuestas
- Alterado por aspectos de salud como obesidad



3)

SAPONIFICACION

TRANSFORMACION DE LAS GRASAS EN REACCION CON EL OXIGENO QUE CONDUCE EN FORMACION DE CORAZA GRASA

- Niños, obesos y mujeres
- Inicia a la semana 6 hasta 1 año
- En sitios con mucha grasa



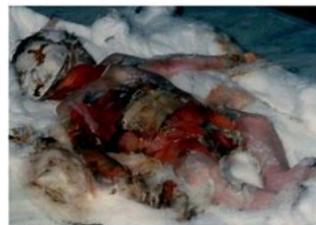

4)

RIGOR MORTIS

CONSISTE EN EL ENDURESIMIENTO DE LAS FIBRAS MUSCULARES Y LA RETRACCION DE LOS MISMOS

- Empieza en maseteros
- 2 horas en diafragma
- 3-6 horas en M. estriado
- 8-12 horas es completa
- 24 horas maxima intensidad



5)

CORIFICACION

TRANSFORMACION DEL CADAVER DE ASPECTO DE CUERPO RECIENTE DE COLOR GRIS AMARILLETTO Y RESISTENTE AL CORTE

- Reduccion de viseras
- Hacia el final del año 1 y 2
- Feretro metalico plomo, zinc soldado



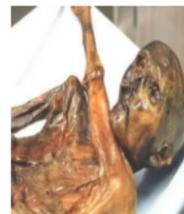

6)

BIBLIOGRAFIA

Diapos de Dra. Sofi :3