



MEDICINA HUMANA

Yarely Arlette Morales Santiz

Dra. Anahí Lizbeth Ruiz Cordova

Caso clínica

Imagenología

4°A PASIÓN POR EDUCAR

Comitán de Domínguez Chiapas a 7 de noviembre de 2024.

Caso clínico

Paciente masculino de 25 años refiere un inicio de dolor abdominal difuso hace 24 horas, que se ha localizado en la fosa ilíaca derecha en las últimas 6 horas. Describe el dolor como constante y de intensidad moderada, que aumenta con el movimiento y la tos. Además, menciona náuseas y pérdida de apetito desde que comenzó el dolor.

Antecedentes

- **Antecedentes personales**
- Sin antecedentes médicos de relevancia.
- No alergias conocidas.
- **Antecedentes familiares:**
- Madre con diabetes tipo 2

Examen físico

- **SIGNOS VITALES**
- Tensión arterial: 115/75 mmHg
- Frecuencia cardíaca: 95 latidos por minuto
- Frecuencia respiratoria: 18 respiraciones por minuto
- Temperatura: 37.8°C.
- Dolor a la palpación en la fosa ilíaca derecha, signo de Blumberg positivo y defensa muscular localizada. Signo de Rovsing positivo

Ecografía



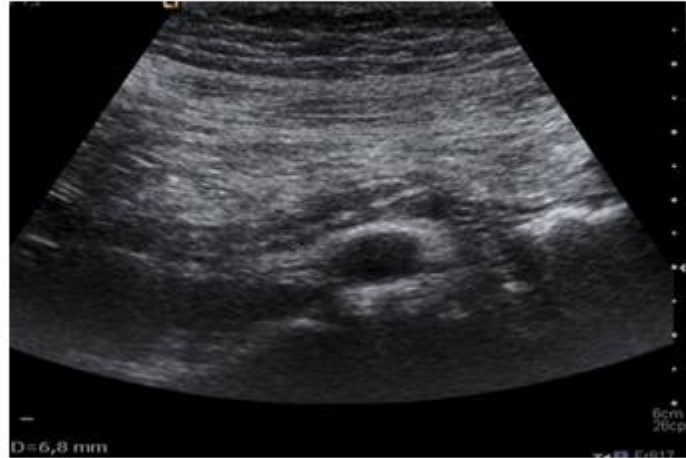

¿CUAL SERIA TU DIAGNOSTICO?

- APENDICITIS AGUDA
- ENFERMEDAD PELVICA INFLAMATORIA
- OBSTRUCCION INTESTINAL
- TORSION OVARICA
- DIVERTICULITIS