

LINFOMA DE HODGKIN



Alumnos:

- Jonathan Omar Galdámez Altamirano
- Alexander Gómez Moreno
- Williams Said Pérez García
- Brayan Henry Morales López

Fisiopatología

3° A

Docente: Dr. Gerardo Cancino Gordillo

Comitan de Dominguez, Chiapas a 07 de octubre de 2024

ÍNDICE GENERAL

- 01 DEFINICION
- 02 CAUSAS Y PATOGENIA
- 03 MORFOLOGIA
- 04 CARACTERISTICAS
- 05 FACTORES DE RIESGO
- 06 CLASIFICACION
- 07 CUADRO CLINICO
- 08 DIAGNOSTICO
- 09 TRATAMIENTO



LINFOMA DE HODGKIN

- Es una denominación que engloba un grupo diferenciado de neoplasias que se caracterizan por la presencia de una célula tumoral gigante, la célula de Reed-Sternberg (RS)
- Aparecen en un único ganglio linfático y típicamente, se diseminan de forma escalonada hacia los ganglios de territorios anatómicos adyacentes





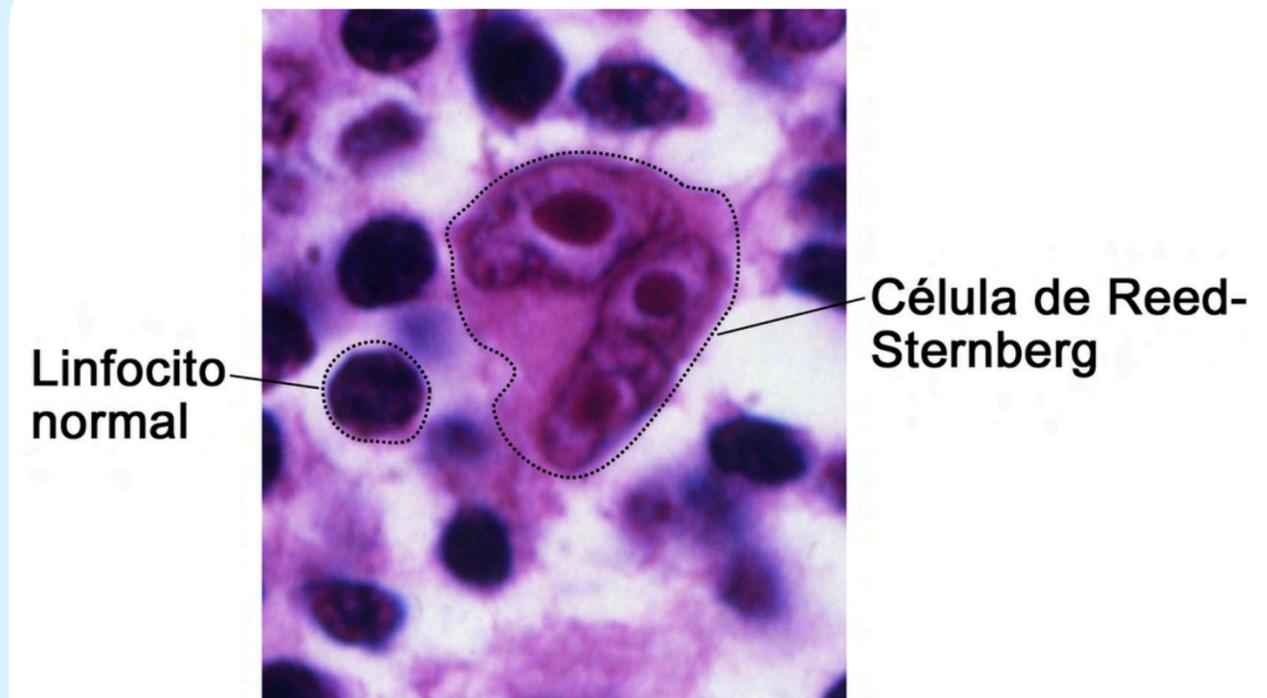

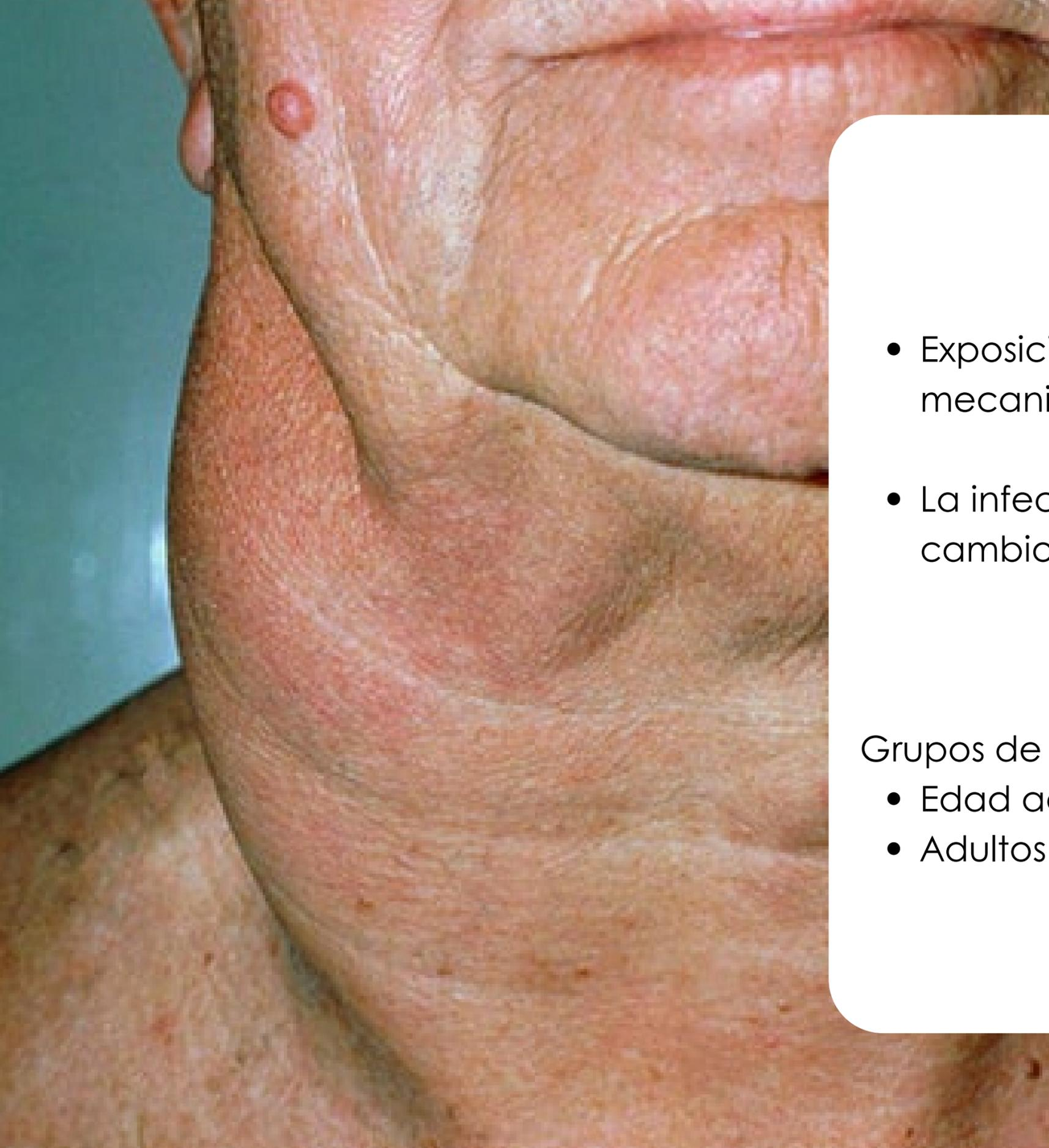

CAUSAS

- Exposición a cancerígenos y virus así como los mecanismos genéticos e inmunitarios
- La infección con el virus de Epstein-Barr causa cambios en el ADN de los linfocitos B

Grupos de edad:

- Edad adulta temprana (15-40 años)
- Adultos mayores (55 años o más)

PATOGENIA

Origen de las Células de Reed-Sternberg (RS)

- Origen clonal: Las células RS derivan de linfocitos B del centro germinal.
- Reordenamientos genéticos: Todas las células RS de un caso presentan los mismos reordenamientos en los genes de inmunoglobulinas, que han sufrido hipermutación somática.



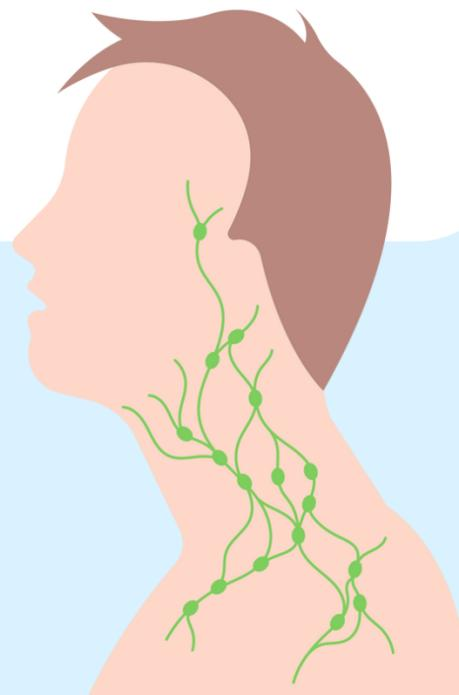

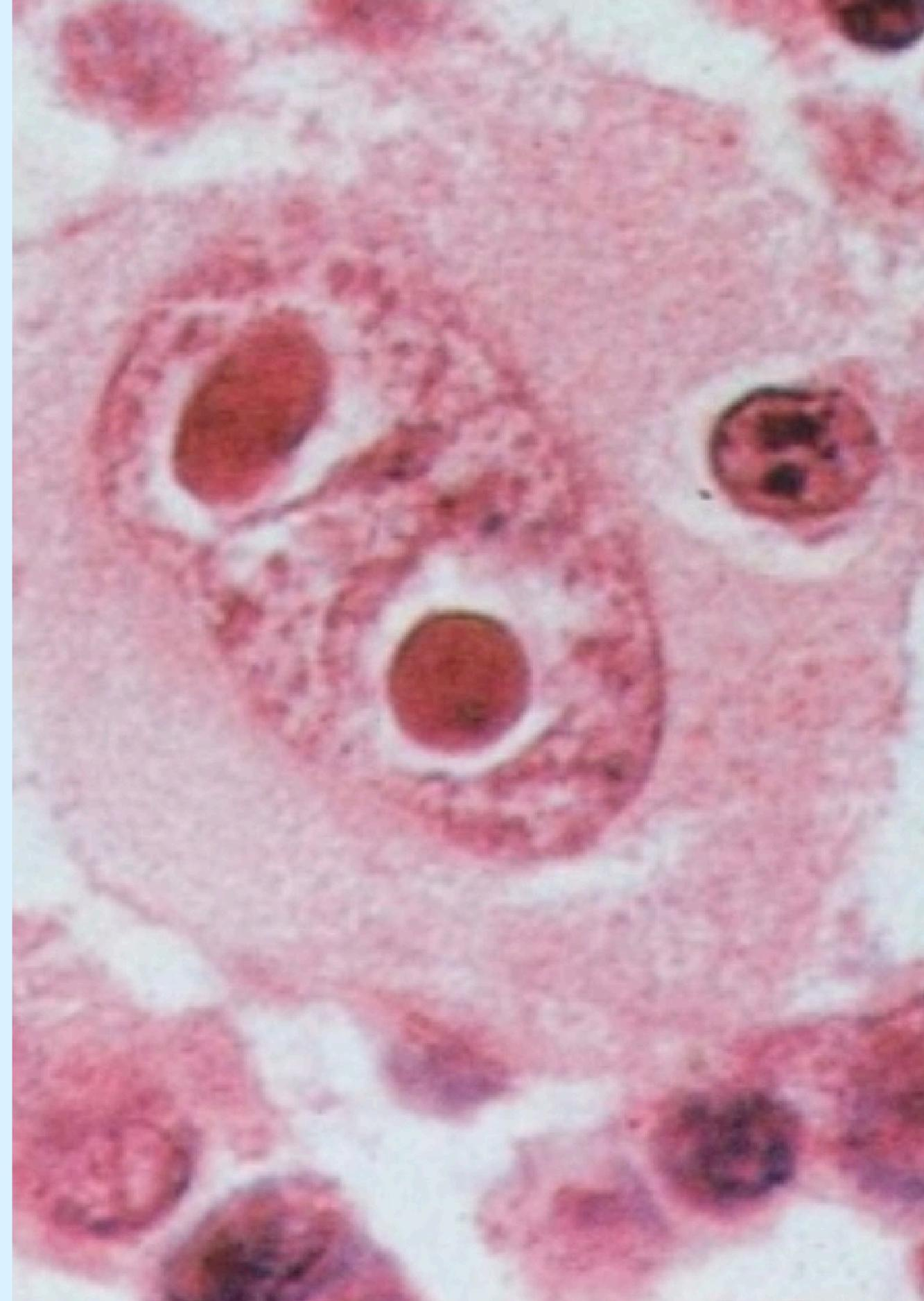

PATOGENIA

Relación con el Virus de Epstein-Barr (VEB)

- Presencia del VEB: El VEB está presente en hasta el 70% de los casos de linfoma de Hodgkin del subtipo celularidad mixta.
- Infección y transformación: La estructura del genoma del VEB es idéntica en todas las células RS de un caso, lo que sugiere que la infección precede a la transformación neoplásica.



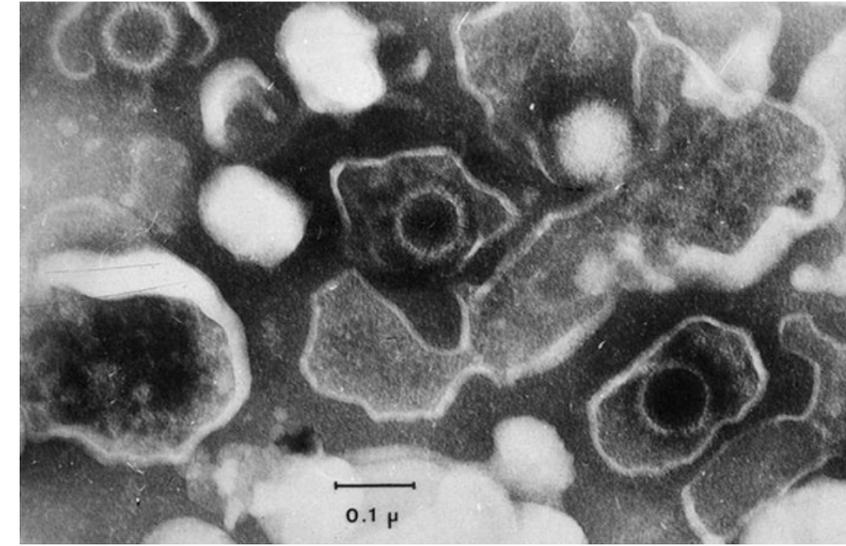

PATOGENIA

Infiltrado inflamatorio

Las células RS secretan citocinas como IL-5, TGF- β e IL-13, que promueven el crecimiento de las células RS y atraen células inflamatorias.

Evasión inmune

Las células RS expresan ligandos de PD (PD-L1, PD-L2), que inhiben la respuesta de los linfocitos T, permitiendo que el tumor evada la vigilancia inmune.



MORFOLOGIA

1

Células de Reed-Sternberg:

Son las células distintivas del linfoma de Hodgkin. Tienen un núcleo grande y multilobulado, y son fácilmente reconocibles en una biopsia. Estas células suelen estar rodeadas de linfocitos, macrófagos y otras células del sistema inmunitario

2

Inflamación

El tejido afectado suele presentar un infiltrado inflamatorio significativo, que incluye linfocitos, eosinófilos y células plasmáticas, además de las células de Reed-Sternberg

3

Patrón de crecimiento:

Esclerosis nodular
Células mixtas
Atrofia linfoide
Depleción linfoide



CARACTERÍSTICAS

- Tumor en linfocitos B poco común que va estar formado por linfocitos reactivos, macrófagos y células del estroma
- Las células RS malignas suponen una pequeña masa de todo el tumor



1

Escleroris nodular

Es el tipo más común y se caracteriza por la presencia de un estroma fibroso denso

2

Células mixtas

Presenta un infiltrado de células inflamatorias y una cantidad variable de células de Reed-Sternberg.

3

Atrofia linfoide

Se observa una disminución de la proliferación de linfocitos en el tejido afectado.

4

Depleción linfoide

Menos común, se caracteriza por un predominio de las células de Reed-Sternberg





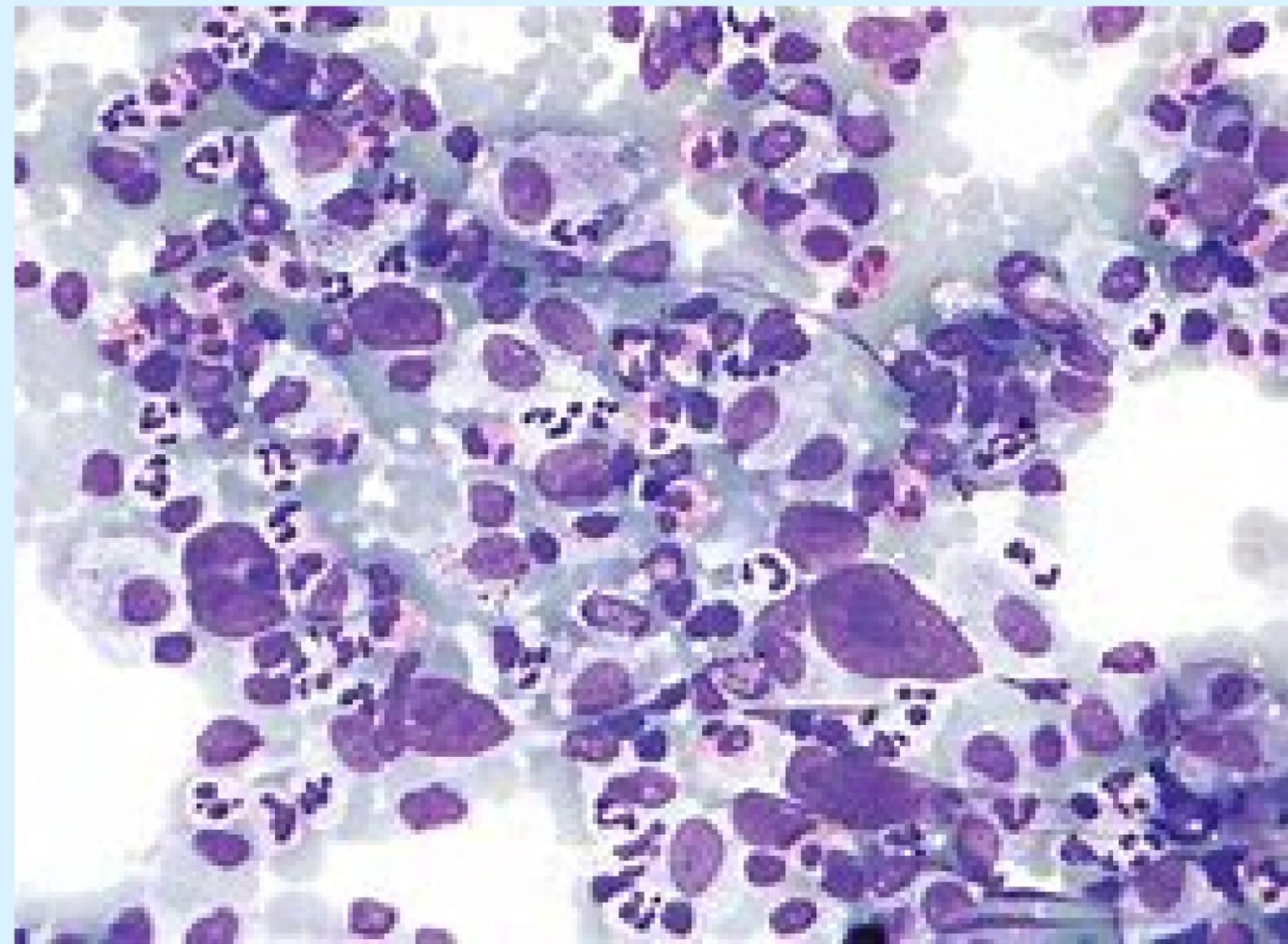

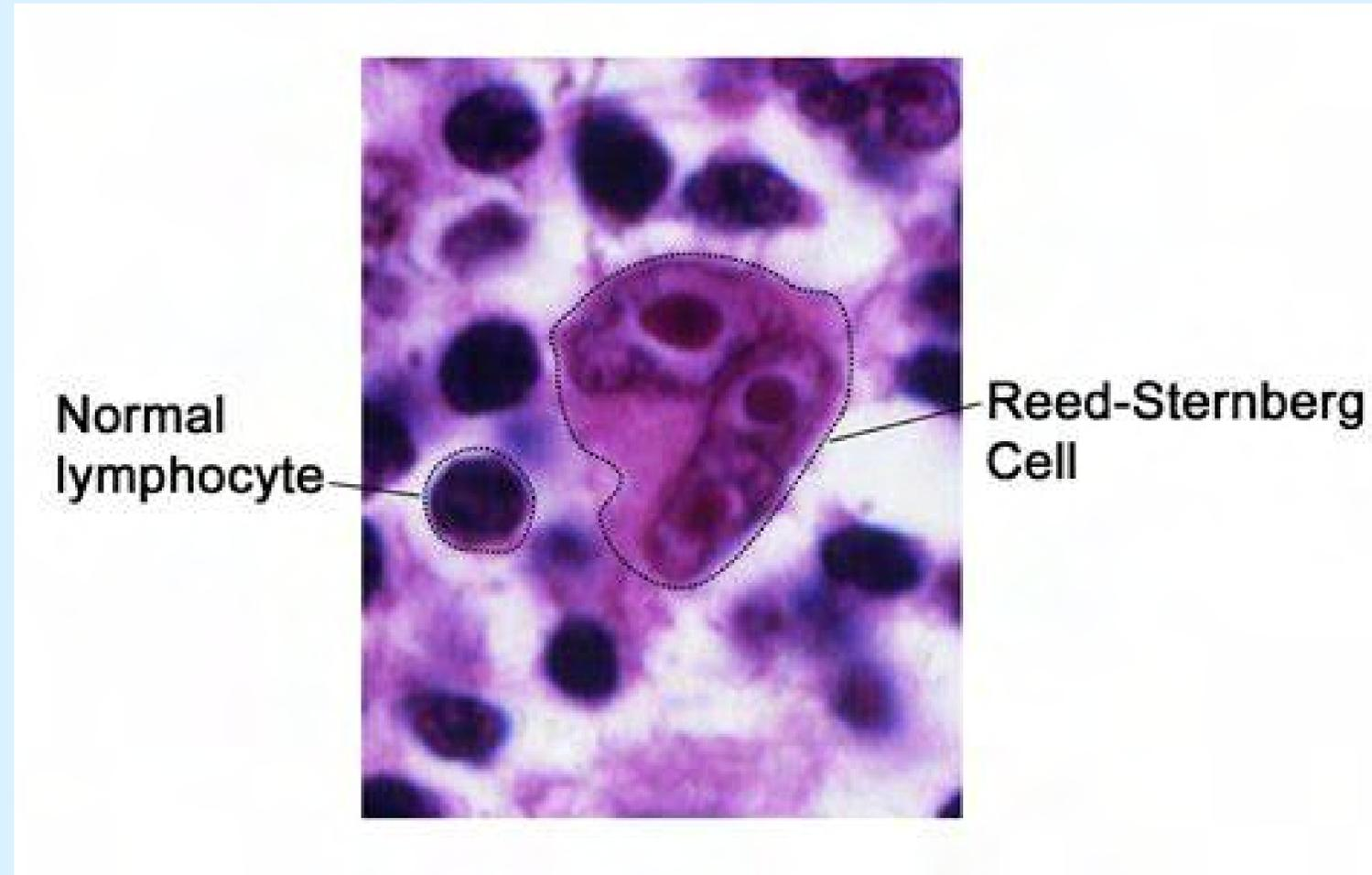

FACTORES DE RIESGO:

- Infección VEB (RR4) (Evita la apoptosis) Proteína (LMP2A)
- Gemelos idénticos
- Familiares de Primer grado
- VIH/ SIDA
- (8 veces más que la población general)
- Receptores de trasplante de células tallo hematopoyéticas.

LINFOMA DE HODGKIN: **CLASIFICACION GENERAL**

95% LINFOMA DE HODGKIN CLASICO

**ESCLEROSIS
NODULAR
70%**

**CELURALID
AD MIXTA
20-25%**

**RICO EN
LINFOCITOS
5%**

**DEPLECION
LINFOCITICA
-1%**



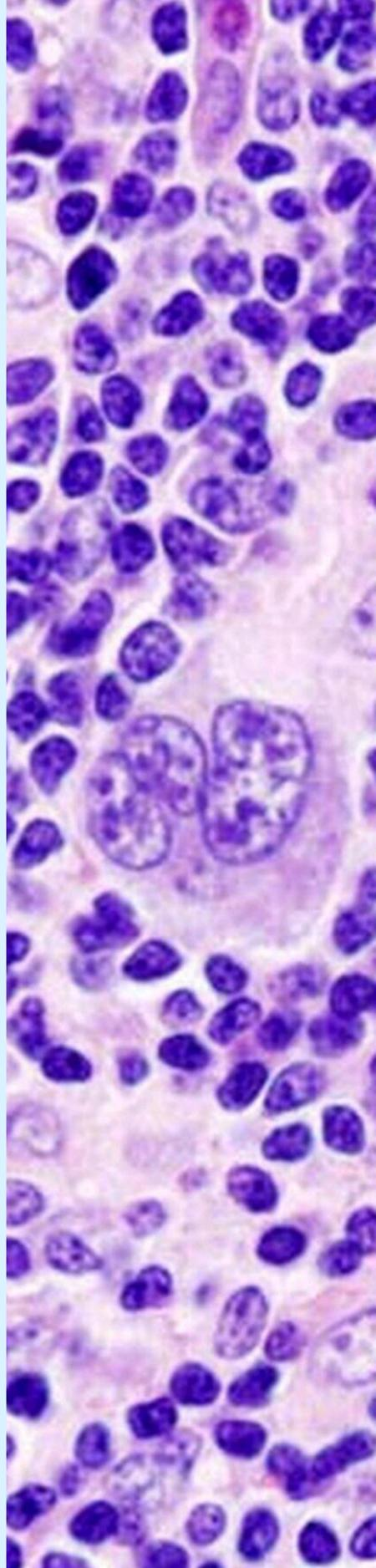

LINFOMA DE HODGKIN: CLASIFICACION GENERAL

5% LINFOMA DE HODGKIN: PREDOMINIO LINFOCITICO NODULAR

- Hombres/ 30-50 años
- Infiltra ganglios: Cuello, axila e ingle
- Buen pronóstico, pero **tienden a recaer**
- **3-5%** Evoluciona a LNH de células grandes
- Célula “Palomita de maíz”



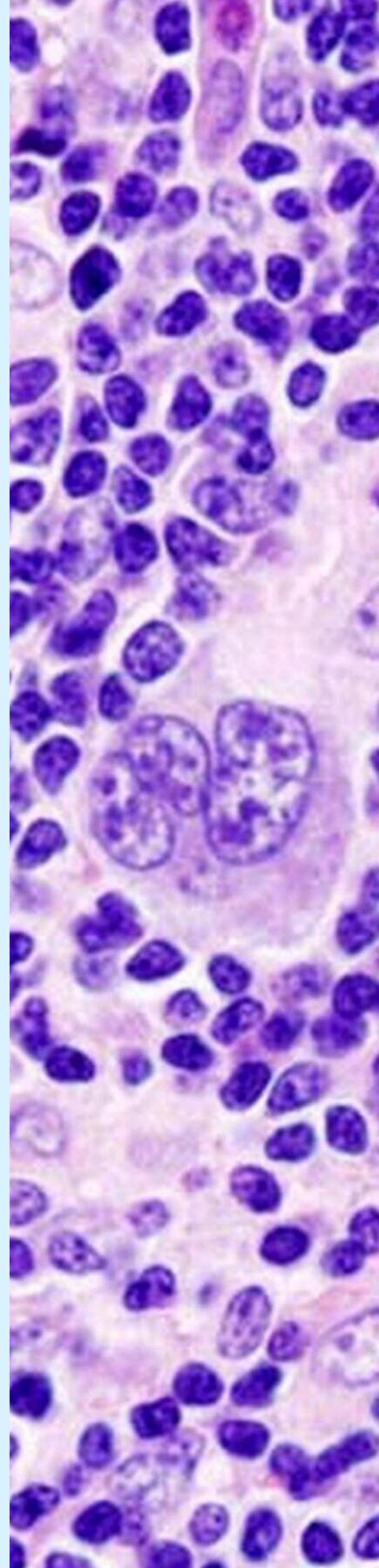

CLASIFICACION:

75%

LACUNARES



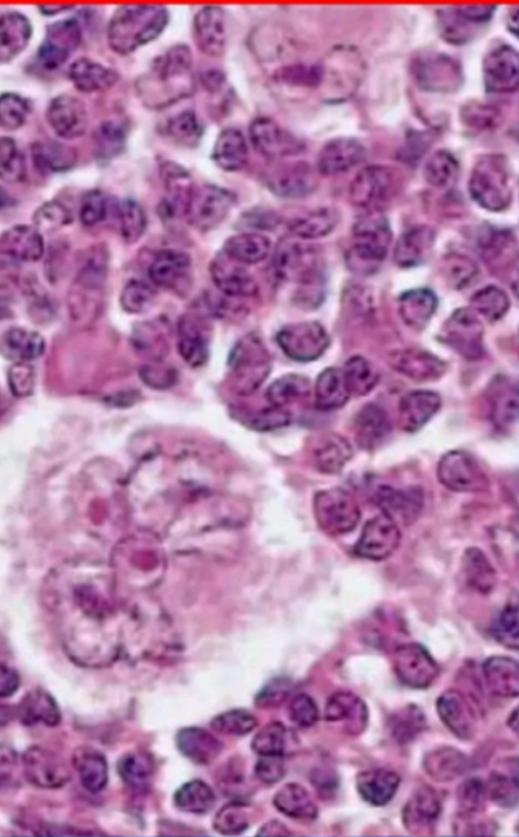

Esclerosis nodular

20-25%

Celularidad mixta

2DO: Mejor pronostico

- Países desarrollados
- Mujeres/jóvenes
- 80% Masa Mediastínica/Bazo%
- Células de Reed Sternberg con morfología Lacunar

Pronostico intermedio

- VIH/SIDA
- Hombres/jóvenes
- Disemina
- Síntomas B



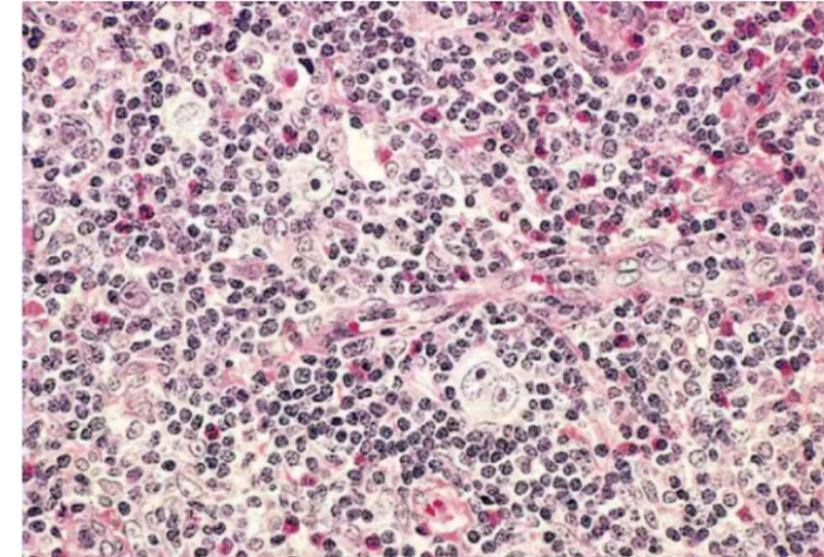

CLASIFICACION:

5%

Rico en Linfocitos

1RO: Mejor pronostico

- Países desarrollados
- Hombres/Jóvenes
- No hay Masa Mediastínica
- Estadio I o II
- Inmunofenotipo CD45



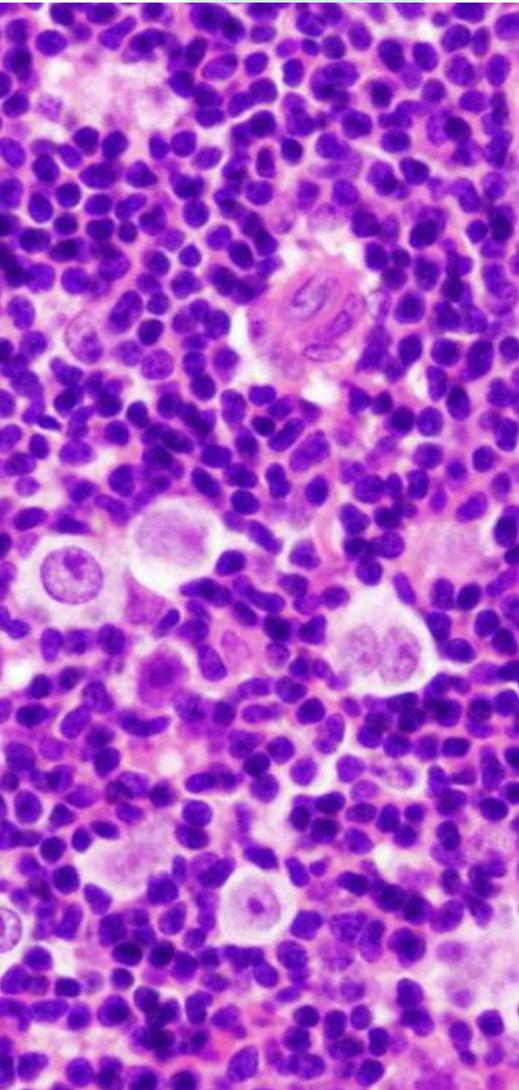

-1%

Depleción mixta

- **Peor Pronóstico**
VIH/SIDA
- Hombres/jóvenes
- Estadio III Y IV
- Síntomas B



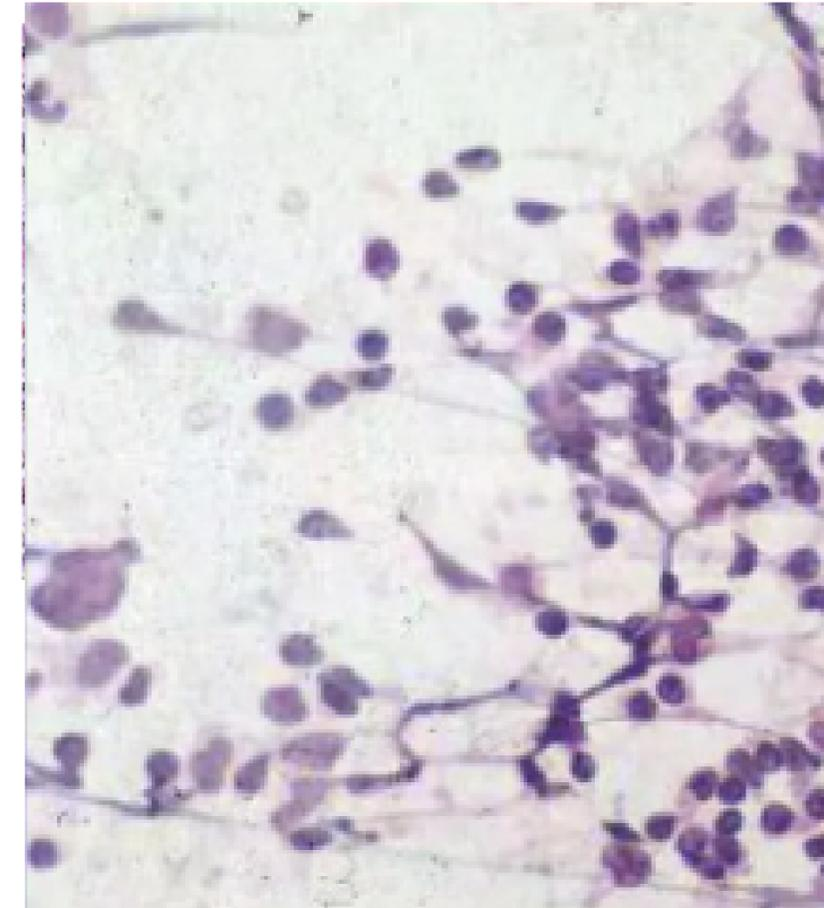

□ DISEMINACIÓN LINFÁTICA POR CONTIGUIDAD



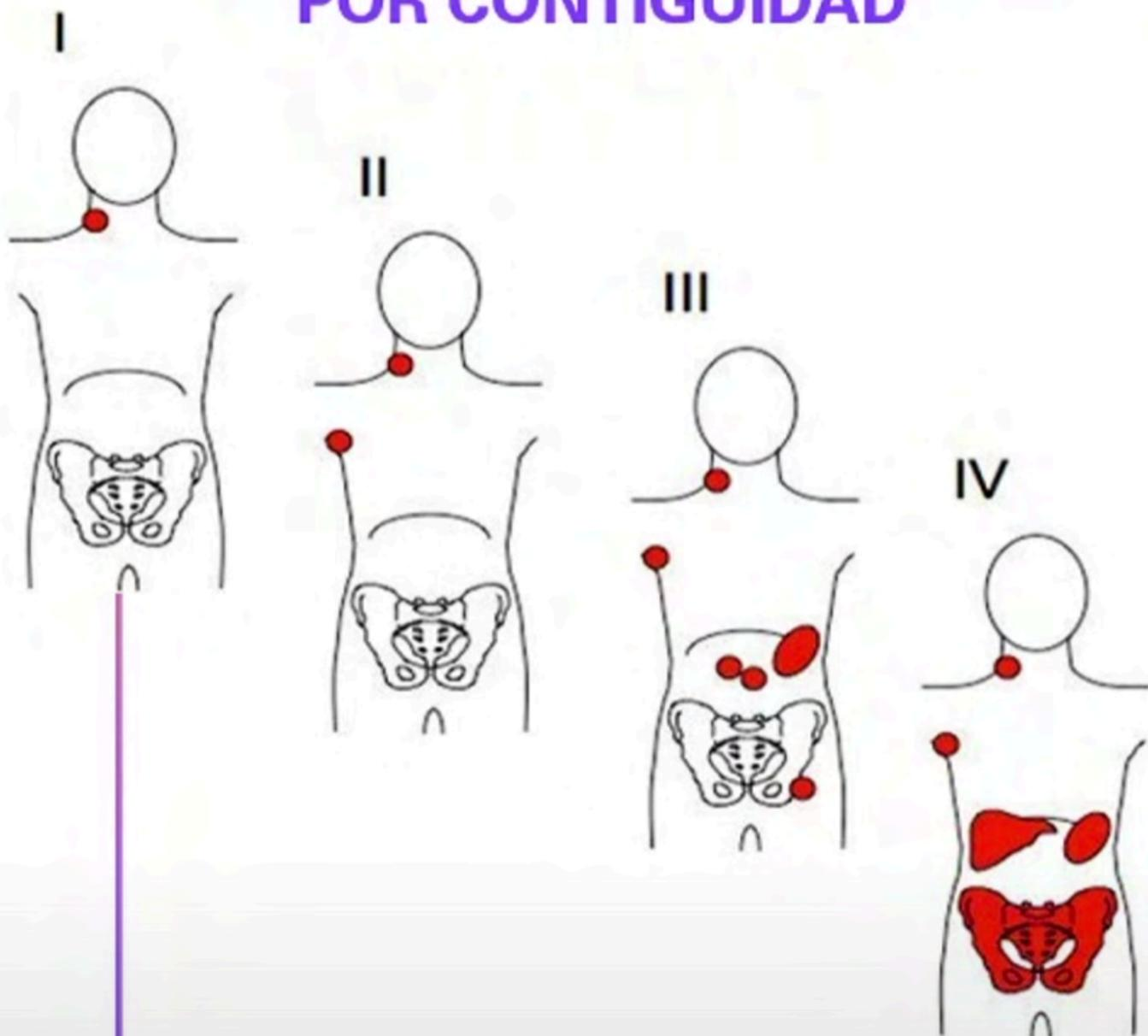

ANN ARBOR MODIFICADA EN COSTWOLDS

Estadio I. Una sola región ganglionar o un solo sitio extralinfático localizado. **Timo, bazo, anillo de Waldeyer**

Estadio I_E. Infiltración localizada de un solo órgano o sitio extralinfático.

Estadio II. Dos o más regiones ganglionares del mismo lado del diafragma.

Estadio II_E. Infiltración localizada de un solo órgano o sitio extralinfático y una o más regiones ganglionares del mismo lado del diafragma.

Estadio III. Regiones ganglionares a ambos lados del diafragma.

Estadio III_E. Regiones ganglionares a ambos lados del diafragma acompañadas de infiltración localizada de un órgano o sitio extralinfático.

Estadio IV. Infiltración difusa o diseminada de uno o más órganos extranodales con o sin involucro de ganglios linfáticos. Infiltración localizada de un órgano o sitio extralinfático con involucro de regiones ganglionares no regionales al previo.

A. Sin síntomas sistémicos.

B. Con síntomas sistémicos (fiebre $> 38^{\circ}$, pérdida de peso $> 10\%$ en los últimos 6 meses).

X. Enfermedad voluminosa (Ganglio > 10 cm de diámetro máximo, mediastinal > 10 cm en la parte del diámetro superior del tórax en la línea medio-clavicular, medido entre T5/T6).



CUADRO CLINICO

- Ganglios linfáticos inflamados no dolorosos en el cuello, la axila o la ingle. (cervicales)

Síntomas tipo B

- Fiebre sin razón conocida (Ondulada)
- Sudores nocturnos excesivos.
- Pérdida de peso sin razón conocida durante los últimos 6 meses.
- Prurito (picazón en la piel), en particular después de bañarse o consumir bebidas alcohólicas.
- Sensación de mucho cansancio.
- Esplenomegalia
- Signo de haster

DIAGNÓSTICO

- Diagnostico definitivo de LH requiere que la célula de Reed-Sternberg este presente en biopsia de tejido de ganglio linfático.
- Múltiples estudios de imagen, incluido la linfangiografía (cambios estructurales de los ganglios linfáticos).
- Biopsia bilateral de medula ósea en personas con alta probabilidad de tener diseminada la enfermedad.

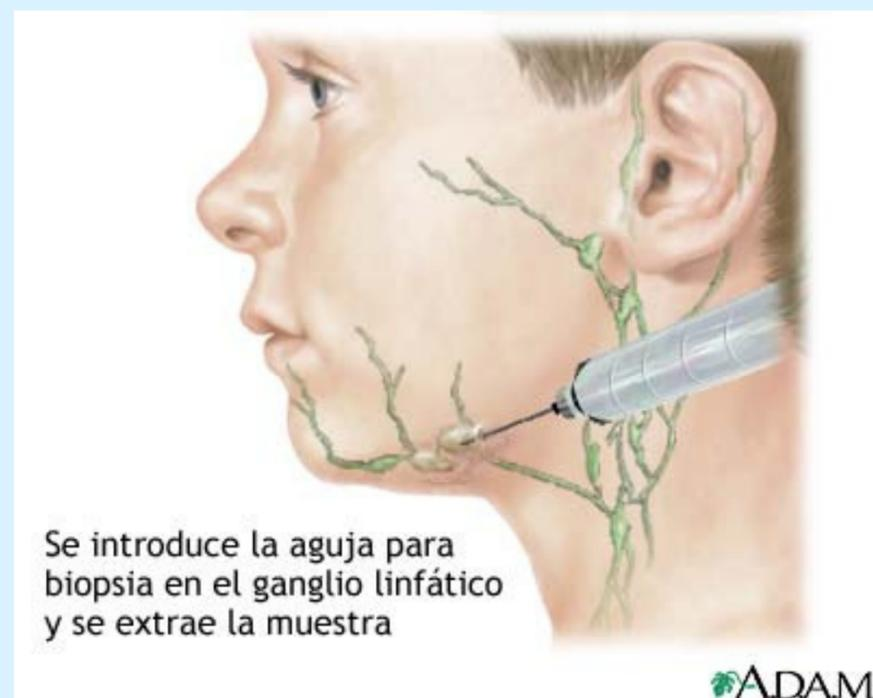

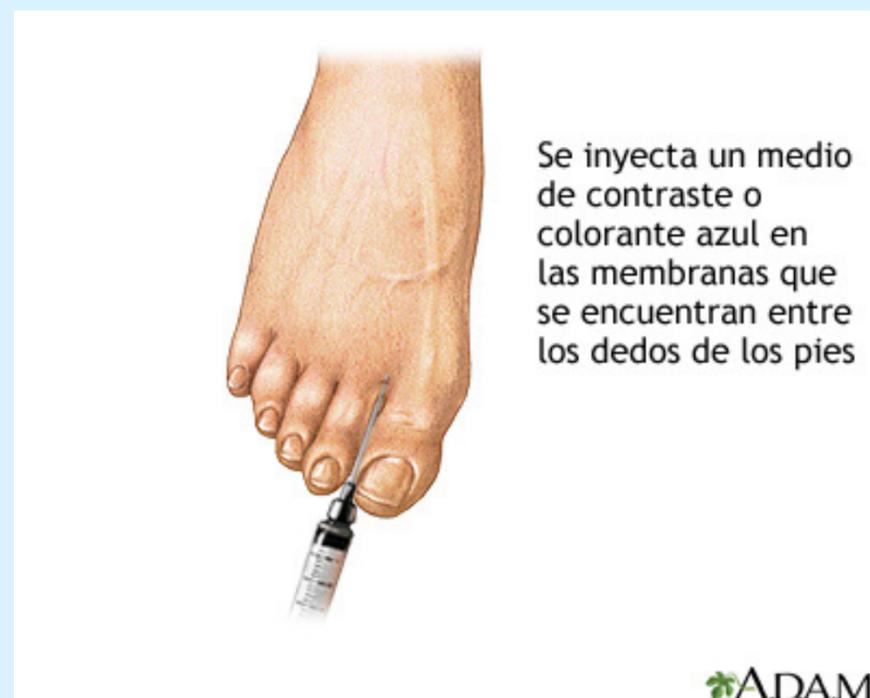

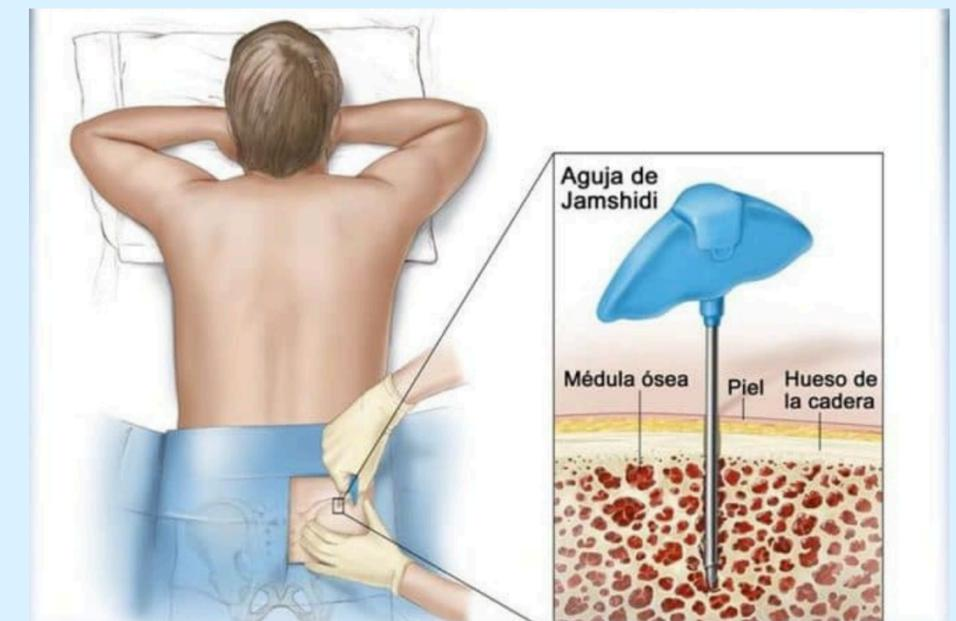

TRATAMIENTO

Paciente con LH se clasifica según:

- Cantidad de ganglios infectados.
- Los GL están en un lado o ambos del diafragma.
- Enfermedad diseminada afectando medula osea, hígado, pulmon o piel.

IMPORTANTE PARA TRATAMIENTO Y PRONOSTICO

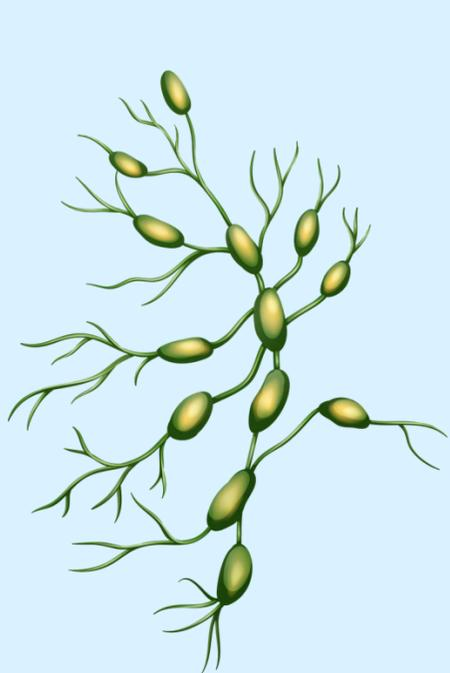

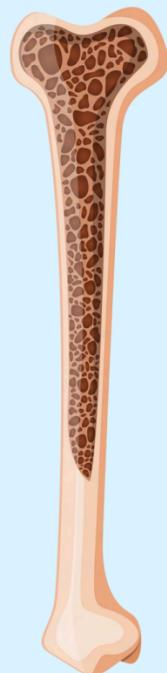

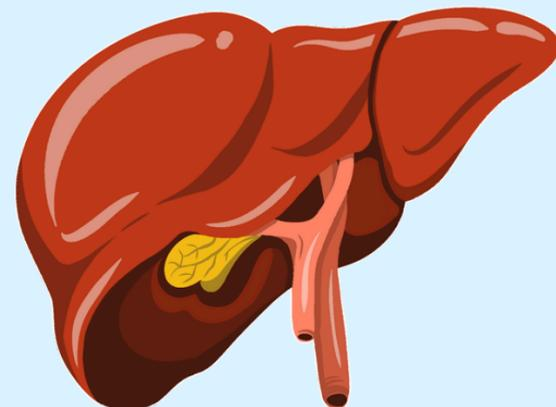

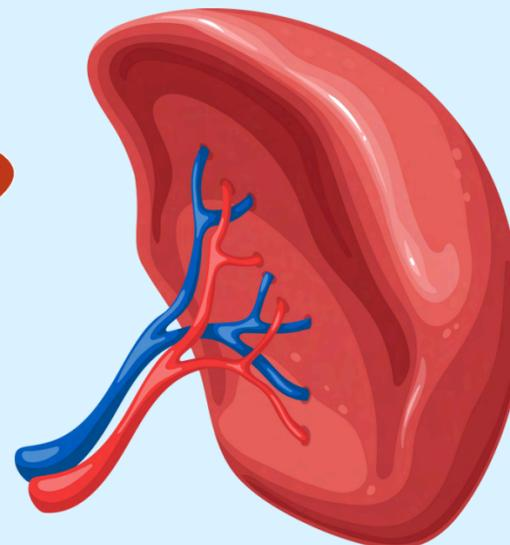

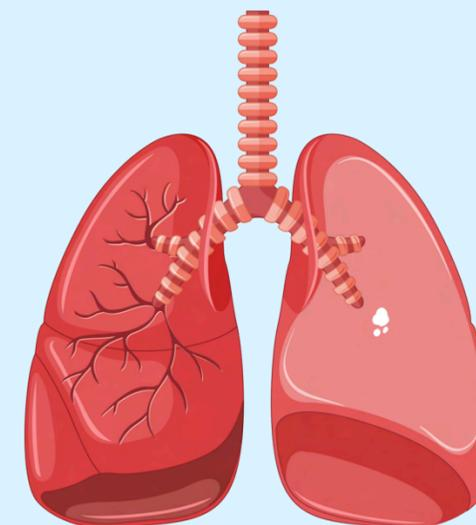

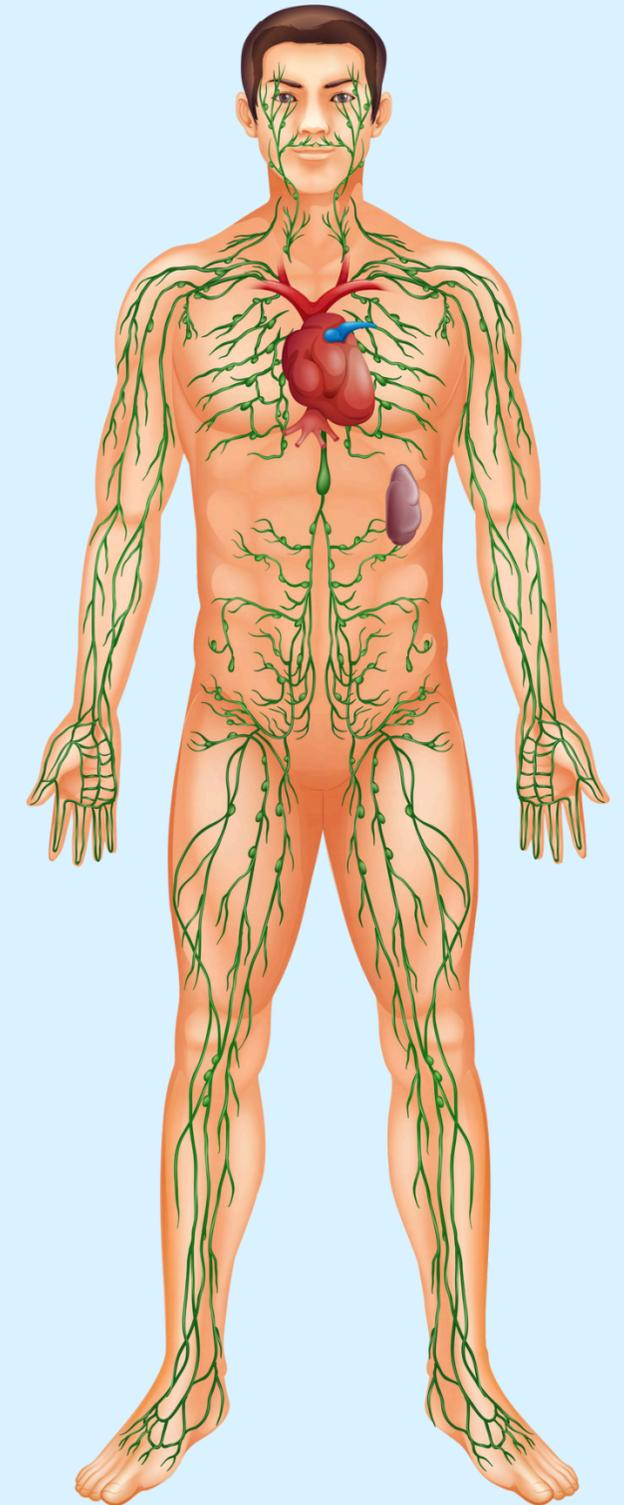

TRATAMIENTO

Quimioterapia y radiación

- Enfermedad localizada radioterapia
- Enfermedad avanzada se combina radiación, bioterapia y quimioterapia

La exactitud de la técnica de clasificación, administración de radiación y eficacia de la combinación de quimioterapia mejora la supervivencia de personas con LH.



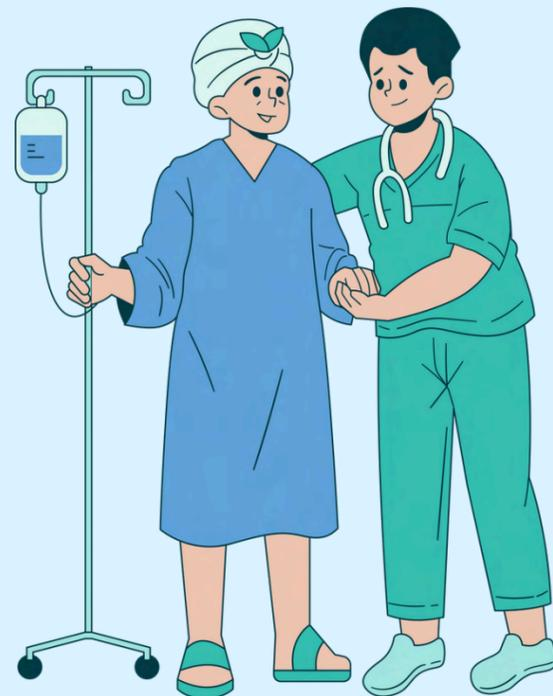

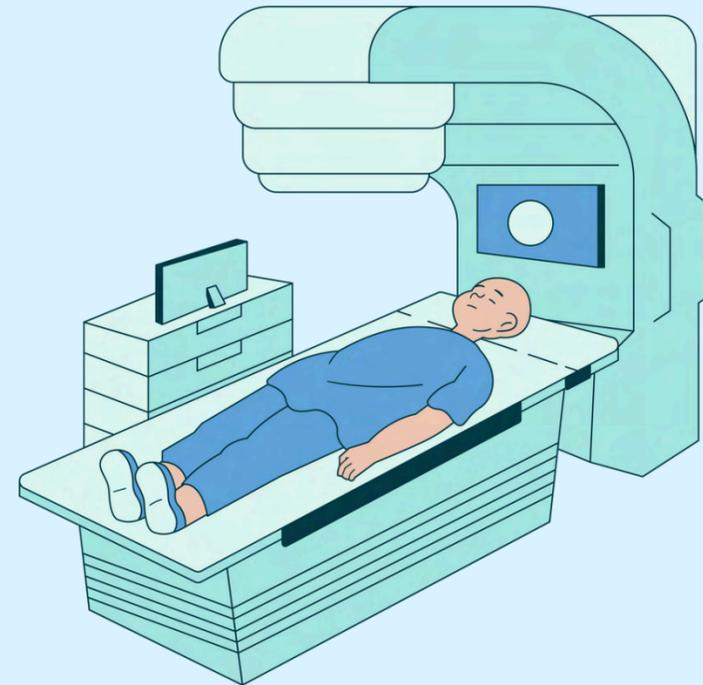

La t a s a de super viv encia par a LH en et a pa
t empr ana var ían del 94 al 96%



BIBLIOGRAFÍA GENERAL

- Tommie L. Norris y Colaboradores. (2019). Porth Fisiopatología: Alteraciones de la salud. Conceptos básicos (10a. Edición). Editorial Wolters Kluwer
- Kumar, V., Abbas, A. K., & Aster, J. C. (2018). Robbins Patología Humana (10.ª ed.). Elsevier
- Qué causa el linfoma de Hodgkin? (s/f). Cancer.org. Recuperado el 7 de octubre de 2024, de <https://www.cancer.org/es/cancer/tipos/linfoma-hodgkin/causas-riesgos-prevencion/que-lo-causa.html>
- Rivas-Vera, S., Ramírez-Ibarguen, A. F., Figueroa-Acosta, R., & Ledesma-Osorio, Y. de la C. (2019). Linfoma de Hodgkin: carga de la enfermedad en México. Construcción de una medida proxy con datos administrativos del Sistema Nacional de Salud. Gaceta Mexicana de Oncología, 18(4), 246–252. <https://doi.org/10.24875/j.gamo.19000268>





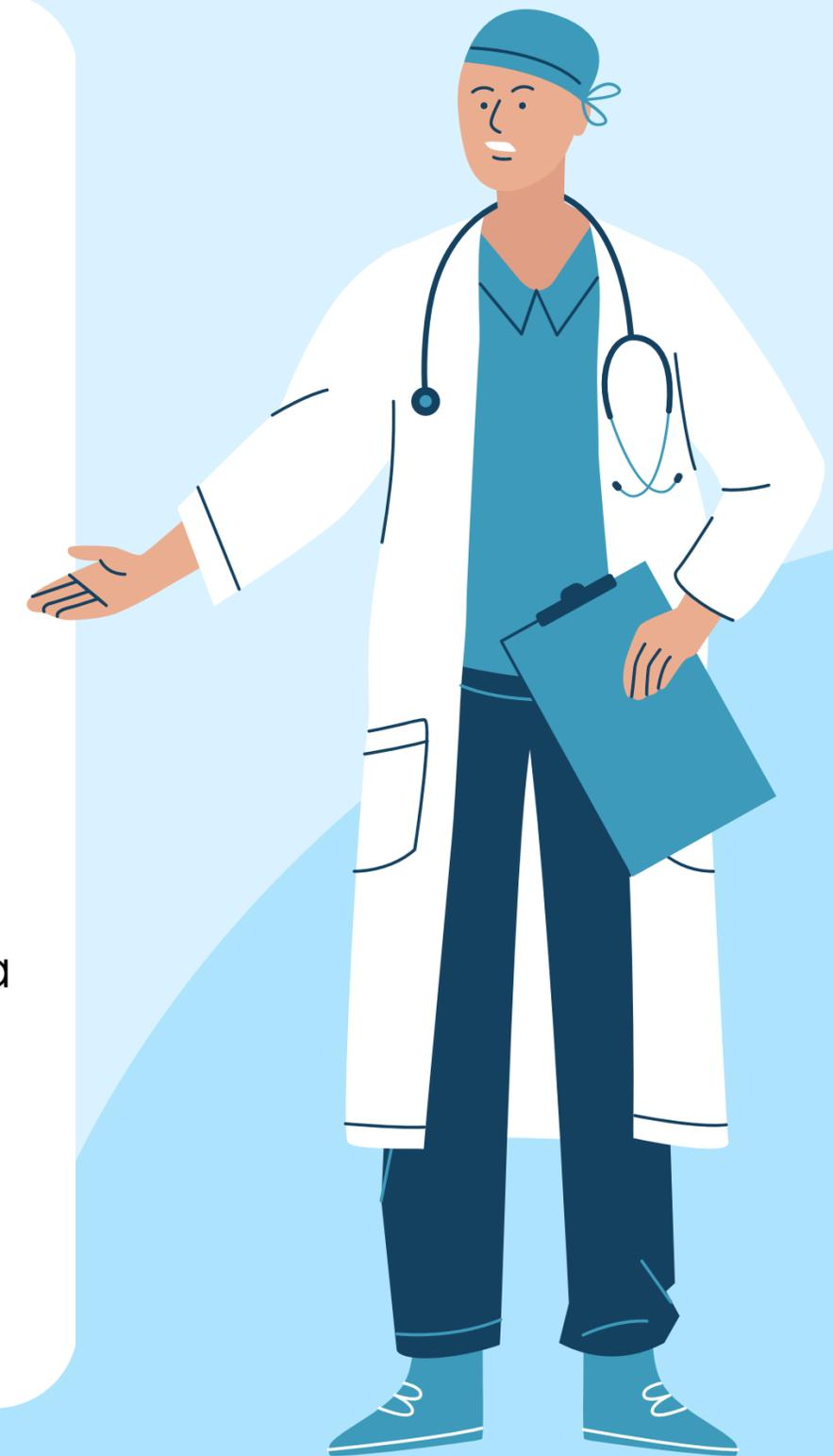

MUCHAS GRACIAS!!!