



Lesiones

Nombre del Alumno: Juan Carlos Bravo Rojas

Nombre del tema: Descripción de lesiones

Parcial: 2do

Nombre de la Materia: Medicina forense

Nombre del profesor: Dra. Hirma Sánchez Prieto

Nombre de la Licenciatura: Medicina Humana

Semestre: 5to

Descripción de lesiones

EQUIMOSIS

Por contusión:



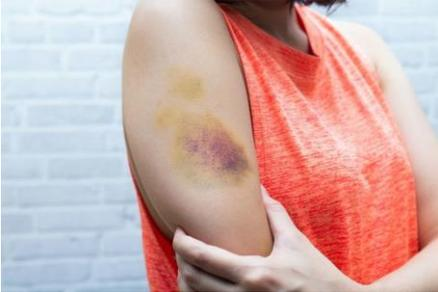

Equimosis de color amarillenta-verdosa y se observa un tono azul-violáceo, de forma irregular ubicado en el tercio proximal del miembro superior derecho en la región externa.

Por Sugilación:



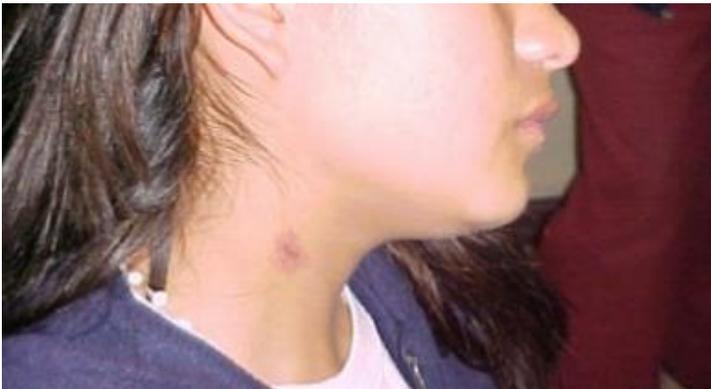

Sigilación de color púrpura-violácea, de forma circular, ubicada en la región lateral derecha del cuello

Equimosis terapéuticas:



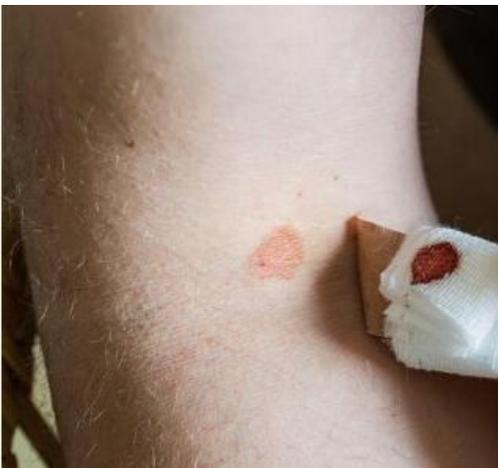

Equimosis terapéutica, de color rojo, de forma circular, ubicada en el tercio medio en miembro superior

Espontanea



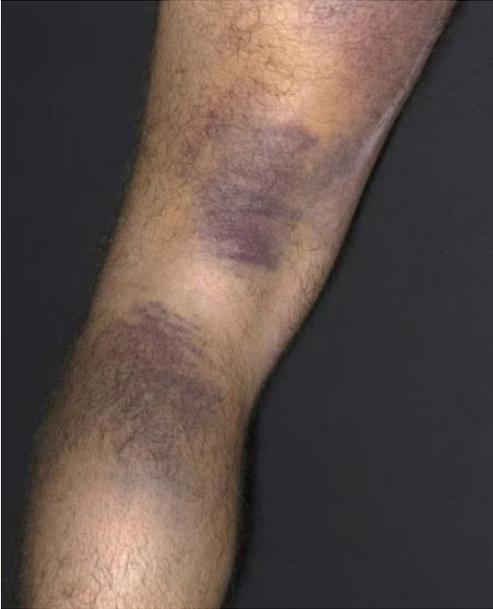

Se observan dos equimosis de color púrpura/marrón-oscuro, de forma irregulares, la primera se encuentra en el tercio distal del muslo derecho y la segunda se ubica en el tercio proximal de la pierna derecha, ambas en la región posterior del miembro inferior derecho.

Escoriación



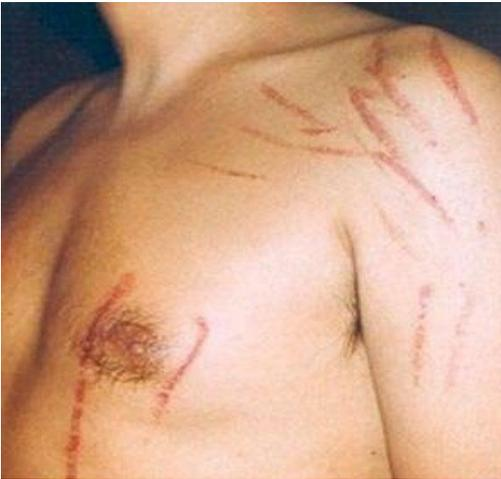

Se observan múltiples escoriaciones, de color rojas, de formas lineales, ubicados tercio proximal del miembro inferior derecho y también se observan en el tórax en la región infraclavicular y en el pectoral derecho.

Herida cortante



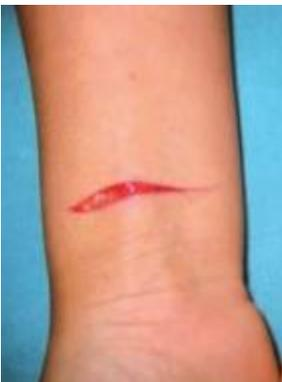

Herida lineal, con bordes regulares y bien definidos, la lesión se encuentra en el tercio distal del miembro superior derecho, hay presencia de la “cola de ratón” con dirección a la región interna del brazo, con una medida de 4cm.

Herida contuso-cortante



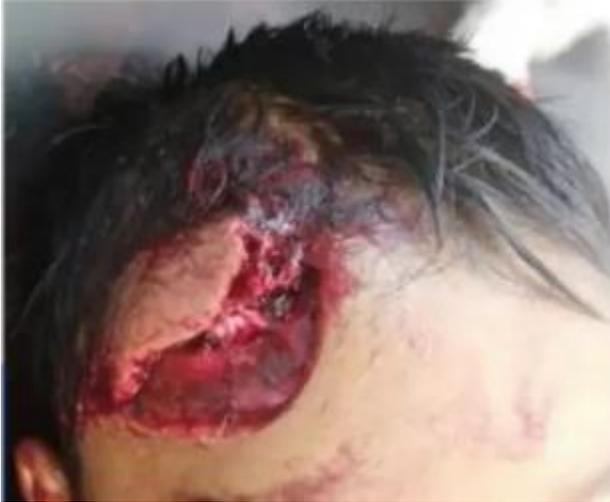

Observamos una herida, con tejido hemático de color roja, de bordes irregulares y profundidad pronunciada, esta localizada en el cuero cabelludo, en la región fronto-parietal derecha, de medida 7cm

Hematoma



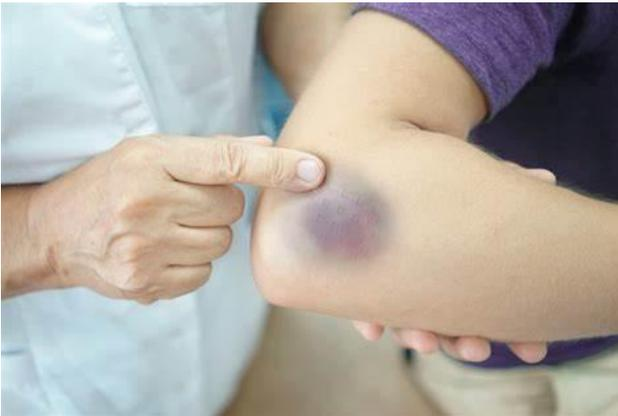

Hematoma de forma circular, de coloración azul-violácea, ubicado en el tercio medial del miembro superior derecho, en la región posterior del mismo