



*Nombre del Alumno: Leticia Desiree Morales Aguilar*

*Nombre del tema: Descripción de lesiones*

*Nombre de la Materia: Medicina Forense*

*Nombre del profesor: Irma Sanchez Prieto.*

*Nombre de la Licenciatura: Medicina Humana*

*Semestre: 5°*

# LESIONES SIMPLES



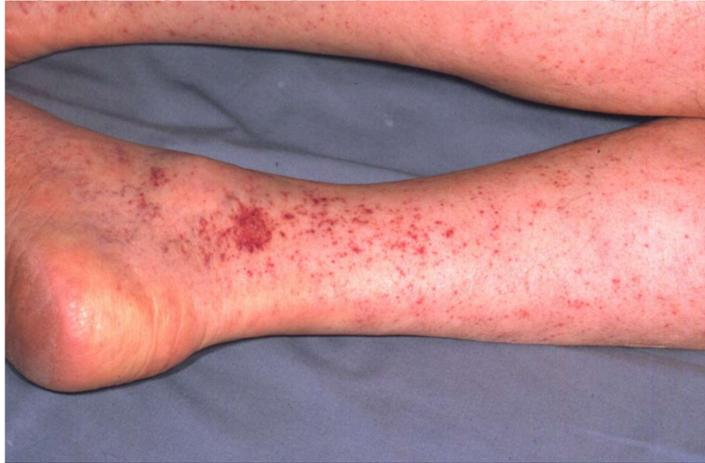

Equimosis de color **roja** diseminada localizada en tercio distal de pierna derecha



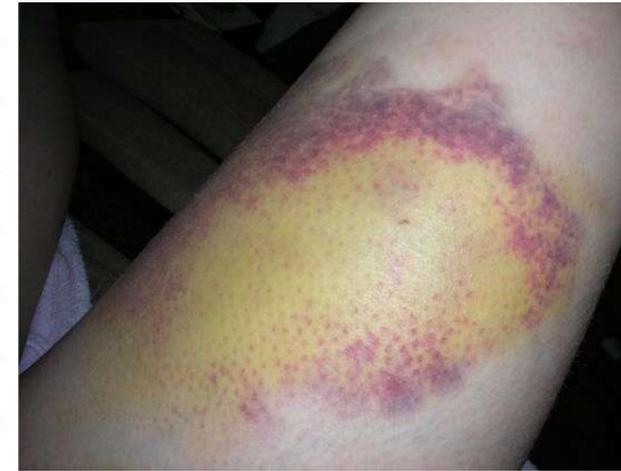

Equimosis de color violacea, roja, **amarillenta** de forma irregular en un área de 17 por 15 centímetros, localizada en región anterior de muslo derecho



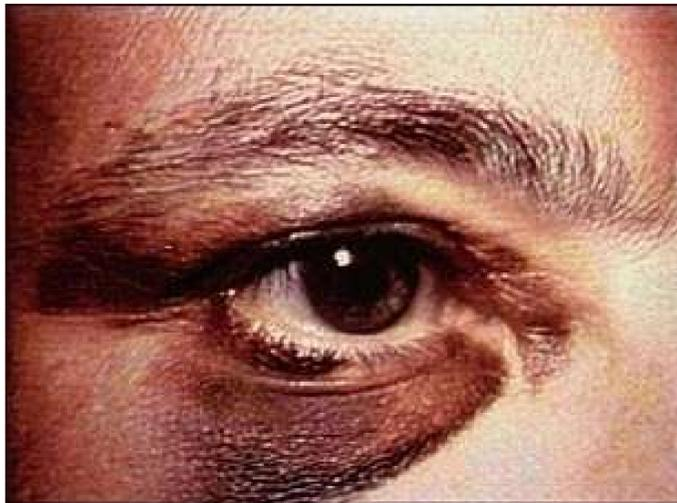

Equimosis de color **negra** de forma irregular localizada en región ocular derecha



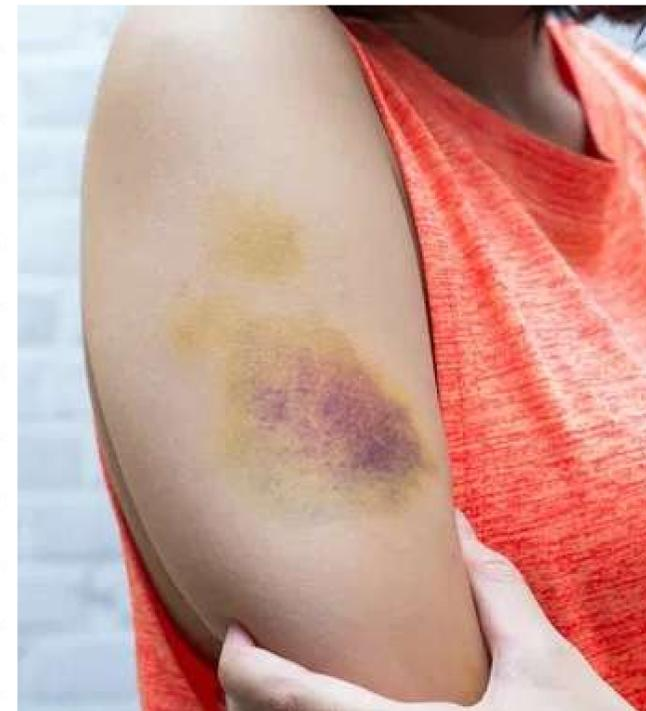

Equimosis de color violacea, amarillenta, **verdosa** de forma irregular en un área de 10 por 5 centímetros, localizada en tercio medio en región posterior de brazo derecho



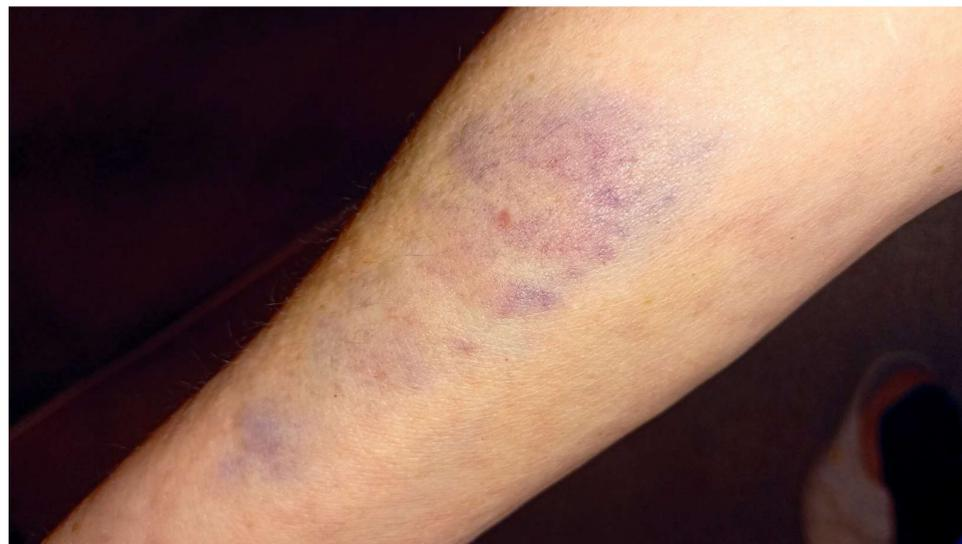

Equimosis de color **violacea**, roja, verdosa de forma irregular en un área de 18 por 6 centímetros, localizada en tercio medio en región posterior de antebrazo izquierdo

**Equimosis**  
y sus variables



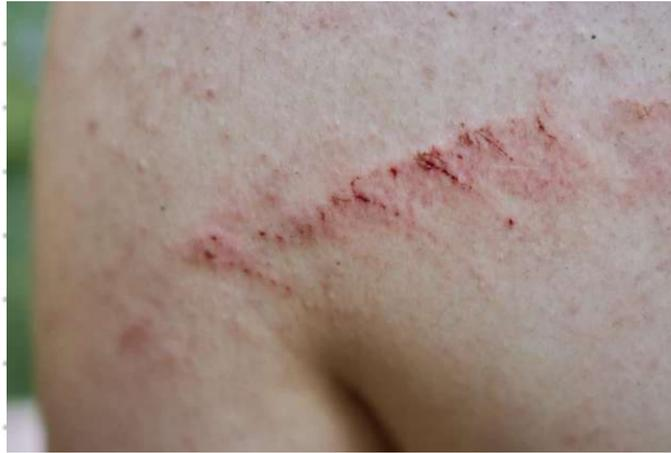

Excoriacion con costra hematica de forma lineal de color rojo ubicada en region escapular de lado izquierdo



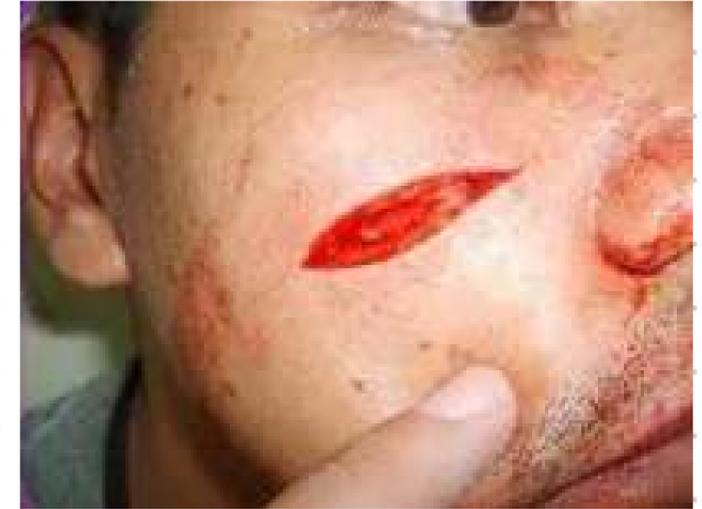

Herida cortante de bordes irregulares con presencia de tejido hematico con una longitud de 6 centímetros localizada en mejilla derecha



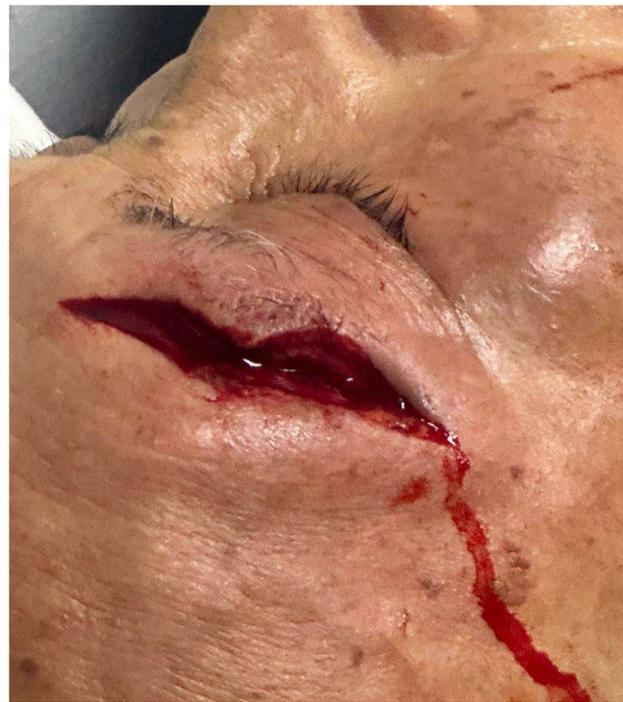

Herida contuso-cortante de bordes irregulares con presencia de tejido hematico con una longitud de 7 centímetros a la derecha de línea media sobre la región ciliar



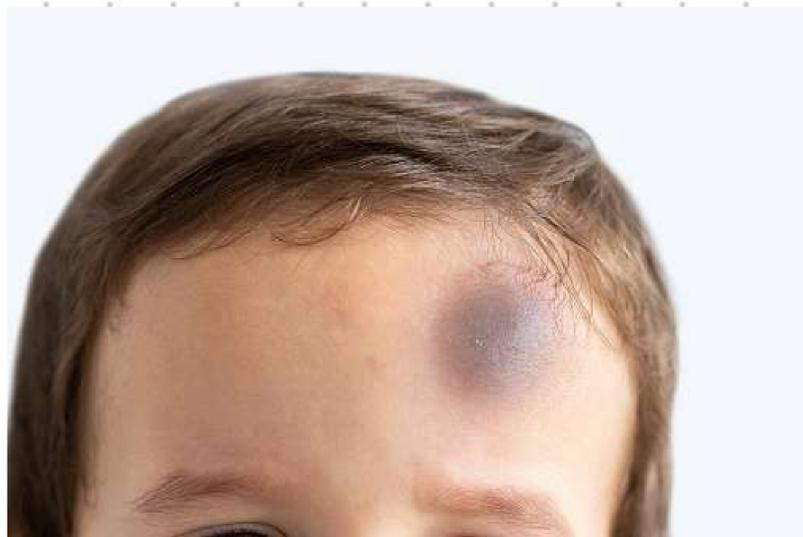

Hematoma de color morado con bulto visible y palpable de forma redonda localizada en área frontal izquierda