



**Mi Universidad**

**ALUMNO:**

**UZIEL DOMINGUEZ ALVAREZ**

**DOCENTE:**

**DRA. IRMA SANCHEZ PRIETO**

**ACTIVIDAD:**

**DESCRIPCIÓN DE LESIONES**

**ASIGNATURA:**

**MEDICINA FORENSE**

**CARRERA:**

**MEDICINA HUMANA**

**UNIVERSIDAD:**

**UNIVERSIDAD DEL SURESTE**

**LUGAR Y FECHA:**

**TAPACHULA CHIAPAS A 05/10/2024**



Lesión de aspecto cortante en región distal parte anterior del antebrazo izquierdo.



Lesión de aspecto cortante en la región falángica proximal del dedo pulgar de mano derecha.



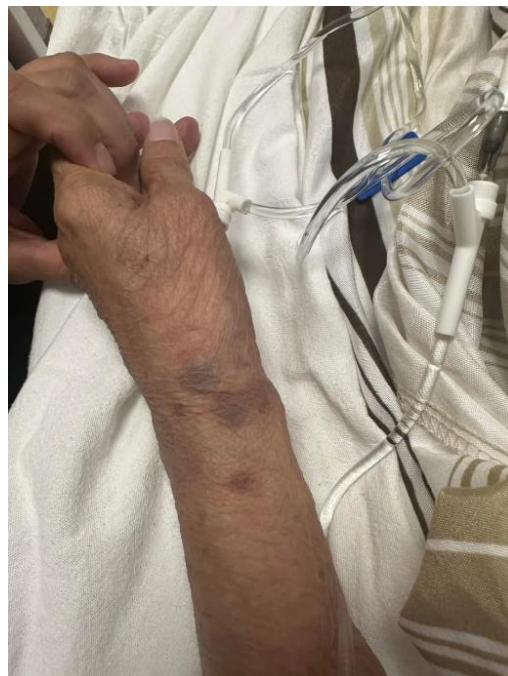

Equimosis ubicada en el dorso de la mano derecha en zona del carpo, parte distal del antebrazo (región de la muñeca)



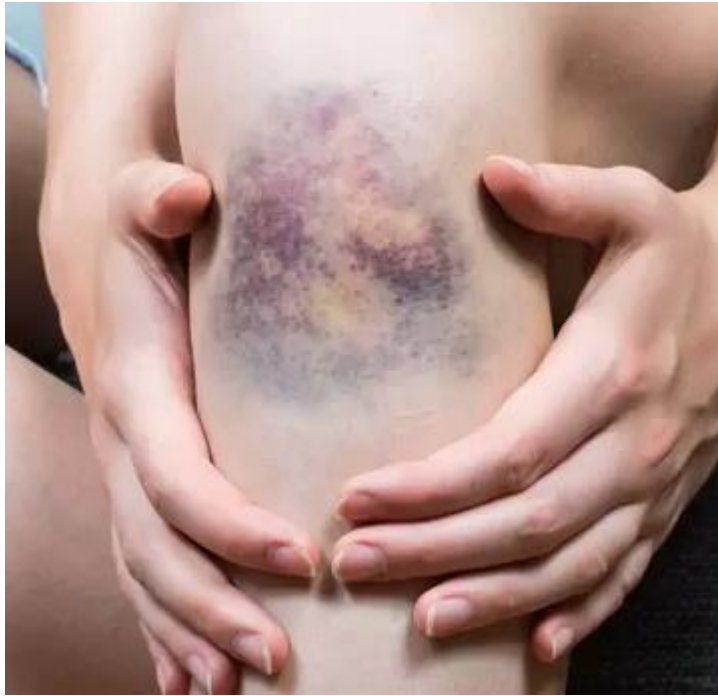

Hematoma localizado en la región anterior y media de la rodilla derecha, a nivel de la rótula.



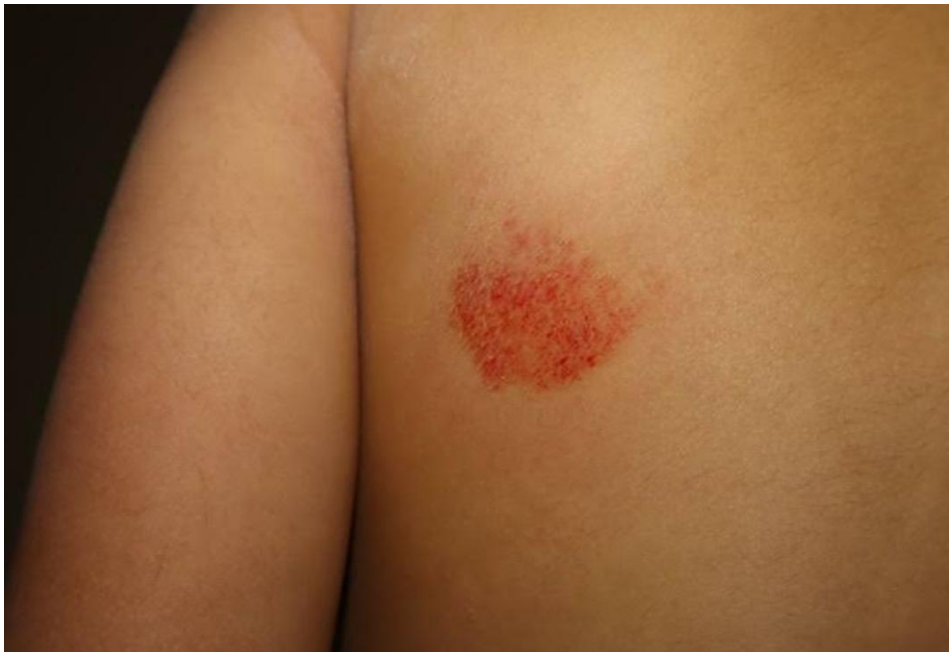

Excoriación de aspecto rojizo en región escapular izquierda