



*Nombre de alumno:*

*Ángel Ernesto Muñoz Roblero*

*Nombre del profesor:*

*Hugo Alexander Pérez López*

*Nombre del trabajo:*

*anatomía de los aparatos reproductores*

*Materia:*

*fisiología de la reproducción animal*

*Grado:*

*3er*

*Grupo:*

*A*

*Comitán de Domínguez Chiapas a 20 de mayo de 2024.*

# ANATOMÍA DEL APARATO REPRODUCTOR

## HEMбра BOVINA

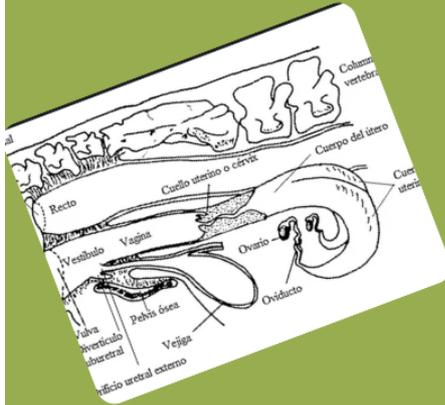

- VULVA
- CERVIX
- UTERO
- CUERNOS UTERINOS
- OVIDUCTOS
- OVARIOS

La vulva desde el punto de vista reproductivo es importante porque es donde externamente se manifiestan los signos del estro (celo o alboroto).

## CANINO (HEMбра)

LOS ÓRGANOS DEL APARATO REPRODUCTOR. DENTRO DE LOS ÓRGANOS INTERNOS SE INCLUYE A LOS OVARIOS, TROMPAS UTERINAS, ÚTERO, VAGINA Y VESTÍBULO; Y COMO GENITALES EXTERNOS PODEMOS NOMBRAR A LA VULVA, CLÍTORIS Y GLÁNDULAS MAMARIAS.



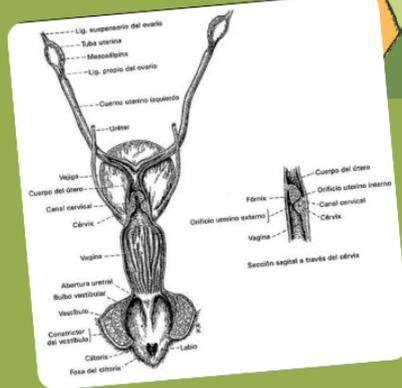

## MACHO BOVINO



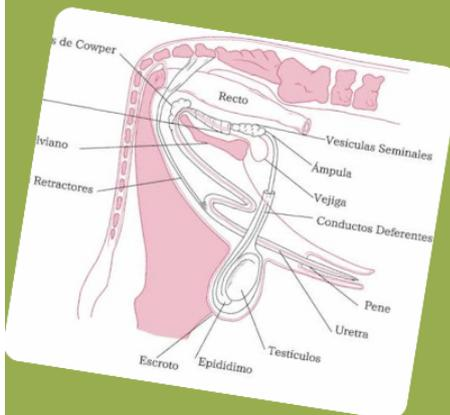

- ESTA COMPUESTO
- EPIDIDIMO
  - ESCROTO
  - TESTÍCULOS
  - CONDUCTOS DEFERENTES
  - VESÍCULA SEMINAL
  - PRÓSTATA
  - URETRA
  - PENE