



Reyna González David Antonio

Métodos, Instrumentos y Técnicas de diagnóstico veterinario

Cuadro Sinóptico “Lesiones en la Piel”

M.V.Z. García Sedano Barrera Roberto

“3º. B”

Viernes 14 de junio del 2024

LESIONES EN PIEL



LESIONES PRIMARIAS

PETEQUIAS

Son Puntos Rojos Pequeños (Ruptura de Vasos Sanguíneos)



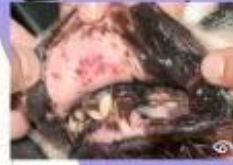

PAPULAS

Elevación Solida Circunscrita de la piel que tiene como diámetro menos de 0.1cm a 1cm.



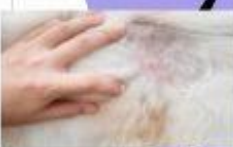

PLACA

Lesión macular de mas de 1cm de diámetro



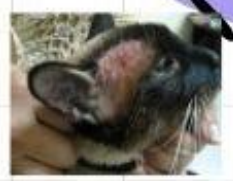

PUSTULAS

Vesícula llena de un Exudado.



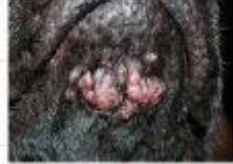

LESIONES SECUNDARIAS

ALOPECIA

Desaparición mas o menos acentuada del pelo.



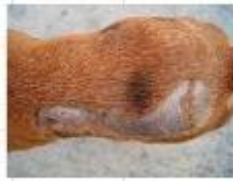

ESCAMA

Hojuela, como salvado de la capa superficial de la Epidermis.



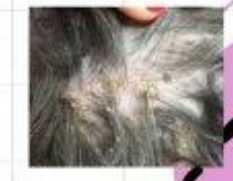

COSTRA

Masa firme, compuesta por exudado inflamatorio seco y restos epiteliales o de sangre.



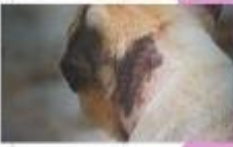

ULCERA

Falta de tejido que se extiende con mas profundidad que las erosiones y alcanza la dermis.



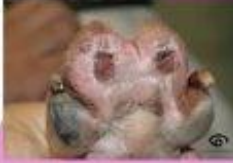

BIBLIOGRAFÍAS:

https://www.google.com/search?sca_esv=9209e9bec81e467c&sxsrf=ADLYWILswJzsoQ837TQCskEku58L4gZtwg:1718413579129&q=petequias+en+veterinarias&udm=2&fbs=AEQNm0CbCVgAZ5mWEJDg6aoPVcBgWizR0-0aFOH11Sb5tINhd3zC4y7ZXTSrvvSBSNiw8fViXBe1-ue1pgc4W77YHGSoqWKHCzrRhE8upog6dTiw8GJxFIDJCr9JgHvhahigf0AWLw7-5LvewtJfHGC2ahN6Uwggw-_iKkMhB2OV_AtRLa9_pfEz2ffGDWGLSQ6A4XRVIxCUK&sa=X&ved=2ahUKewirg9i3tdyGAxULEkQIHZdwDTkQtKgLegQIChAB&biw=1920&bih=919&dpr=1#vhid=dy-A5CHeZRqyDM&vssid=mosaic

https://www.google.com/search?q=pupulas+en+veterinarias&sca_esv=9209e9bec81e467c&udm=2&biw=1920&bih=919&sxsrf=ADLYWIKvtEYcGVohNrxgr8ECWShUfW-yvQ%3A1718413581622&ei=DelsZpvWJeOqur8P77CeQA&ved=0ahUKewjkbPC4tdyGAxVjle4BHW-YBwgQ4dUDCBA&uact=5&oq=pupulas+en+veterinarias&gs_l=EGxnd3Mtd2l6LXNlcnAiF3B1cHVvYXMgZW4gdMv0ZXJpbmFyaWFzSKCDAVCOBljWgQFwA3gAkAEAmAHVAqAB7hCqAQcwLjguMi4xuAEDyAEA-AEBmAlFoAL0AsICBBajGcFCagYQABgHGB7CAgYQABgIGB7CAggQABgFGAcYHsICCBAAGAcYCBgemAMAIAYBkgcDMY4yoAeWfW&sclient=gws-wiz-serp#vhid=SMRAIAc63E3SJM&vssid=mosaic

https://www.google.com/search?q=Ulceras+en+veterinarias&sca_esv=9209e9bec81e467c&udm=2&biw=1920&bih=919&sxsrf=ADLYWIL9JNM91GwosrlzIG0BafWmy95v8Q%3A1718413669447&ei=ZelsZsX7Gq7NkPIP8by1yAk&ved=0ahUKewiFwuDitdyGAxWuJkQIHxFeDZkQ4dUDCBA&uact=5&oq=Ulceras+en+veterinarias&gs_l=EGxnd3Mtd2l6LXNlcnAiF1VsY2VyYXMgZW4gdMv0ZXJpbmFyaWFzSMowUPojWMwucAB4AJABAjgBggKgAbwLqgEFMC43LjG4AQPIAQD4AQGYAgGgArgBwgIIEAAYBxglGB6YAwDiAwUSATEgQlgGAZIHazAuMaAHkQc&sclient=gws-wiz-serp#vhid=vaoAHgITODhl3M&vssid=mosaic