



CUADRO SINÓPTICO

ARÉVALO CRUZ LUISANA

Médico. BARREDA ROBERTO GARCIA SEDANO

UNIVERSIDAD DEL SURESTE

Licenciatura. Medicina Veterinaria y Zootecnia

MÉTODOS, INSTRUMENTOS Y TÉCNICAS DE
DIAGNÓSTICO VETERINARIO

Tapachula, Chiapas

Sábado 15 de junio 2024

LESIONES EN LA PIEL

LESIONES PRIMARIAS

PUSTULAS

Vesícula llena de un Exudado.



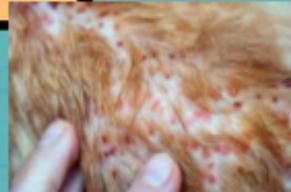

PLACA

Lesión macular de mas de 1cm de diámetro



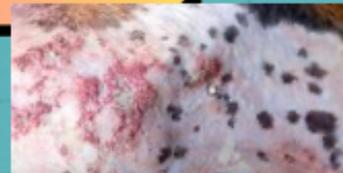

PAPULAS

Elevación Solida Circunscrita de la piel que tiene como diámetro menos de 0.1 cm a 1cm



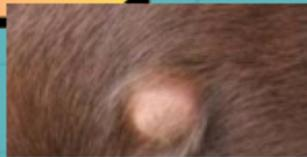

LESIONES SECUNDARIAS

COSTRA

Masa firme, compuesta por exudado Inflamatorio seco y restos epiteliales o de sangre.



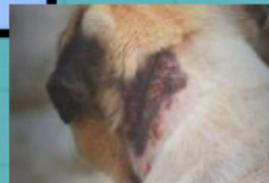

ALOPECIA

Desaparición mas a menos acentuada del pelo.



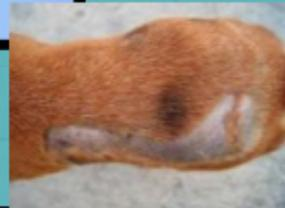

ULCERA

Falta de tejido que se extiende con mas profundidad que las erosiones y alcanza la dermis



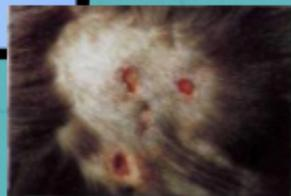

https://antoniogoliveira.com/site/assets/files/2384/atlas_de_dermatologia_canina_y_felina_2_edicion_-_1_capitulo.pdf