



Cuadro sinóptico
"Lesiones que se presentan en la piel"

Tamayo Santos Iranis

Méd. García Sedano Barreda Roberto

Universidad del sureste
Medicina veterinaria y zootecnia

Métodos, instrumentos y técnicas de
diagnóstico veterinario

Tapachula, chis. 15,Jun. 2024

Lesiones en la piel

Lesiones primarias

PETEQUIAS

Son Puntos Rojos Pequeños (Ruptura de Vasos Sanguíneos)



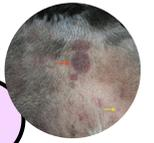

PAPULA

Elevación sólida circunscrita la piel que varía de menos de 0.1 CM a 1 CM de diámetro



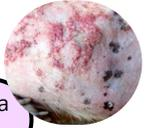

PLACA

Lesión muscular de más de 1 cm de diámetro



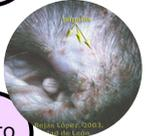

VESICULA

Es una elevación del epitelio superficial de la piel, cuyo interior está ocupado por trasudado o linfa.



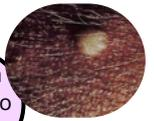

Lesiones Secundarias

ALOPECIA

Desaparición más o menos acentuada del pelo



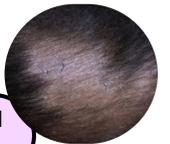

ESCAMA

Hojuela, como salvado de la capa superficial de la Epidermis



COSTRA

Masa firme, compuesta por sudado inflamatorio seco y restos epiteliales a de sangre



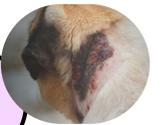

ÚLCERA

Falta de tejido que se extiende con mas profundidad que las erosiones y alcanza la dermis



Bibliografía

<https://www.kivet.com/blog/descubre-cuales-son-las-enfermedades-que-provocan-la-caida-del-pelo-en-perros/>

https://www.rednacionaldeveterinarias.com.uy/articulos/dermatologia/Veterinaria_Enfermedades_De_La_Piel_En_Perro_Y_Gato.pdf

[https://www.thebrooke.org/sites/default/files/Chapter%203_BodyLesions%20\(Spanish\)%20Final%20\(1\).pdf](https://www.thebrooke.org/sites/default/files/Chapter%203_BodyLesions%20(Spanish)%20Final%20(1).pdf)