



Licenciatura en Medicina Veterinaria Y Zootecnia

Reyna González David Antonio

Métodos, Instrumentos y Técnicas de diagnóstico veterinario

Super nota “Métodos de la inspección en el aparato reproductor masculino”

MVZ. García Sedano Barreda Roberto

“3°. B”

Viernes 02 de agosto del 2024

# MÉTODOS DE INSPECCION EN EL APARATO REPRODUCTOR MASCULINO

## INSPECCION

- Inspección visual:
  - Observar el tamaño, forma y simetría de los testículos.



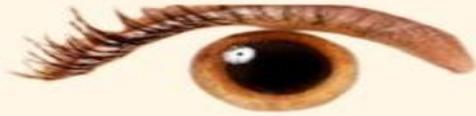

- Examinar el escroto en busca de hinchazón, lesiones, o signos de inflamación.
- Inspección del pene y el prepucio para detectar heridas, infecciones o masas.



### Torsión testicular:

- Rotación de los testículos que corta el suministro de sangre.
- Síntomas: Dolor agudo, hinchazón y posible necrosis del testículo afectado.



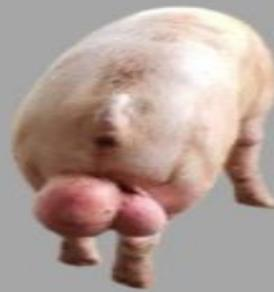

### Orquitis:

- Inflamación de los testículos, generalmente causada por infecciones bacterianas o virales.
- Síntomas: Dolor, hinchazón, enrojecimiento y fiebre.

### Epididimitis:

- Inflamación del epidídimo, frecuentemente debido a infecciones.
- Síntomas: Dolor y sensibilidad en el área afectada, a veces acompañado de fiebre.



## **BIBLIOGRAFÍAS:**

<http://www.iaf.umich.mx/files/manuales/ganado3.pdf>