



Aparato reproductor del macho

GARCÍA GONZÁLEZ VALERIA ANGÉLICA

MVZ Roberto García Sedano

UNIVERSIDAD DEL SURESTE

Licenciatura Veterinaria y Zootecnia

Métodos, instrumentos y técnicas de diagnóstico
veterinario.

Tapachula, Chiapas a 03 de Agosto del 2024.

APARATO REPRODUCTOR DEL MACHO

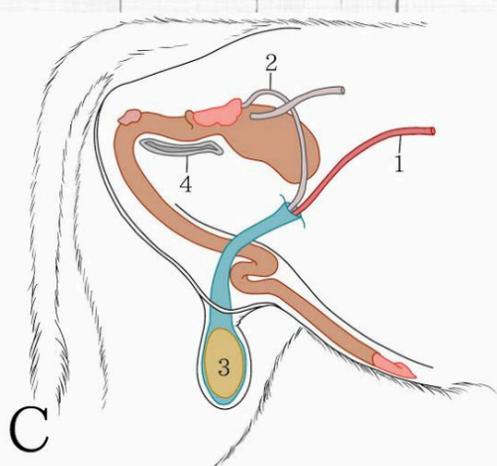

¿De qué se conforma?

El aparato reproductor del macho está conformado por un par de testículos y un sistema tubular de almacenamiento y conducción: vías espermáticas (epidídimo, conductos deferentes, eyaculadores, uretra y el pene).

¿Qué se inspecciona?

Podemos inspeccionar el área del prepucio, el pene, el escroto, el tamaño, posición y firmeza de los testículos, el escroto y las glándulas accesorias.



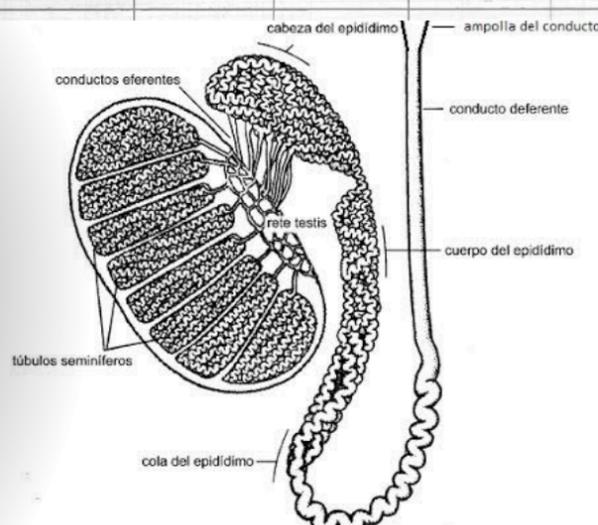

¿Cómo se inspecciona?

Podemos realizar técnicas como la palpación para algún diagnóstico más práctico y rápido, aunque también se puede realizar un ultrasonográfico para observar a mayor precisión.

Importante

Debemos inspeccionar el aparato reproductor del macho para detectar alteraciones o infecciones que estos pueden llegar a tener.



Fuentes

https://www.researchgate.net/figure/Figura-6-Esquema-del-testiculo-y-cordon-espermatico-del-toro-Autora-SEP-ver-ref_fig3_371006448

<https://www.gob.mx/inifap/articulos/evaluacion-de-la-capacidad-reproductiva-de-los-toros#:~:text=Examen%20del%20aparato%20reproductor%3A%20aqu%C3%AD,para%20detectar%20alteraciones%20o%20infecciones.>

https://www.ugrj.org.mx/index2.php?option=com_content&do_pdf=1&id=474